

01057135

U230L

DR. ANĐELINović

01057136

DZ PROZOR

080 P01



OPĆINA RAMA

Broj: 01-523/93

Datum, 08. 10. 1993. god.

proslijediti faxom na broj
058/365 - 738 ili
058/365 - 619

KLINIČKI BOLNIČKI CENTAR
FIRULE

za ravnatelja dr. Dodig i
dr. Anđelinović

Na Vaše traženje šaljem izvješće koje se odnosi na
masakr koje je počinila Muslimanska vojska - Armija BiH
u Uzdolu.

Izvješće smo dobili od Evropskih promatrača stacioni-
ranih u Gornjem Vakufu.

Izvješće je u stvari kopija njihovog izvješća, nji-
hovom stožeru.

Također nam je uručen prijevod na Hrvatski.
Sve prosljeđujemo Vama.

Pozdravljamo Vas uz izraze iskrenog štovanja.



GRADONAČELNIK OPĆINE RAMA
(PROZOR)

Mijo Jozić, prof.

REPUBLIKA BOSNA I HERCEGOVINA



HRVATSKA ZAJEDNICA HERCEG-BOSNA

HRVATSKO VIJEĆE OBRANE

OPĆINA RAMA

01057137

Broj: 01-556/93

Prozor u Rami, 25. 10. 1993. god.

KBC S P L I T

n/r Marija Županović

ODJEL PATOLOGIJA

Na temelju tel. razgovora sestre Marije i gosp. Jožića, predsjednika HVO Rama, dostavljamo Vam 27 (dvadesetsedam) izvoda iz knjige umrlih, civilnih žrtava na Uzdolu, koji su bili na ODJELU PATOLOGIJE KBC SPLIT na obradi.



PODPREDsjedNIK HVO RAMA

Nikola Ivić, dipl.ing.

3. SITE VISIT AND INVESTIGATION

- Prior to departing PROZOR we were taken to a public building where we were shown 22 bodies from UZDOL, these bodies were later taken to SPLIT. The dead bodies appeared to have expired about 24 hours before and were mostly elderly people. The body of one child, between the ages of 10 and 13 years was among the group. The wounds on the dead bodies were from bullet and knife wounds, as well, a number of the bodies were charred.

- From the Mayor's office we were escorted by the HVO to UZDOL. Upon arrival we (V2, UNPROFOR, BBC News and REUTERS) conduct a thorough investigation of the three villages. Observations as follows:

01057138

- a. there were a fair number of buildings (homes and barns) that had been refreshingly destroyed by fire,
- b. we observed one dead soldier in one of the fields (possibly BiH),
- c. we found 13 additional bodies in and around a number of the houses. Most of the victims had been shot in their beds, or shot while fleeing, one of the victims was killed by either an axe or sledge hammer, and a number of the homes had been torched after the fact,
- d. there was enough evidence on the site to indicate that the BiH had found a withdrawal through UZDOL and intended to torch the town, i.e. spent casings and unused petrol bombs,
- e. there was no evidence that the withdrawing forces used Croats as human shields, and
- f. in total 35 civilians, 11 HVO and 11 BiH were killed in the action.

4. ASSESSMENT OF PERSONNEL ON SITE

- Most of the people we met at the site appeared to still be in a state of shock, and not willing to except the level of mayhem caused by the withdrawing BiH troops. I expect that this massacre will have a very negative effect on the Muslim Community of PROZOR.
- No one mentioned or muttered the words 'MUJHADEEN', therefore it is safe to assume that they did not part take in this action.

5. ASSESSMENT OF THE SITUATION

This was clearly a massacre after an action gone wrong. After not achieving their initial objective it appears that they were intent upon causing as much damage to persons and property as they could. They went about this in a very ruthless manner, showing no mercy to all in their path, as most of their victims were elderly and unarmed. This massacre was both horrifying and disgusting, and the perpetrator should be dealt with in the severish manner.

MACIVER SENT

OUT.570

01057139

1. POZADINA

- V2 pri RC ZENICA je dobio zadatak da sudjeluje zajedno sa UNPROFOR-om u istrazi navedenog masakra na Uzdolu.
- Zajednica Uzdol što se nadnosi (dominira) na BiH položaju, sastoji se od 3 manja sektora, Krstista, Križ i Želenike, to je u stvari Uzdol.
- U jutro 14.09.1997.god. otprilike u 06,00 sati u seoskom kraju Uzdolu, muslimanske snage su masakrirale 20 civila (pretežno žene i starije ljude), 8 HVO vojnika ubijeno je u borbama, a preko 30 kuća je zapaljeno. Nakon što su iskoristili Hrvatske civile kao živi štit BiH snage su se povukle iz sela.
- U 08,00 sati V2 i UNPROFOR sastali su se sa bojnikom iz Prozora kako bi započeli istragu.

2. OSVRT NA VOJNU SITUACIJU

- Tijekom jutra 14.09.1997.god. BiH snage pokrenule su napad na crte bojišta HVO-a, sjeveroistočno od Uzdola sa namjerom da fiksiraju HVO snage na mjestu i izvuku grupu iz već opkoljenog sela. BiH snage koje su napale na HVO snage na Uzdolu, ubile su 11 HVO vojnika (8 ubijenih za vrijeme borbe, 3 poslije). Poslije napada i borbi povlače se uvalom u selu, krećući se prema sjeveru i ubijajući sve. HVO snage ubile su 11 BiH vojnika za vrijeme borbe. Približno 70 - 100 BiH vojnika sudjelovalo je u napadu.

3. ISTRAGA

- Otišli smo u prozor gdje smo vidjeli 22 tijela sa Uzdola, kasnije su odvezeni u Split. Tijelo jednog djeteta otprilike godina 10-13 nalazilo se u toj grupi. Ozljeđe na tijelima su bile od metaka, noževa, također je jedan dio tijela bio ugljenisan.
 - Od ureda bojnika imali smo pratnju HVO-a do Uzdola. Malo poslije dolaska (V2, UNPROFOR, BBC, News i REUTERS) sproveli smo potpunu istragu u žaseok
- Opažanje:
- a) Zapaljene mnoge građevine (kuće i štale) i skoro potpuno uništene.
 - b) Brimjetili smo jednog mrtvog vojnika na polju (moguće da je BiH).
 - c) Našli smo 13 tijela, naknadno po kućama. Mnoge žrtve ubijene su u krevetu, u bještvu jedna žrtva ubijena je sjekirom ili čekićem, a mnogi su zapaljeni poslije ubojstva.
 - d) To je bio dovoljan dokaz koji ukazuje na to da je BiH vojska u povla-

01057140

- e) Nije evidentirano jesu li u povlačenju koristili Hrvate kao živi zid.
- f) Sveukupno 35 civila, 11 HVO, 11 BiH vojnika ubijeno je u akciji.

4. OSOBNA PROCJENA

- Svi ljudi koje smo mi upoznali još uvijek su bili u šoku. Ocjenjujem da bi taj masakar trebao imati negativan efekat kod muslimanske zajednice Prozor.
- Nijedno pominjanje ili negodovanje mudžahedine, stoga jer su već znali da nije oduzet taj dio u toj akciji.

5. PROCJENA SITUACIJE

Jasno je da je masakar u ovoj akciji velika greška. Poslije neuspjeha započetog zadatka pokazalo se da je prouzrokovano puno više štete osobama i imovini nego što se predpostavljalo. Sve to su uradili nemilosrdno, nepoznajući ni malo milosti ni prema kome iako većina žrtava su stari i nemoćni. Masakar je izvršen gnusno.

MRTVA TIJELA DOVEŽENA IZ UZDOLA -

Redni broj Br.sekcije	PREZIME I IME, ime oca	Godina rođenja	Uzrok smrti
(1) 267/93	Zelić Stjepan, sin Joze	2. I 1983.	
(2) 268/93.	Zelić Ruža, kći Mije	25. XII 1943.	
(3) 269/93.	Perković Kate, kći Ilije	29. IX 1922.	
(4) 270/93.	Raić Ivka, kći Martina	16. IV 1934.	
(5) 271/93.	Raić Ivka, žena Mije	29. IV 1921.	
(6) 272/93.	Zelenika Ruža, kći Kazimira	14. IV 1931.	
(7) 273/93.	Ljubić Kata, kći Franje	10. IX 1948.	
(8) 274/93.	Raić Miho, sin Marka	12.IX 1924.	
(9) 275/93.	Zelenika Janja kći Križana	28.VIII 1931.	
(10) 276/93.	Raić Šima, žena Jakova	6. VII 1914.	
(11) 277/93.	Zelenika Dragica, kći Ante	25. IV 1934.	
(12) 278/93.	Zelenika Jadranka, kći Kazimira	8. I 1981.	
(13) 279/93.	Zelenika Luca, žena Joze	25. IV 1906.	
(14) 280/93.	Rajić Stanko, sin Nike	20. V 1927.	
(15) 281/93.	Rajić Lucija , žena Stanka	26. IX 1933.	
(16) 282/93.	Glibo Zorka, kći Mate	10. X 1938.	

01057141

(17) 283/93.	Rajić Domin, sin Ive	21. IX 1936.	
(18) 284/93.	Ljubić Mato, sin Joze	6. X 1923.	
(19) 285/93.	Zelić Marija, kći Jure	12. IX 1980.	
(20) 286/93.	Zelenika Ivan, sin Matin	1. VI 1930.	
(21) 287/93.	Rajić Mara, kći Jakova	26. XI 1938.	
(22) 288/93.	Stojanović Serafina	starija osoba	
(23) 289/93.	Ratkić Martin	starija osoba	
(24) 290/93.	Stojanović Ante, sin Joze	5. III 1920.	
(25) 291/93.	Ratkić Kata, žena Martina	starija osoba	
(26) 292/93.	Stojanović Anica, žena Pere	4. XI 1949.	
(27) 293/93.	Stojanović Franjo	6. I 1916.	

01057142

HRVATSKA REPUBLIKA HERCEG - BOSNA
HRVATSKO VIJEĆE OBRANE
OPĆINA RAMA

01057143

Br.:01-23-S3/93
Prozor u Rami,19.09.1993.

KLINIČKI BOLNIČKI CENTAR
FIRULE
ODJEL PATOLOGIJE
n.r.gosp.dr.Šimun Anđelinović
S P L I T

Obdukcijski nalazi pobijenih civila
iz našega sela Uzdol

Poštovani gosp.doktore,

najiskrenije Vam se zahvaljujem na izuzetnom trudu i nesebičnosti kak-
biste uradili obdukcijske nalaze,a shvaćajući koliko je bitno iste
uraditi čim prije.

Ujedno Vam prenosim i zahvalnost rodbine,te cijelog pučanstva ovom
tragedijom potrešene općine Rama(Prozor).

Ispraćaj naših od zločinačke ruke masakriranih građana na njihov
vječni počinak obavit ćemo u ponedjeljak 20.09.1993.u 14 sati na
gradskom groblju Prozor.

Za tiskovnu konferenciju i određene institucije Hrvatske Republike
Herceg-Bosna potrebno nam je nekoliko kopija Vaših nalaza.O tome sam
razgovarao sa gl.med.sestrom gospođom Marijom Županović i zamolio sam
je da Vam prenese ovu našu molbu.Vi ste bili zauzeti,pa Vas nisam
mogao o prednjem zamoliti telefonom.

Mi smo bili slobodni uputiti našega vozača iz općine gosp.Iliju Ša-
ević kako bi nam mogao na vrijeme donijeti nekoliko primjeraka Vaših
nalaza, jer je tiskovna konferencija predviđena u 11.45 sati.

Uz iskrene pozdrave
gradonačelnik Mijo JOZIĆ,prof



Mijo Jozić

01057144

SPISAK STADALNIKA IZ SELA UZDCL 14.9.1993 godine, A CBRAĐENIH NA
CDJELU ZA PATOLOGIJU I SUDSKU MEDICINU KBC SPLIT.

1. Zelić Stjepan 1983x	1983.
2. Zelić Ruža	1943.
3. Ferковиć Kata	1922.
4. Rajić Ivka (kći Martina)	1934.
5. Rajić Ivka (žena Mije)	1921.
6. Zelenika Ruža	1930.
7. LJubić Kata	1948.
8. Rajić Mije	1924.
9. Zelenika Janja	1931.
10. Rajić Šina	1914.
11. Zelenika Dragica	1934.
12. Zelenika Jadranka	1981.
13. Zelenika Luca	1906.
14. Rajić Stanko	1927.
15. Rajić Lucija	1933.
16. Glibo Zorka	1938.
17. Rajić Domin	1936.
18. LJubić Mate	1923.
19. Zelić Marija	1980.
20. Zelenika Ivan	1930.
21. Rajić Mara	1938.
22. Stejanović Serafina	1922.
23. Ratkić Martin	1925.
24. Stejanović Ante	1920.
25. Ratkić Kata	1925.
26. Stejanović Anica	1949.
27. Stejanović Franje	1916.

U Splitu 18.9.1993 g.

Mrtvozernik:
dr. Jakša Ivanević



ZAPISNIK SEKCIJE Br. 267/93.

Uzdel - 1.)

Prezime i ime: Zelić Stjepan
sin Jaze
Zanimanje:
Dan i sat smrti: 14.09. 1993 god.
Dan i sat sekcije: 17.09.1993 god.

Godine starosti: 2.01.1983.
Zdravstveni zavod: vanjski
Odjel:
Secirao:

PATOLOŠKO-ANATOMSKA DIJAGNOZA

Vulnosa slojetana thoracis et abdominis

KLINIČKI PODACI

- donesen mrtav iz Uzdel.-

Truplo:	duljina:	Mozak:	Srce:	L. bubreg
	težina:	Jetra:	Slezena:	D. bubreg
		L. pluće:	D. pluće:	

Sačuvano za muzej:

Pregledano histološki:

01057146

Sekcija br:263/93.

Z A P I S N I K

17. IX 1993. god.

sastavljen u Prosekturi Kliničkog bolničkog centra Split, prilikom vanjskog pregleda mrtvog tijela pok. Zelić Stjepana, sina Joze, koji je smrtno stradao dana 14. IX 1993. godine u Uzdolu - BiH.

P r i s u t n i :

1. Mr.sc.dr. Šimun Andelinović,
2. Prim.dr. Jakša Ivanović,
3. Ivan Čapin, pomoćnik vještaka,
4. Katavić Boro, pomoćnik vještaka,
5. Čondić Mile, pomoćnik vještaka,
6. Ante Dadić, pomoćnik vještaka
7. Milan Stamenov, pomoćnik vještaka,
8. Ivica Rubić, fotograf,
9. Željko Jović, fotograf
10. Smilja Vuko, zapisničar
11. Nada Čapin, pomoćnica
12. Alma Pavlić, pomoćnica
13. Bašić Vera, pomoćnica
14. Ankica Jelaska, pomoćnica

Liječnik vještak daje slijedeći: NALAZ I MIŠLJENJE

Na mrtvom tijelu nademo slijedeću odjeću:

Nade se šareni vuneni demper, crvenkastoplavkaste boje, te donje gaćice bijelo plave.

Mrtvo tijelo 160 cm visokog, srednje uhranjenog, dječaka. Mrtvačka ukočenost dijelom izgubljena, koža je blijedosiva a na licu, prsnom košu i trbuhu već jako izražene posmortalne promjene sa prisutnim crvima.

Glava je srednje velika, pravilna, kosa smeđkasta, dužine do 3 cm, oči su zamučene, smeđkastosivkaste, zubalo je sanirano, vrat je srednje dug, uobičajeno pomičan, prsni koš simetričan, trbuh ispod razine prsnoga koša, donji i gornji ekstremiteti simetrični. Vanjsko spolovilo muškarca uredno.

Na mrtvom tijelu nlazimo slijedeće ozljede:

- Na 95 cm od stopala na desnom kuku vidi se kružni defekt s kontuzionim rubom, promjera do 1 cm, koji se nalazi u aksilarnoj liniji.

- Na 120 cm od stopala u desnoj aksili vidi se ovalni defekt vel. 1,5x1 cm, oko kojeg je koža nekrotična i macerirana.

- Na vratu s desne strane u jugularnoj jami vidi se defekt nagnječenih rubova, vel. 6x4 cm, koji ima smjer duže dimenzije je od gore prema dolje a isto tako, na vratu, na granici vrata i vlasišta s desne strane nade se defekt vel. 7x4 cm nagnječenih rubova.

U vlasištu okcipitalno desno nade se defekt zvjezdolikih rubova, vel. 3x2 cm.

Na trbuhu s lijeve strane na 92 cm od razine stopala nade se defekt vel. 3x2 cm, kroz koji prolabiraju crijeva koja su većim dijelom macerirana.

Unutrašnji pregled

U trbušnoj šupljini nade se oko 300 ccm tekućeg krvavog sadržaja. Ošit lijevo i desno na V-om međurebranom prostoru. U prsnoj šupljini lijevo i desno pluća slobodno a u desnoj prsnoj šupljini nade se oko 300 ccm tekućeg krvavog sadržaja. Vidljivo osrčje mjeri 3 poprečna prsta, srce je srednje veliko, šupljine lijevog i desnog srca su srednje široke a srčani mišić je srednje debeo, na prerezu smekastožučkaste boje.

Pleura lijevog i desnog pluća je glatka i sjajna, plućevina je sivkastoružičaste boje a s desne strane na srednjem režnju nade se dio strijelnog kanala u dužini do 5 cm, oko kojeg se nade područje krvarenje u plućnom parenhimu.

Sluznica svih vratnih organa je glatka, sjajna, štitnjača je srednje velika, na prerezu smekasto žučkaste boje.

Slezena je srednje velika, na prerezu urednog crteža.

Lijeva nadbubrena žlijezda, kao i lijevi i desni bubreg su srednje veliki.

Jetra je srednje velika, na prerezu urednog crteža.

Žučni mjehur srednje širok, ispunjen s žuču.

Želudac je srednje širok, ispunjen ostacima hrane, sluznica je sivkasta, glatka, sjajna.

Gušterača je srednje velika, urednog crteža.

Mokraćni mjehur srednje širok, ispunjen s mokraćom, sluznica je sivkasta, glatka, sjajna.

U trbušnoj šupljini nalazimo oštećenja tankog i debelog crijeva, koja se nalaze na mjestu opisane ozljede, koja se nalazi na desnom kuku i nalazi se na 95 cm od razine stopala.

Strijelni kanal se od tog mjesta prolazi kroz trbušnu stijenku, ulazi u trbušnu šupljinu, gdje nalazimo oštećenja tankog i debelog crijeva i izlazi s lijeve strane na rani koju nalazimo na 92 cm u predjelu lijeve strane trbuha i veličine je 3x2 cm, kroz koju prolabiraju vijuge crijeva.

Strijelni kanal koji započinje sa ozljedom na 120 cm u desnoj pazušnoj jami nastavlja se kroz stijenku prsnoga koša, kroz lijevo puće, zatim kroz jugularnu ranu, kroz ozljede koje nalazimo na desnoj strani vrata i dalje kroz meka tkiva vrata dolazi do koštanih dijelova kostiju, gdje nalazimo prijelome kostiju glave i izlazi u izlaznoj rani koju nalazimo okcipitalno u medijalnoj liniji.

Meki oglavak je srednje debeo, na stražnjoj strani mekog oglavka nalazimo krvni podljev koji se nalazi oko opisanog defekta u okcipitalnoj regiji. Kostni svoda i baze lubanje su uredno mineralizirane a okcipitalno u medijalnoj liniji nalazimo višestruki prijelom kostiju lubanje.

Mozgovina velikog i malog mozga je u predjelu malog mozga razmekšana, te većim dijelom posmortalno promjenjena. Razmekšanje prati strijelni kanal. Oko strijelnog kanala u mozgovini se nade krvni podljev.

Na serijskim rezovima mozgovina velikog i malog mozga, bazalnih ganglija, produžene moždine i ponsa je srednje čvrsta i vlažna, većim dijelom posmortalno promjenjena.

PATO ANATOMSKE DIJAGNOZE

Vulnera sclopetaria thoracis et abdominis.

Strijelne rane prsnog koša i trbuha.



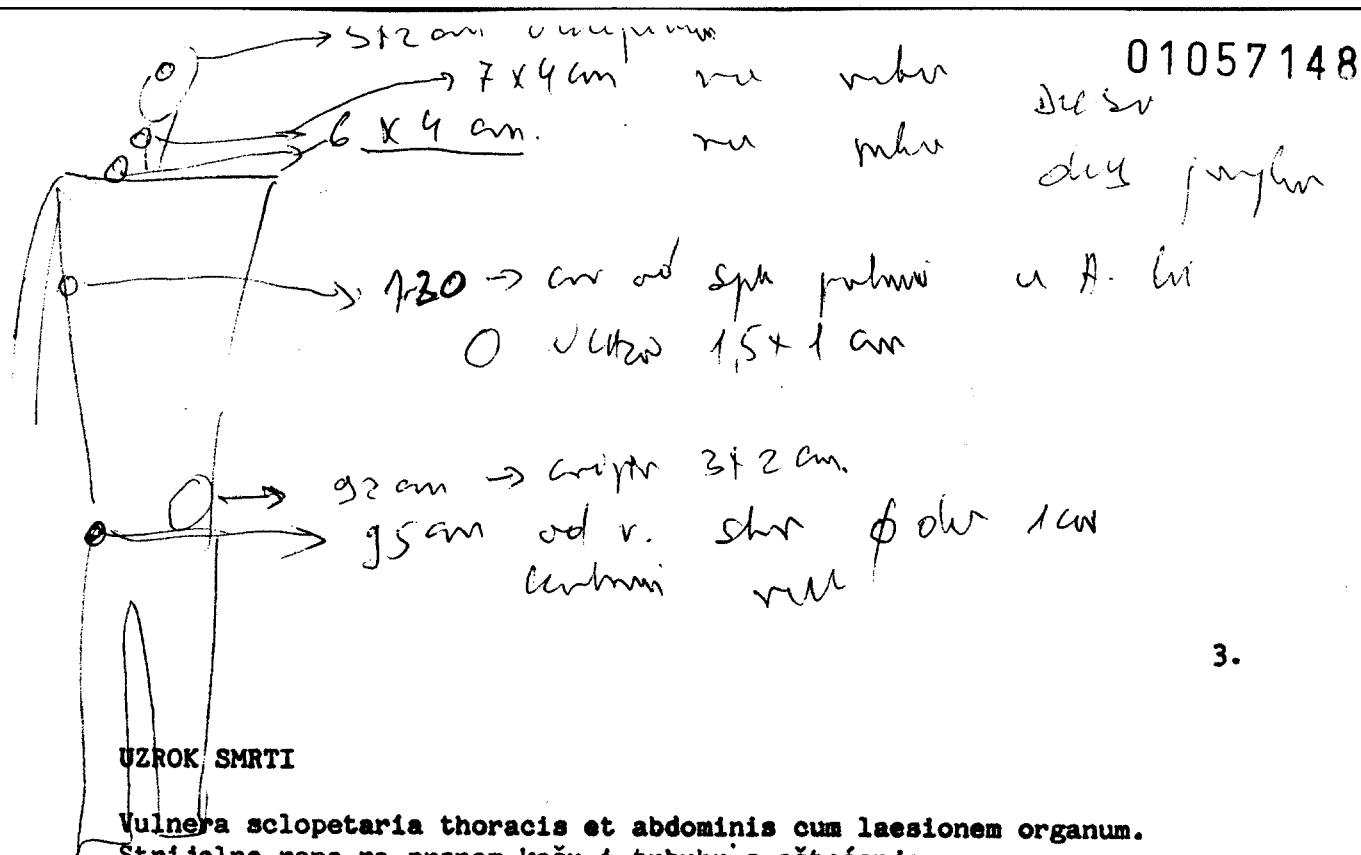

3.

M I Š L J E N J E

Iz popratnice je vidljivo da je sad pok. STJEPAN ZELIĆ, sin Joze smrtno stradao dana 14. IX 1993. godine u Uzdolu.

Vanjskim pregledom i obdukcijom mrtvog tijela utvrdi se da je imenovani umro nasilnom smrću zbog zadobivenih strijelnih rana, trbuha i prsnog koša, koje su dovele do oštećenja organa.

Vanjskim pregledom i obdukcijom nađu se ozljede na desnoj strani kuka, na 95 cm od razine stopala, koja po svojim karakteristikama odgovara ulaznoj strijelnoj rani, nastala djelovanjem projektila iz ručnog vatrenog oružja i koja se nastavlja u strijelni kanal, uzduž kojeg nalazimo oštećenja trbušne stijenke i tankog i debelog crijeva, te završava u izlaznoj rani, koja se nalazi s lijeve strane trušnoj koša na 92 cm od stopala.

Sve opisane ozljede čine cjelinu, te su bile takvih karakteristika da su dovele do iskrvarenja.

Vanjskim pregledom i obdukcijom nađu se rana u desnoj pazušnoj jami koja po svojim karakteristikama odgovara ulaznoj strijelnoj rani, nastaloj djelovanjem projektila ispaljenog iz ručnog vatrenog oružja, a koja se nastavlja u strijelni kanal uzduž kojeg nalazimo oštećenje rebra, pluća, nalazimo dva defekt na vratu s desne strane, te oštećenje kostiju glave i dijelova malog mozga.

Sve opisane ozljede čine cjelinu i predstavljaju tešku tjelesnu povredu, koja je bila takvih karakteristika da je doprinijela smrtnom ishodu.

Zapisničar

Sudski vještak:

ODJEL ZA PATOLOGIJU KBC - SPLIT

IZVJEŠTAJ O SEKCIJI BR. 267/93. (Uzdo1 1.)

Prezime i ime: ZELIĆ STJEPAN, sin Joz

Godine starosti: 1983

01057149

Zanimanje:

Odjel: vanjski

Dan i sat smrti: 14.9.1993.god.

Dan i sat sekcije: 17.9.1993.god.

Patološko-anatomska dijagnoza

VULNERA SCLOPETARIA THORACIS ET ABDOMINIS.

Strijelne rane prsnog koša i trbuha.

ZAPISNIK SEKCIJE Br. 268/93. (Uzdak 1 - 2.)

Prezime i ime: ZELIĆ RUŽA kći Mije Godine starosti: 25.12.1943.
Zanimanje: domaćica Zdravstveni zavod: vanjski
Dan i sat smrti: 14. 09. 1993 godine Odjel:
Dan i sat sekcije: 17. 09. 1993 god. Secirao:

PATOLOŠKO-ANATOMSKA DIJAGNOZA

*Vulnus sclopetaria thoracis, abdominis
et femoris sinistra.*

KLINIČKI PODACI

- donesena iz Uzakla.-
Žena Jozina

Truplo:	duljina:	Mozak:	Srce:	L. bubreg
	težina:	Jetra:	Slezena:	D. bubreg
		L. pluća:	D. pluća:	

Sačuvano za muzej:

Pregledano histološki:

Sekcija br: 268/93.
Uzdol (2)

Z A P I S N I K
iz dana 17. IX 1993. god.

sastavljen u Prosekturi Kliničkog bolničkog centra Split, prilikom pregleda mrtvog tijela sad pok. ZELIĆ RUŽE, kćeri Mije, rođene 1943. godine, po zanimanju domaćica, koja je smrtno stradala dana 14. IX 1993. godine u Uzdolu.

P r i s u t n i :

1. Mr.sc.dr. Šimun Andelinović, liječnik sudski vještak,
2. Prim.dr. Jakša Ivanović, liječnik sudski vještak,
3. Ivan Čapin, pomoćnik vještaka,
4. Boro Katavić, pomoćnik vještaka,
5. Mile Čondić, pomoćnik vještaka,
6. Ante Dadić, pomoćnik vještaka,
7. Milan Stamenov, pomoćnik vještaka,
8. Ivica Rubić, fotograf,
9. Željko Jović, fotograf,
10. Smilja Vuko, zapisničar
11. Nada Čapin, pomoćnica,
12. Alma Pavlić, pomoćnica,
13. Vera Bašić, pomoćnica,
14. Ankica Jelaska, pomoćnica

Liječnik vještak daje slijedeći: NALAZ I MIŠLJENJE

Na mrtvom tijelu nade se jakna smedkastoplavkasta, ispod koje se vidi vuneni pulover i crni demper dugih rukava. Isto tako nade se suknja plavkastocrvenkasta, donje duge gaće, vunene sive čarpa i jedna gumena cipela.

Mrtvo tijelo 174 cm visoke, srednje uhranjene, starije žene. Mrtvačka ukočenost dijelom izgubljena, jako izražene posmortalne promjene, naročito na koži lica, trbuha i dojih ekstremiteta.

Koža je inače sivkastobjelkasta a u ovim opisanim dijelovima je zelenkasta.

Glava je podbuhla, okruglata, kosa je kratka, prosijeda, dužine do 5 cm, oči su podbuhle, izgubile su boju, sivkate su, te se u očima nalaze crvi.

Zubalo je sanirano. Vrat je srednje dug, uobičajeno pomičan. Prsni koš simetričan, trbuh iznad razine prsnoga koša, donji i gornji ekstremiteti simetrični, vanjsko spolovilo žene uredno.

Na mrtvom tijelu nalazimo više ozljeda i to ulazne strijelne rane nalazimo s lijeve strane na kuku, na 97 cm od razine stopala, te 24 cm od središnje linije, te na 108 cm od razine stopala i 30 cm od središnje linije. Opisani defekti su kružnog oblika, promjera do 1,2 cm. Okolni rubovi su nekrotični.

Isto tako na desnom ramenu, na 150 cm od razine stopala, vidi se također kružni defekt sa stražnje strane, promjera do 1 cm.

Na donjem dijelu lijeve natkoljenice s unutrašnje strane vidi se ulazna rana, promjer 1 cm, kružnog oblika.

Osim toga na mrtvom tijelu nalazimo i izlazne rane, koje se nalaze na 85 cm od razine stopala na lijevoj kuku, te je vel. 3x3 cm s izlaskom tkiva prema vani. Isto tako na 96 cm od razine stopala, na lijevoj strani trbuha postranično u aksilarnoj liniji vidi se rana promjera do 2 cm sa izlaskom tkiva prema vani. Na stražnjoj strani prsnoga koša, u medijalnoj liniji na 145 cm od razine stopala vidi se defekt vel. 3,5x1,5 cm sa istiskivanjem tkiva prema vani, iz koga izlazi tekuća krv.

PATO - ANATOMSKE DIJAGNOZE

Vulnera sclopetaria thoracis, abdominis et femoris lateris sinistri.

M I Š L J E N J E

Vanjskim pregledom Zelić Ruže, utvrdi se da je imenovana umrla nasilnom smrću zbog zadobivenih strijelnih rana prsnoga koša, trbuha i lijeve natkoljenice.

Vanjskim pregledom nadu se 4 ulazne rane i 4 izlazne rane, koje su nastale djelovanjem projektila ispaljenog iz ručnog vatrenog oružja. Rubovi rana su jako posmortalno promjenjeni, te se ne mogu analizirati detaljnije.

Osim toga na tijelu su izražene jake posmortalne promjene. Koža je jako truležno promjenjena.

Zapisničar

Liječnici vještaci

174cm.

01057153



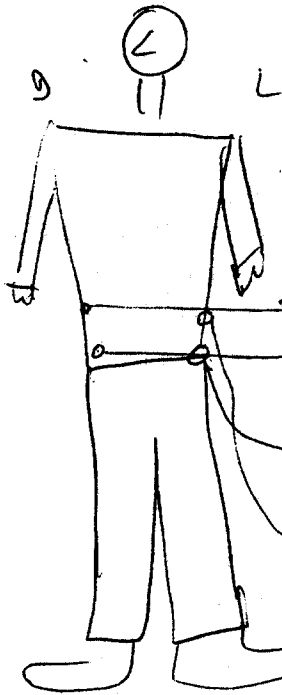

→ 102cm vol d 1.5 cm. 3000 S. long
 → 97cm chest ϕ 1x1.5 cm - 24cm
 24cm vol S. long
 → 1242 L. inch 85 cm 3x3 cm
 → 1242 L. 30cm 96 cm.



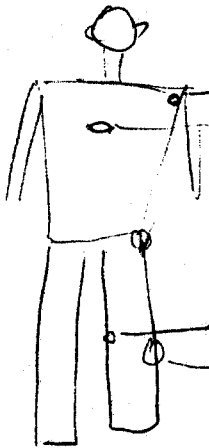

→ P. R. 150cm → chest.
 → 145 - 18cm u S. long
 35 x 1.5 cm. 12cm

→ 50 inch od 1x1 u m. long
 → 47 inch 7x7 - 12cm

P. H.

V. Shykhov Thun
 chobov dt pennis let.
 Solin

ODJEL ZA PATOLOGIJU KBC - SPLIT

IZVJEŠTAJ O SEKCIJI BR. 268/93. (Uzdol 2)

Prezime i ime: ZELIĆ RUŽA, kći Mije

Godine starosti:

1943

Zanimanje: domaćica

Odjel:

vanjski

Dan i sat smrti: 14.9.1993.god.

Dan i sat sekcije: 17.9.1993.god.

Patološko-anatomska dijagnoza

VULNERA SCLOPETARIA THORACIS, ABDOMINIS ET FEMORIS SINISTRI.

Strjelne rane prsnog koša, trbuha i lijeve nadkoljenice.

ZAPISNIK SEKCIJE Br. 269/93. (Uzdela - 3.)

Prezime i ime: Perković Kate kći Ilije Godine starosti: 29.09.1922.
Zanimanje: domaćica Zdravstveni zavod: vanjski
Dan i sat smrti: 14. 09. 1993 god. Odjel:
Dan i sat sekcije: 17. 09. 1993 godin Secirao:

PATOLOŠKO-ANATOMSKA DIJAGNOZA

Vulnus sclopetaria thoracis et extremitatum inferiorum

KLINICKI PODACI

- donesena iz Uzdela, žena Stipina.-

Truplo:	duljina:	Mozak:	Srce:	L. bubreg
	težina:	Jetra:	Slezena:	D. bubreg
		L. pluće:	D. pluće:	

Sačuvano za muzej:

Pregledano histološki:

01057156

Sekoija br 269/93.

Uzdol br (3).

Z A P I S N I K
od 17. IX 1993. god.

sastavljen u Prosekturi Kliničkog bolničkog centra Split, prilikom pregleda mrtvog tijela sad pok. Perković Kate, kćeri Ilije, ženi Stipe Perkovića, koja je smrtno stradala dana 14. IX 1993. godine.

P r i s u t n i :

1. Mr.sc.dr. Šimun Andelinović, liječnik vještak,
2. Prim.dr. Jakša Ivanoivó, liječnik vjšetak,
3. Ivan Čapin, pomoćnik vještaka,
4. Boro Katavić, pomoćnik vještaka,
5. Mile Čondić, pomoćnik vještaka,
6. Ante Dadić, pomoćnik vještaka,
7. Milan Stamenov, pomoćnik vještaka,
8. Ivica Rubić, fotograf,
9. Željko Jović, fotograf,
10. Smilja Vuko, zapisničar,
11. Nada Čapin, pomoćna radnica
12. Alma Pavlić, pomoćnica
13. Verica Bašić, pomoćnica
14. Ankica Jelaska, pomoćnica

Liječnik vještak vrši pregled mrtvog tijela te daje slijedeći:

N a l a z i m i š l j e n j e

Na mrtvom tijelu nade se crna samtana haljina sa dugim rukavima, bijele duge ženske gaće, crne vunene čarape, smeđe pletene terluke, nade se i tetovaža na desnoj podlaktici, te se nade i donja bijela majica kratkih rukava.

Mrtvo tijelo 164 cm visoke, srednje uhranjene, starije žene. Mrtvačka ukočenost na većim zglobovima izguljena, koža je blijedosiva a na ledima i postrance vide se brojne mrtvačke pjege, dok na desnoj ruci i donjim ekstremitetima se vide truležne promjene.

Glava je srednje velika, okruglasta, kosa je sijeda, dužine do 15 cm, dijelom kovrčava, oči su sivkaste, zamucene, zubalo je defektno, vrat je srednje dug, uobičajeno pomičan, prsni koš simetričan, trbuh ispod razine prsnoga koša, donji i gornji ekstremiteti simetrični, vanjsko spolovilo žene uredno.

Na mrtvom tijelu nadu se slijedeće ozljede.

- Na vratu s desne strane na granici prsnogkoša i vrata, na 135 cm od razine stopala i na 7 cm udesno od središnje linije vidi se ulazna strijelna rana, promjera do 1 cm, kružnog oblika.

- Sa stražnje strane prsnoga koša na ledima na 105 cm od razine stopala u središnjoj liniji vidi se kružni defekt s istiskivanjem tkiva prema vani, vel. 2x2 cm, koji po svojim karakteristikama odgovara izlaznoj strijelnoj rani.

Na prednjoj strani na desnoj natkoljenici vidi se defekt vel. 1,5x1,5 cm, na 50 cm od razine stopala koji po svojim karakteristikama odgovara ulaznoj strijelnoj rani nagnječenih rubova.

Na stražnjoj strani desne natkoljenice na 40 cm od razine stopala, više prema unutrašnjoj strani desne bedre, nađe se defekt promjera do 3,5 cm, koji po svojim karakteristikama odgovara izlaznoj strijelnoj rani, te se na desnoj potkoljenici nađe uzdužni defekt vel. 13x3 cm, čiji donji rub je udaljen od razine stopala 20 cm i koji po svojim karakteristikama je mogao nastati djelovanjem projektila, koji odgovara okružnuću.

Isto tako na 55 cm od razine stopala na lijevoj natkoljenici sa stražnje strane, nalazi se ulazna strijelna rana promjera do 1 cm, oko koje se vidi krvni podljev, te macerirana koža.

P a t o a n a t o m s k e d i j a g n o z e

Vulnera scloperatia thoracis et extremitatum inferioris.
Strijelne rane prsnoga koša i donjih ekstremiteta.

M i š l j e n j e

Vanjskim pregledom utvrdi se da je imenovana Kata Perković, kći Ilije, umrla nasilnom smrću zbog zadobivenih strijelnih rana prsnoga koša i donjih ekstremiteta s posljedičnim oštećenjem organa.

Sve opisane ulazne i izlazne rane nastale su djelovanjem projektila ispaljenih iz ručnog vatrenog oružja, te zajedno sa strijelnim kanalima predstavljaju cjelinu, te čine tešku i po život opasnu tjelesnu povredu, koja je u konkretnom slučaju bila takvih karakteristika da je dovela do smrtnog ishoda.

Zapisničar

Sudski vještak

135 cm und r. s.

→ LN2 → 4.5 x 1.5 cm - 50 cm



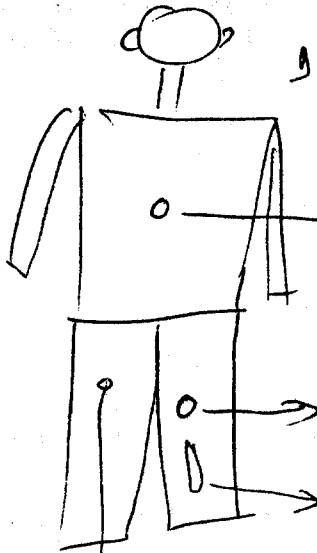

0

105 cm u c u 12 cm 2
2 x 2 cm

0-2

12 MHz 400 MHz

§ Becker

20 Jan und. v. m. Schen

13 cm x 13 cm square sheet

55 cm od slupku

ultra st. mu.

su. colophore thummi
et extract inferum

IZVJEŠTAJ O SEKCIJI BR.269/93... (Uzdol 3)

Prezime i ime: PERKOVIĆ KATE, kći Ilije

Godine starosti: 1922

Zanimanje: domaćica

Odjel: vanjski

Dan i sat smrti: 14.9.1993.god.

Dan i sat sekcije: 17.9.1993.god.

Patološko-anatomska dijagnoza

VULNERA SCLOPETARIA THORACIS ET EXTREMITATUM INFERIORUM.

Strijelne rane prsnog koša i donjih udova.

ZAPISNIK SEKCIJE Br. 270/93. (Uzdel - 4.)

Prezime i ime: RAIĆ IVKA kći
Martineva
Zanimanje: domaćica
Godine starosti: 16. 04. 1934.
Zdravstveni zavod: vanjski
Dan i sat smrti: 14.9.1993 godine
Odjel:
Dan i sat sekcije: 17.9.1993 godine
Secirao:

PATOLOŠKO-ANATOMSKA DIJAGNOZA

Vulva sclerotica thomae et anteaclini similit.

KLINIČKI PODACI

donesena iz Uzdel.-
žena Demineva.

Truplo:	duljina:	Mozak:	Srce:	L. bubreg
	težina:	Jetra:	Slezena:	D. bubreg
		L. pluće:	D. pluće:	

Sačuvano za muzej:

Pregledano histološki:

Z A P I S N I K
od 17.IX.1993. god.

sastavljen u Prosekturi Kliničkog bolničkog centra Split, prilikom pregleda mrtvog tijela, sad pok. RAJIĆ IVKE, kćeri Martina, rođ. 1934 godine.

P r i s u t n i :

1. Mr.sc.dr.Šimun Andelinović, liječnik sudski vještak,
2. Prim.dr.Jakša Ivanović, liječnik sudski vještak,
3. Ivan Čapin, pomoćnik vještaka,
4. Boro Katavić, pomoćnik vještaka,
5. Mile Čondić, pomoćnik vještaka,
6. Ante Dadić, pomoćnik vještaka,
7. Milan Stamenov, pomoćnik vještaka,
8. Ivica Rubić, fotograf,
9. Željko Jović, fotograf,
10. Anka Čukušić, zapisničar,
11. Nada Čapin, pomoćnica,
12. Alma Pavlić, pomoćnica,
13. Vera Bašić, pomoćnica,
14. Anka Jelaska, pomoćnica

Liječnik vještak daje slijedeći: N A L A Z I M I Š L J E N J E

Na mrtvom tijelu nade se crna marama, sa zeleno-plavim cvijetovim, crni pleteni pulover, svijetlo-ljubičasti pulover, žuta, tanka majica, koja je pletena, dugih rukava, donja potkošulja, bijela, karirana suknja, bijele, ženske donje gaćice, sive dokoljenice, crne, seljačke, gumene cipele.

Mrtvo tijelo 170 cm visoke, jače uhranjene, starije žene.
Mrtvačaka ukočenost na svim velikim zglobovima izgubljena, a truležne promjene jako izražene, naročito u predjelu prsnog koša i lica.
Iz svih otvora izlaze brojni orvi.

Glava je crna. Kosa je većim dijelom otpala, ali se radi o tamnoj kosi, prosjedoju, dužine do 10 cm. Oči su sasušene. Iz usta izlaze crvi, a zubalo je defektno.

Vrat je srednje dug, uobičajno pomičan.
Prsni koš, simetričan. Trbuh iznad razine prsnog koša.
Donji i gornji ekstremiteti simetrični.
Vanjsko spolovilo žene, uredno.

Na mrtvom tijelu nade se slijedeće ozlijede:

S lijeve strane prsnog koša, na 120 cm od razine stopala i 19 cm u lijevo od središnje linije, vidi se kružni defekt, veličine 1x1 cm, koji po svojim karakteristikama odgovara ulaznoj strijelnoj rani, te s desne strane prsnog koša, na 125 cm od razine stopala i na 10 cm u desno od središnje linije, vidi se defekt, veličine 3x2 cm, koji po svojim karakteristikama odgovara izlaznoj strijelnoj rani, koji je dijelom post-mortarno promjenjen.

01057162

Isto tako s prednje strane prsnog koša, na 137 cm od razine stopala i na 3 cm u desno od središnje linije, vidi se defekt, veličine 2x2 cm, koji po svojim karakteristikama odgovara izlaznoj strijelnoj rani.

S prednje strane prsnog koša, na 110 cm od razine stopala i na 15 cm u desno od središnje linije, nađe se kružni defekt, promjera do 1 cm, s nagnječenim rubovima koji po svojim karakteristikama, odgovara ulaznoj strijelnoj rani.

Na lijevoj podlaktici s prednje i stražnje strane, vide se dva defekta, veličine 5x3,5 cm, koji po svojim karakteristikama odgovaraju prostrijelnim ranama kroz lijevu podlakticu.

PATO-ANATOMSKE DIJAGNOZE

Vulnera soloopetaria thoracis et antebrachii lateris sinistri.
Strijelne rane prsnog koša i lijeve podlaktice.

M I Š L J E N J E

Vanjskim pregledom utvrdi se da je Rajić Ivka, kći Martinova, umrla nasilnom smrću zbog zadobivenih strijelnih rana prsnog koša i lijeve podlaktice, koji su bili takvih karakteristika da su doveli do smrtnog ishoda.

Ulazne strijelne rane nalaze se s lijeve i desne strane prsnog koša i trbuha, dok se izlazne strijelne rane nalaze na prednjoj strani prsnog koša, u desno od središnje linije.

Sve ozlijede nastale su djelovanjem projektila, ispaljenih iz ručnog, vatrenog oružja. Osim toga kod pokojnice su nađene i jako uznapredovale post-mortalne promjene.

Zapisičar



Liječnik vještak



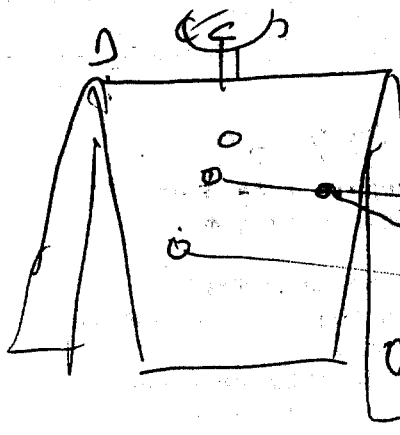

$$137 \times 8 + 342 - 1200$$

$$-126 - 10 \rightarrow 342 \rightarrow 1200$$

$$120 \times 15 \rightarrow 1 \times 1 - \text{Ulin}$$

$$\rightarrow 110 \times 15 \quad 1 \times 1 \quad \text{Ulin}$$

$$\rightarrow 5 \times 8,5 \quad \text{spigole + sh}$$

nugger

ii. schynne thummi et arbutum
 heb. sch.

ODJEL ZA PATOLOGIJU KBC - SPLIT

IZVJEŠTAJ O SEKCIJI BR.270/93 (Uzdo1 4)

01057164

Prezime i ime:

Godine starosti: 1934

Zanimanje: RAIĆ IVKA, kći Martinova

Odjel: vanjski

Dan i sat smrti: domaćica

Dan i sat sekcije: 14.9.1993.god.

17.9.1993.god.

Patološko-anatomska dijagnoza

VULNERA SCLOPETARIA THORACIS ET ANTEBRACHII SINISTRI.

Strjelne rane prsnog koša i lijeve podlaktice.

ZAPISNIK SEKCIJE Br. 271/93. (Uzdel - 5.)

Prezime i ime: RAIĆ IVKA žena Mijina Godine starosti: 29. 04. 1921.
Zanimanje: domaćica Zdravstveni zavod: vanjski
Dan i sat smrti: 14. 09. 1993 godine Odjel: vanjski
Dan i sat sekcije: 17. 09. 1993 godine Secirao:

PATOLOŠKO-ANATOMSKA DIJAGNOZA

Vulnus sclopetariae capitis et thoracis

KLINICKI PODACI

donesena iz Uzdel.-

Truplo:	duljina:	Mozak:	Srce:	L. bubreg
	težina:	Jetra:	Slezena:	D. bubreg
		L. pluće:	D. pluće:	

Sačuvano za muzej:

Pregledano histološki:

Z A P I S N I K
od 17.IX.1993. god.

sastavljen u Prosekturi Kliničkog-bolničkog centra Split, prilikom pregleda mrtvog tijela sad pok. RAJIĆ IVKE, ženi Mije, rod. 1921 godine, inače je domaćica.

P r i s u t n i :

1. Mr.sc.dr.Šimun Andelinović, liječnik sudski vještak,
2. Prim.dr.Jakša Ivanović, liječnik sudski vještak,
3. Ivan Čapin, pomoćnik vještaka,
4. Boro Katavić, pomoćnik vještaka,
5. Mile Čondić, pomoćnik vještaka,
6. Ante Dadić, pomoćnik vještaka,
7. Milan Stamenov, pomoćnik vještaka,
8. Ivica Rubić, fotograf,
9. Željko Jović, fotograf,
10. Anka Čukušić, zapisničar,
11. Nada Čapin, pomoćnica,
12. Alma Pavlić, pomoćnica,
13. Vera Bašić, pomoćnica,
14. Ankica Jelaska, pomoćnica

Liječnik vještak daje slijedeći: N A L A Z I M I Š L J E N J E

Na mrtvom tijelu nade se crna marama sa šarenim cvijetovima, majica plava, dugih rukava.

Mrtvo tijelo 144 cm, visoke, mršave, starije žene.

Mrtvačka ukočenost samo dijelom izražena, na većim zglobovima mrtvačka ukočenost nedostaje.

Koža glave, prsnog koša i trbuha većim dijelom zelenkasta, post-mortarno promijenjena.

Glava je srednje velika, pravilna. Kosa je tamno-smeđa, dijelom prosjeda. Oči su zamucene, smečkasto-sive. Zubalo je većim dijelom defektno.

Vrat je srednje dug, uobičajno pomičan.

Prsni koš, simetričan. Trbuha ispod razine prsnog koša.

Donji i gornji ekstremiteti, simetrični.

Vanjsko spolovilo žene, uredno.

Na mrtvom tijelu nalazimo slijedeće ozljede:

U predjelu slijepočne regije, na 3 cm iznad lijeve uške i straga, vidi se ovalni defekt, a očuvanim kontuzionim prstenom, promjera do 1,2 cm, dok je kontuzioni rub jače izražen prema naprijed, a slabije izražen prema natrag.

Opisani defekt, odgovara ulaznoj strijelnoj rani, a izlaznu strijelnu ranu nalazimo na oksipitalnoj zatiljnoj regiji, gdje se vidi defekt, zvjezdolikog oblika, veličin 3x1 cm, u središnjoj liniji, udaljen od tjemena za 9 cm.

Prvi opisani defekt na glavi je udaljen od tjemena za 6 cm.

01057167

Na vratu s lijeve strane, na 124 cm od razine stopala i na 15 cm od središnje linije i na 125 cm od razine stopala i na 14 cm od središnje linije, nađu se dvije kružne, ulazne rane, najvećeg promjera do 1 cm, s kontuzionim rubom, te se na ramenu s desne strane, nađu dva izlazna defekta tkiva, i to na 125 cm od razine stopala i na 122 cm od razine stopala postranično, najvećeg promjera do 3 cm s istiskivanjem tkiva prema vani.

PATO-ANATOMSKE DIJAGNOZE

Vulnera sclopetaria capitis et thoracis.
Strijelne rane glave i prsnog koša.

M I Š L J E N J E

Vanjskim pregledom, utvrdi se da je Rajić Ivka, žena Mijina, rod. 1921 godine umrla nasilnom smrću, zbog zadobivenih strijelnih rana glave i prsnog koša, koji su bili takvih karakteristika da su doveli do smrtnog ishoda.

Vanjskim pregledom nađu se tri ulazne rane, te tri izlazne rane, koje su nastale djelovanjem projektila, ispaljenih iz ručnog, vatrenog oružja.

Sve opisane ozlijede čine cijelinu, te predstavljaju tjelesnu povredu koja je bila takvih karakteristika da je u konkretnom slučaju dovelo do smrtnog ishoda.

Zapisničar



Liječnik vještak

01057168



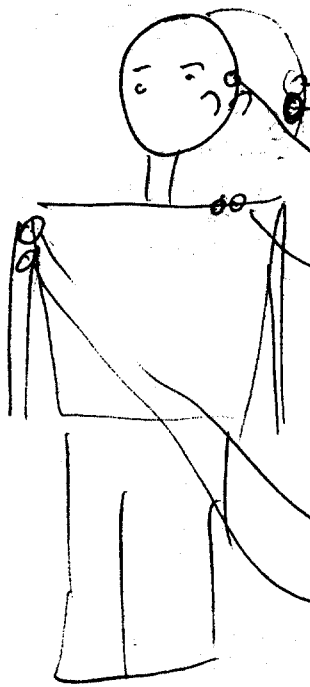

12412 - 2014 m. Cima
 12412 - 2014

124 15 0 125 10 0

125 122 } 03 am
 Hume per
 vari.

→ U. schynov capris at Hume

ODJEL ZA PATOLOGIJU KBC - SPLIT

IZVJEŠTAJ O SEKCIJI BR. 271/93.. (.Uzdak 5.)

Prezime i ime: RAIĆ IVKA, žena Mijina

Godine starosti: 1921

01057169

Zanimanje: domaćica

Odjel: vanjski

Dan i sat smrti: 14.7.1993.god.

Dan i sat sekcije: 17.9.1993.god.

Patološko-anatomska dijagnoza

VULNERA SCLOPETARIA CAPITIS ET THORACIS.

Strijelne rane glave i prsnog koša.

ZAPISNIK SEKCIJE Br. 272/93. (Uzodl 6.)

Prezime i ime: ZELENIKA RUŽA kći
nazivira
Zanimanje: domaćica
Godine starosti: 14. 04. 1931.
Dan i sat smrti: 14. 09. 1993 godine
Dan i sat sekcije: 17. 09. 1993 godine
Zdravstveni zavod: vanjski
Odjel:
Secirao:

PATOLOŠKO-ANATOMSKA DIJAGNOZA

*Vulnus sclopetariae thoracis et extremitatum
inferiorum
Vulnus secatae capitis*

KLINIČKI PODACI

- donesena iz Uzdoča.-
žena Ivanova

Truplo:	duljina:	Mozak:	Srce:	L. bubreg
	težina:	Jetra:	Slezena:	D. bubreg
		L. pluće:	D. pluće:	

Sačuvano za muzej:

Pregledano histološki:

010571712

Sekcija broj: 272/93.

Uzdol (6)

Z A P IŠEN I K

od 17.IX.1993. god.

sastavljen u Prosekturi Kliničkog bolničkog centra Split, prilikom pregleda mrtvog tijela, sad pok. ZELENICA RUŽE, kćeri Kazimira, koja je rođ. 1931 godine, po zanimanju domaćica.

P r i s u t n i :

1. Mr.sc.dr.Šimun Andelinović, liječnik sudski vještak
2. Prim.dr.Jakša Ivanović, liječnik sudski vještak,
3. Ivan Čapin, pomoćnik vještaka,
4. Boro Katavić, pomoćnik vještaka,
5. Mile Čondić, pomoćnik vještaka,
6. Ante Dadić, pomoćnik vještaka,
7. Milan Stamenov, pomoćnik vještaka,
8. Ivica Rubić, fotograf,
9. Željko Jović, fotograf,
10. Anka Čukušić, zapisničar,
11. Nada Čapin, pomoćnica,
12. Alma Pavlić, pomoćnica,
13. Vera Bašić, pomoćnica,
14. Ankica Jelaska, pomoćnica

Liječnik vještak daje slijedeći: N A L A Z I M I Š L J E N J E

Na mrtvom tijelu nađe se plava haljina sa crnim šarama, kratkih rukava, svijetlo-plava potkošulja, duge bijele, ženske gaće.

Mrtvo tijelo 163 cm visoke, jače uhranjene, starije žene.

Mrtvačka ukočenost u cijelosti dobro izražena.

Koža je blijedo-siva, na leđima i postranicama vide se brojne ljubičaste, mrtvačke pjegice.

Na koži trbuha i donjih ekstremiteta, izražene post-mortalne promjene.

Glava je srednje velika, ali u čitavom vlasištu i čitavoj kaloti vide se defekti kože i potkožnog tkiva, zvjezdolikog oblika, veličine 20x18 cm, koji su ravnih, dijelom nagnječenih rubova, te se ispod ovih defekata nadu slomljene kosti i cijelosti razmekšana mozgovina.

Sve kosti svoda lubanje su multifragmentalno prelomljene. Opisani defekt sa rubovima nastao je udarcima mehaničkog sredstva, koji osim oštrice ima i tupe dijelove, te nije nastao djelovanjem projektila.

Kosa je sijeda. Oči su zamucene, sivo-zelenkaste. Zubalo je defektno.

Vrat je srednje dug, uobičajno pomičan.

Prsni koš simetričan. Trbuh ispod razine prsnog koša.

Donji i gornji ekstremiteti, simetrični.

Vanjsko spolovilo žene, uredno.

Osim opisanih ozlijeđa na glavi, na mrtvom tijelu nalazimo još slijedeće ozlijeđe:

U predjelu, s lijeve strane, na 86 cm od razine stopala i aksilarnoj liniji, te na 87 cm od razine stopala i na 7 cm od središnje linije u predjelu trbuha, vide se dvije izlazne rane. Jedna promjera do 6 cm, druga promjera do 5 cm, s istiskivanjem tkiva prema vani.

Isto tako u predjelu desne strane prsnog koša, u predjelu desne lopatice, na 128 cm od razine stopala i u skapularnoj liniji, vidi se defekt, promjera do 2 cm, koji po svojim karakteristikama odgovara ulaznoj strijelnoj rani.

Na desnom kuku, na 98 cm od razine stopala u aksilarnoj liniji, vidi se defekt promjera do 1,5 cm, koji po svojim karakteristikama odgovara ulaznoj strijelnoj rani.

Na 70 cm od razine stopala, s prednje strane, u predjelu lijeve bedre, u središnjoj liniji, vidi se rana, veličine 5x6 cm, koja po svojim karakteristikama odgovara izlaznoj strijelnoj rani, te se na 60 cm od razine stopala, na stražnjoj strani desne bedre, vidi ulazna strijelna rana, koja je promjera do 1,5 cm, dijelom nagnječenih rubova.

S medijalne strane lijevog skočnog zgloba, na 10 cm od središnje linije, vidi se kružni defekt, promjera do 1 cm, koji po svojim karakteristikama odgovara ulaznoj strijelnoj rani, dok se s prednje i lateralne strane skočnog zgloba, nađe defekt, promjera do 1,5 m, koji odgovara izlaznoj strijelnoj rani.

PATO-ANATOMSKE DIJAGNOZE

Vulnera scissa capitis cum conquassatio cerebri.
Rane sjekotine na glavi s razmekšanjem mozgovine.

Vulnera sclopetaria thoracis et extremitatis inferioris.
Strijelne rane prsnog koša i donjih ekstremiteta.

UZROK SMRTI

Vulnera scissa capitis cum conquassationem cerebri.
Rane sjekotine na glavi s razmekšanjem mozgovine.

M I Š L J E N J E

Vanjskim pregledom, utvrdi se da je imenovana Zelenika Ruža, kći Kazimira, umrla nasilnom smrću, zbog zadobivenih rana sjekotina, na glavi, sa posljedičnim razmekšanjem mozgovine, koja je u konkretnom slučaju dovela do smrtnog ishoda.

Vanjskim pregledom nadene su rane sjekotine, na vlasištu glave sa prijelomima kostiju, svoda lubanje i razmekšanjem mozgovine, koje su nastale djelovanjem oštrice sjeciva, te djelovanjem težine samog predmeta. Ovakve rane se vide kod udaraca sjekirom.

Osim toga nadene su četiri ulazne i četiri izlazne strijelne rane, koje su smještene na prsnom košu i donjim ekstremitetima.

Sve opisane ulazne i izlazne rane, nastale su kao posljedica djelovanja projektila ispaljenog iz ručnog vatrenog oružja, te predstavljaju cijelinu i čine tešku i po život opasnu tjelesnu povredu.

Zapisičar

Liječnik vještak

10 am od meo dijete $\rightarrow$ ULR $\rightarrow$ 1 meo $\uparrow$ izluz.

Ultraz

→ Volume scised aphid ann ann



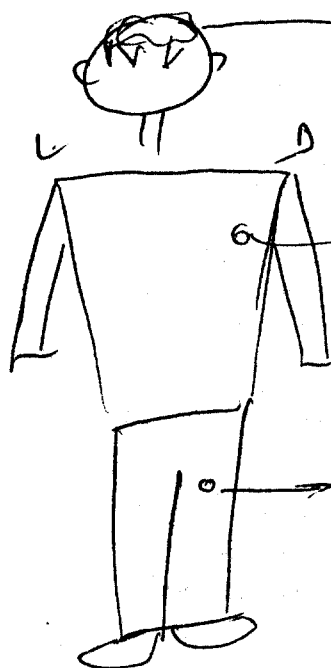

Dees van byzici 128/4 5: Gripi.
depo 2 am.

UWA 2

GO cur and prob. Stages - continue
ULR NA - $\phi 1,5\text{cm}$

+ Volume scissor
angustior apahi an
cervicis

→ *Uranus scalybri* *thummi* at
exhum infernis.

U.S. - Dubna semm ayar' am
ayzhi aaythar.

IZVJEŠTAJ O SEKCIJI BR. .272/93. (.Vz497.6)

Prezime i ime: ZELENIKA RUŽA, kći Kazimira

Godine starosti: 1931

Zanimanje: domaćica

Odjel: vanjski

Dan i sat smrti: 14.9.1993.god.

Dan i sat sekcije: 17.9.1993.god.

Patološko-anatomska dijagnoza

VULNERA SCLOPETARIA THORACIS ET EXTREMITATUM INFERIORUM.

Strijelne rane prsnog koša i donjih udova.

VULNERA SECATA CAPITIS.

Rane sjekotine na glavi.

ZAPISNIK SEKCIJE Br. 273/93 (Uzdel 7.)

Prezime i ime: LJUBIĆ KATA kći Franje Godine starosti: 10. 09. 1948.
Zanimanje: domaćica Zdravstveni zavod: vanjski
Dan i sat smrti: 14. 09. 1993 godine Odjel:
Dan i sat sekcije: 17. 09. 1993 godine Secirao:

PATOLOŠKO-ANATOMSKA DIJAGNOZA

*bulvers scleritica capitis, thoracis et
extremilitum inferiorum*

KLINICKI PODACI

Donesena iz Uzdoła
žena Ivanova.

Truplo:	duljina:	Mozak:	Srce:	L. bubreg
	težina:	Jetra:	Slezena:	D. bubreg
		L. pluće:	D. pluće:	

Sačuvano za muzej:

Pregledano histološki:

Sekcija br:273/93.

Uzdol br: 7

Z A P I S N I K

od 17.IX 1993. god.

sastavljen u Prosekturi Kliničkog bolničkog centra Split, prilikom pregleda mrtvog tijela sad pok: LJUBIĆ KATE, keeri Franje, domaćica, rod. 1948. godine, smrtno stradala dana 14. IX 1993. god.

P r i s u t n i

1. Mr.sc.dr. Šimun Andelinović, liječnik vještak
2. Prim.dr. Jakša Ivanović, liječnik vještak,
3. Ivan Čapin, pomoćnik vještaka
4. Boro Katavić, pomoćnik vještaka,
5. Mile Čondić, pomoćnik vještaka,
6. Ante Dadić, pomoćnik vještaka,
7. Milan Stamenov, pomoćnik vještaka,
8. Ivica Rubić, fotograf,
9. Željko Jović, fotograf,
10. Smilja Vuko, zapisničar
11. Nada Čapin, pomoćnica
12. Alma Pavlić, pomoćnica,
13. Verica Bašić, pomoćnica,
14. Ankica Jelaska, pomoćnica

Liječnik vještak vrši pregled mrtvog tijela, te daje slijedeći:

N a l a z i m i š l j e n j e

Na mrtvom tijelu nade se šareni pleteni poluver, zelena tanka majica ratkih rukava, donja majica bez rukava, sivo bijela suknja, šareni terlući, crne gumene ženske cipele.

Na ušima se vide naušnice od žutog metala sličnog zlatu.

Mrtvo tijelo 170 cm visoke, jače uhranjene žene. Mrtvačka ukočenost izgubljena. Koža je zelenkasta, posmortalno promjenjena, s jakim ljuštenjem epidermisa. Glava je srednje velika, dijelom deformirana, kosa je tamnosmeđa, dužine je do 10 cm. Oči su zamučene, sivoplavkaste, a zubalo je defektno. Vrat je srednje dug, uobičajeno pomičan. Trbuh ispod razine prsnoga koša, donji i gornji ekstremiteti simetrični, vanjsko spolovilo žene uredno.

Na mrtvom tijelu nalazimo slijedeće ozljede:

- S lijeve strane zatiljno na glavi vidi se defekt promjera 1,5 cm, koji je udaljen od tjemena za 12,5 cm, oko kojeg se vidi kontuzioni prsten i tetaža barutnim česticama, koje se nalaze u području od oko 1,5 cm od opisane ozljede. Opisana ozljeda odgovara ulaznoj strijelnoj rani iz relativne blizine, a izlazna strijelna rana na glavi nalazi se s prednje strane na licu, pored desne nosnice, gdje se vidi defekt promjera do 3,5 cm u čijem dnu nalazimo prijelome kostiju lica i prijelome gornje čeljusti.

Osim toga na mrtvom tijelu s lijeve strane na ledima nalaze se dvije rane koje su međusobno povezane strijelnim kanalom. Na gornjoj rani koja je veličine do 3 cm vidi se samo dijelom očuvan kontuzioni prsten i koja se nastavlja u strijelni kanal koji završava izlaznom strijelnom ranom isto na ledima promjera do 4 cm.

Na lijevoj natkoljenici postranično vidi se ulazna strijelna rana koja se nalazi na srednjoj trećini lijeve natkoljenice s vanjske strane, dok se izlazna rana nalazi na unutrašnjoj strani lijeve natkoljenice te je promjera do 5 cm. Opisana ulazna rana promjera je do 1,5 cm.

Na desnoj natkoljenici ulazna strijelna rana smještena je postranično 5 cm iznad visine koljena, promjera je do 1 cm a izlazna rana nalazi se s unutrašnje strane, te je promjera do 6 cm.

P a t o a n a t o m s k e d i j a g n o z e

Vulnus sclopetarium capitis.

Strijelna rana glave.

Vulnera sclopetaria thoracis et extremitatum inferioris.

Strijelne rane prsnog koša i donjih udova.

U z r o k s m r t i

Vulnus sclopetarium capitis cum laesione cerebri.

Strijelna rana glave s oštećenjem mozga.

M i š l j e n j e

Vanjskim pregledom utvrdi se da je imenovana Kata Ljubić, kći Franje umrla nasilnom smrću zbog zadobivene strijelne rane glave sa posljedičnim oštećenjem mozga.

Vanjskim pregledom utvrdi se da rana koja je smještena na zatiljku s lijeve strane prema svojim karakteristikama odgovara ulaznoj strijelnoj rani, nastala djelovanjem projektila iz relativne blizine, ispaljenog iz ručnog vatrenog oružja, te se nastavlja u strijelni kanal, koji završava sa izlaznom strijelnom ranom na prednjoj strani lica s desne strane pored nosnice, te je promjera do 3,5 cm. Uzduž strijelnog kanala oštećene su kosti lica, dijelovi mozga i strukture jezika.

Opisana ozljeda predstavlja cjelinu te čini tešku i po život opasnu tjelesnu povredu, koja je u konkretnom slučaju dovela do smrtnog ishoda.

Osim toga na mrtvom tijelu nadu se još tri ulazne i tri izlazne strijelne rane koje su nastale također djelovanjem projektila ispaljenog iz ručnog vatrenog oružja.

Sve opisane ozljede doprinjele su smrtnom ishodu.

Zapisničar

Liječnik vještak



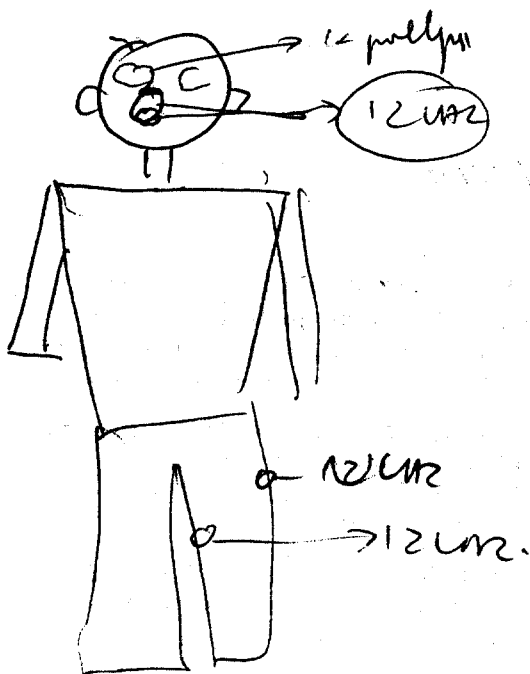

nos + usto ΔPS φ 3,5 cm



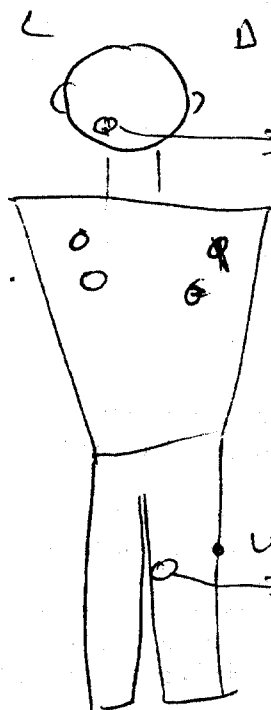

genez - u. bliziro φ 1,5
gennu potam.

D. sublypny

- V. schybi cupit's ~~am~~ am
- V. schybi am am, et
ex. am.

u. s. - V. ^u schybi cupit's
am am am

ODJEL ZA PATOLOGIJU KBC - SPLIT

IZVJEŠTAJ O SEKCIJI BR. .273/93..(..Uzdol.7)

01057179

Prezime i ime: LJUBIĆ KATA, kći Franje

Godine starosti: 1948

Zanimanje: domaćica

Odjel: vanjski

Dan i sat smrti:

Dan i sat sekcije: 14.9.1993.god.

17.9.1993.god.

Patološko-anatomska dijagnoza

VULNERA SCLOPETARIA CAPITIS, THORACIS ET EXTREMITATUM INFERIORUM.

Strjelne rane glave, prsnog koša, te donjih udova.

ZAPISNIK SEKCIJE Br. 274/93. (Uzdel - 8./

Prezime i ime: RAIĆ MIJC sin Marka Godine starosti: 12.09.1924.
Zanimanje: poljoprivrednik Zdravstveni zavod: vanjski
Dan i sat smrti: 14. 09. 1993 godine Odjel:
Dan i sat sekcije: 17. 09. 1993 godine Secirao:

PATOLOSKO-ANATOMSKA DIJAGNOZA

*Vulnus sclopetaria apertum et extenuatum
inferiorum*

KLINICKI PODACI

donesen iz Uzdel

Truplo:	duljina:	Mozak:	Srce:	L. bubreg
	težina:	Jetra:	Slezena:	D. bubreg
		L. pluće:	D. pluće:	

Sačuvano za muzej:

Pregledano histološki:

Sekcija br:274/93.
Uzdol (8)

Z A P I S N I K
od 17. IX 1993. god.

sastavljen u Prosekturi Kliničkog bolničkog centra Split, prilikom pregleda mrtvog tijela sad pok. RAIĆ MIJE, sinu Marka, inače poljoprivredniku, rod. 1924. godine.

P r i s u t n i :

1. Mr.sc.dr. Šimun Anđelinović, liječnik vještak
2. Prim.dr. Jakša Ivanović, liječnik vještak,
3. Ivan Čapin, pomoćnik vještaka,
4. Boro Katavić, pomoćnik vještaka,
5. Mile Čondić, pomoćnik vještaka,
6. Ante Dadić, pomoćnik vještaka,
7. Milan Stamenov, pomoćnik vještaka,
8. Ivica Rubić, fotograf
9. Željko Jović, fotograf,
10. Smilja Vuko, zapisničar
11. Nada Čapin, pomoćnica
12. Alma Pavlić, pomoćnica
13. Vera Bašić, pomoćnica
14. Ankica Jelaska, pomoćnica

Liječnik vještak vrši pregled mrtvog tijela, i daje slijedeći: **NALAZ I MIŠLJENJE**

Na mrtvom tijelu nade se smeđi demper, te bijela karirana košulja sa kockicama zelenkatožučkaste boje, duge hlače smeđe boje sa kaišem kožnim tankim, te donje hlače tamnosive boje.

Isto tako nade se i čarape vunene seljačke tople, bijele boje, te se u džepovima nade tabakiera, upaljač, nožić, 310 DM, 12300 HRD, sat i cigarete marke ronhil.

Mrtvo tijelo 168 cm visokog, jačeg, starijeg muškarca.

Mrtvačka ukočenost u cijelosti dobro izražena.

Koža je blijedosiva ali na vratu, trbuhu i donjim ekstremitetima dijelom posmortalno zelenkasto promjenjena.

Glava je srednje velika, pravilna, kosa je sijeda, dužine do 3 cm s izraženom čeonom čelavošću. Oči su otvorene, zelenkastosivkate, zamućene, zubalo je defektno, vrat je srednje dug, uobičajeno pomoćan, prsni koš simetričan, trbuh ispod razine prsnoga koša, donji i gornji ekstremiteti su simetrični. Vanjsko spolovilo muškarca uredno.

Na mrtvom tijelu nalazimo slijedeće ozljede:

Na 15 cm od tjemena na licu s desne strane vidi se defekt promjera do 1,5 cm, zvjezdolikog oblika s kontuzionim prstenom, koji se nalazi na 10 cm udesno od središnje linije i oko kojeg se nalaze barutne čestice. Ova opisana rana odgovara ulaznoj strijelnoj rani, nastaloj iz relativne blizine, ispaljenoj iz ručnog vatenog oružja.

Osim toga na desnoj bedri na 68 cm od razine stopala postranično, vidi se kružni defekt promjera do 1,5 cm, koji odgovara ulaznoj strijelnoj rani, te na lijevoj bedri na 64 cm od razine stopala vidi se ulazna rana vel. 1x1 cm, koja je

dijelom jajoliko oblika.

Na stražnjoj strani desne bedre postranično desno vidi se na 65 cm od razine stopala defekt vel. 3x3 cm a na lijevoj bedri u lijevoj poplitealnoj jami vidi se defekt promjera 4x2 cm, na 41 cm od razine stopala.

Na vratu sa stražnje strane na 15 cm od nivoa tjemena vidi se opsežni defekt vel. 6x6 cm sa istiskivanjem tkiva prema vani, koji odgovara izlaznoj strijelnoj rani i koji predstavlja izlaznu strijelnu ranu od projektila koji je ušao na licu.

PATO ANATOMSKE DIJAGNOZE

Vulnera sclopetaria capitis et extremitatum inferioris.

UZROK SMRTI

Vulnus sclopetarium capitis, cum laesionne organum.

M I Š L J E N J E

Vanjskim pregledom utvrdi se da je imenovani Raić Mijo, sin Marka, umro nasilnom smrću zbog zadobivene strijelne rane glave, koja je bila takvih karakteristika da je dovela do oštećenja organa i što je dovelo do smrtno ishoda.

Vanjskim pregledom utvrdi se da na desnoj strani lica rana koja se nade je takvih karakteristika da odgovara ulaznoj rani, nastaloj iz relativne blizine, nastala djelovanjem projektila ispaljenog iz relativne blizine iz ručnog vatrenog oružja, te se dalje nastavlja u strijelni kanal, koji završava u izlaznoj strijelnoj rani na vratu sa stražnje strane.

Osim toga nadu se i još dvije strijelne rane, koje se nalaze na lijevoj i desnoj bedri, te su doprinjele smrtnom ishodu.

Unutar strijelnog kanala na lijevoj i desnoj nozi nadu se prijelomi lijeve i desne potkoljenice.

Zapisničar

LIječnici vještaci

168 cm

01057183



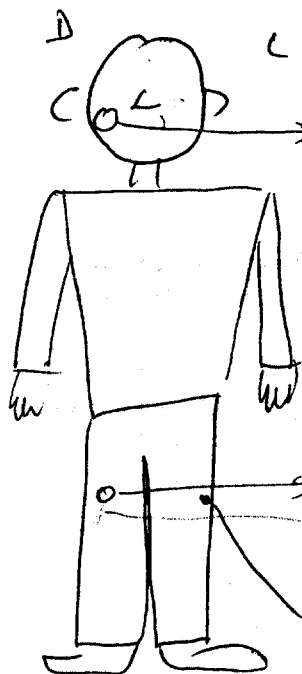

→ 15 cm od k. od srednosti 10 cm.
 Δ. uva. razporeden po ruku
UVAZ. + gorenje →
 čest 4 cm



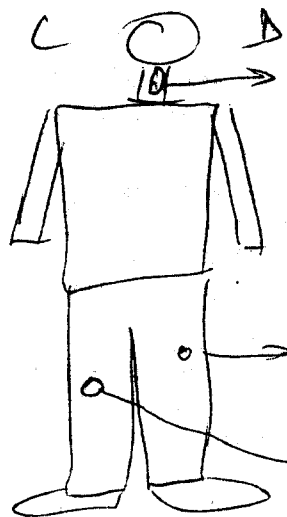

→ 68 visina φ 1,5 cm → UVAZ
 → 64 cm. φ 1 cm UVAZ 1x1 cm.

→ 6 x 6 15 cm od stopala
 izlu

→ stopa 85 cm - D. bolu. 12 UVAZ
 3x3
 → stopa 48 cm od stopa
 12 UVAZ 4x2 cm.

→ Uvremu shybi A cyphu
 et. ekstru "informi"

→ vuvum shybi cyphu
 curu kuru ~~cyphu~~ cyphu

ODJEL ZA PATOLOGIJU KBC - SPLIT

IZVJEŠTAJ O SEKCIJI BR. 274/93.. (. Uzdo 1. 8)

01057184

Prezime i ime: RAIĆ MIJO, sin Marka

Godine starosti: 1924

Zanimanje: poljoprivrednik

Odjel: vanjski

Dan i sat smrti: 14.9.1993.god.

Dan i sat sekcije: 17.9.1993.god.

Patološko-anatomska dijagnoza

VULNERA SCLOPETARIA CAPITIS ET EXTREMITATUM INFERIORUM.

Strjelne rane glave i donjih udova.

Prezime i ime: ZELENIKA JANJA kći
Zanimanje: Križančeva
Dan i sat smrti: 14.09.1993 godine
Dan i sat sekcije: 17.09.1993 god.

Godine starosti: 28.08.1931
Zdravstveni zavod: Vanjski
Odjel:
Secirao:

PATOLOŠKO-ANATOMSKA DIJAGNOZA

ulnus scleroticum hepatis

KLINIČKI PODACI

došesena iz Uzdel
Žena Ivancva

Truplo:	duljina:	Mozak:	Srce:	L. bubreg
	težina:	Jetra:	Slezena:	D. bubreg
		L. pluće:	D. pluće:	

Sačuvano za muzej:

Pregledano histološki:

01057186

Sekcija br: 275/93.

Uzdol (9)

Z A P I S N I K
od 17. IX 1993. god.

sastavljen u Prosekturi Kliničkog bolničkog centra Split, prilikom pregleda mrtvog tijela sad pok. ZELENICA JANJE, kćeri Križanove, inače po zanimanju domaćici.

P r i s u t n i

1. Mr.sc.dr. Šimun Anđelinović, liječnik vještak
2. Prim.dr. Jakša Ivanović, liječnik vještak
3. Ivan Čapin, pomoćnik vještaka,
4. Boro Katavić, pomoćnik vještaka
5. Mile Čondić, pomoćnik vještaka,
6. Ante Dadić, pomoćnik vještaka,
7. Milan Stamenov, pomoćnik vještaka,
8. Ivica Rubić, fotograf
9. Željko Jović, fotograf,
10. Smilja Vuko, zapisničar
11. Nada Čapin, pomoćnica
12. Alma Pavlić, pomoćnica
13. Vera Bašić, pomoćnica
14. Ankica Jelaska, pomoćnica

Liječnik vještak vrši pregled mrtvog tijela i daje slijedeći: **NALAZ I MIŠLJENJE**

Na mrtvom tijelu nade se plavi demper na kopčanje, zatim plava šarena suknja, donje bijele duge gaće, sive tople čarape, seljačke gumene cipele i seljačke terluke. Na glavi se nade crna marama sa crvenim cvijetovima. Osim toga nade se i bijela potkošulja kratkih rukava. U džepovima se nadu dvije krunice sa križem, ključ i bijela maramica. U bijeloj maramici se nade 200 DM.

Mrtvo tijelo 158 cm, visoke, starije žene. Mrtvačka ukočenost u cijelosti dobro izražena. Koža je blijedosiva a na ledima i postrance vide se brojne ljubičaste mrtvačke pjegice. Koža je dijelom s izraženim posmortalnim promjenama, naročito u predjelu trbuha i prsnoga koša.

Glava je srednje velika, pravilna, kosa je prosijeda, dužine do 15 cm, oči su zamucene, dijelom posmortalno promjenjene, nos je pravilan, zubalo je defektno. Prsni koš je simetričan, trbuh ispod razine prsnoga koša, donji i gornji ekstremiteti simetrični.

Na tijelu pokojnice nalazio slijedeće ozljede.:

- Oko lijevoga oka nadu se ogledine i krvni podljev. Isto tako na vratu s lijeve strane vidi se smeđkasta ogledina, promjera do 3 cm.
- Na glavi zatiljno tjemenom u središnjoj liniji vidi se nepravilni zvjezdoliki defekt veličine 5x3 cm, s dijelom nagnječenim rubovima. I do njega, više s desne strane vidi se također jedan defekt promjera do 2 cm.

PATO-ANATOMSKE DIJAGNOZE

Excoriationes faciei et colli.

Vulnus sclopetarium capitis.

UZROK SMRTI

Vulnus sclopetarium capitis cum laesione cerebri.

M I Š L J E N J E

Vanjskim pregledom i obdukcijom glave, utvrdi se da je imenovana Janja Zelenika, kći Križanova, umrla nasilnom smrću zbog strijelne rane glave, sa oštećenjem mozga.

Opisana strijelna rana glave, sa oštećenjem mozga je bila takvih karakteristika da je dovela do smrtnog ishoda.

Vanjskim pregledom nađe se na stražnjoj strani glave zatiljno tjemeno rana vel. 6x3 cm, dijelom nagnječenih rubova, koja po svojim karakteristikama odgovara ulaznoj strijelnoj rani, nastaloj djelovanjem projektila iz apsolutne blizine koja se dalje nastavlja u strijelni kanal, uzduž kojeg su oštećene i kosti lubanje, te dijelovi mozgovine okcipitalno tjemeno u središnjoj liniji. Strijelni kanal se dalje završava u izlaznoj strijelnoj rani, koja se nalazi s desne strane, neposredno pored opisane rane na udaljenosti od 2 cm, te je promjera do 2 cm s istiskivanjem tkiva prema vani.

Sve opisane ozljede, zajedno sa strijelnim kanalom čine cjelinu i predstavljaju tešku i po život opasnu tjelesnu povredu, koja je bila takvih karakteristika da je u konkretnom slučaju dovela do smrtnog ishoda.

Osim toga na mrtvom tijelu nađu se i oguljotine na lijevoj strani lica i na vratu s lijeve strane.

Kod pokojnice su izražene posmortalne promjene, blažeg oblika.

Zapisničar

Liječnik vještak



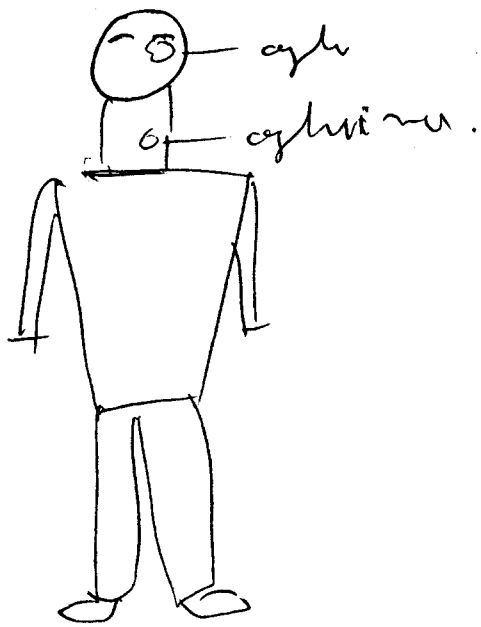

01057188



→ Exm'atnes for'ni
et arbi

→ V^U Schybrum → ap'hes
~~can~~ ~~baner~~ ~~can~~

u. 5m

vnu shpu ap'ni an
baner can

ODJEL ZA PATOLOGIJU KBC - SPLIT

01057189

IZVJEŠTAJ O SEKCIJI BR. 275/93..(Uzdo1.9)

Prezime i ime: ZELENKA JANJA, kći Križanova

Godine starosti: 1931

Zanimanje: domaćica

Odjel: vanjski

Dan i sat smrti: 14.9.1993.god.

Dan i sat sekcije: 17.9.1993.god.

Patološko-anatomska dijagnoza

VULNUS SCLOPETARIUM CAPITIS.

Strijelna rana glave.

ZAPISNIK SEKCIJE Br. 276/93 (Uzdol - le.)

Prezime i ime: RAIĆ ŠIMA žena
Godine starosti: 6. 07. 1914.
Zanimanje: domaćica
Zdravstveni zavod: vanjski
Dan i sat smrti: 14. 09. 1993 godine
Odjel:
Dan i sat sekcije: 17. 09. 1993 godine
Secirao:

PATOLOŠKO-ANATOMSKA DIJAGNOZA

Vulnus scleroticum thoracis

KLINIČKI PODACI

- donesena iz Uzđola.-

Truplo:	duljina:	Mozak:	Srce:	L. bubreg
	težina:	Jetra:	Slezena:	D. bubreg
		L. pluće:	D. pluće:	

Sačuvano za muzej:

Pregledano histološki:

Sekcija broj: 276/93.

Uzdol (10)

01057191

Z A P I S N I K
od 17.IX.1993. god.

sastavljen u Prosekturi Kliničkog bolničkog centra Split, prilikom pregleda mrtvog tijela, sada pok. RAJIŠ ŠIME, rođ. 1914 godine, domaćica, koja je smrtno stradala dana 14.IX.1993.godine u Uzdolu.

P r i s u t n i :

1. Mr.sc.dr.Šimun Andelinović, liječnik sudski vještak,
2. Prim.dr.Jakša Ivanović, liječnik sudski vještak,
3. Ivan Čapin, pomoćnik vještaka,
4. Boro Katavić, pomoćnik vještaka,
5. Mile Čondić, pomoćnik vještaka,
6. Ante Dadić, pomoćnik vještaka,
7. Milan Stamenov, pomoćnik vještaka,
8. Ivica Rubić, fotograf,
9. Željko Jović, fotograf,
10. Anka Čukušić, zapisničar
11. Nada Čapin, pomoćnica,
12. Alma Pavlić, pomoćnica,
13. Vera Bašić, pomoćnica,
14. Ankica Jelaska, pomoćnica,

L i ječnik vještak daje slijedeći: N A L A Z I M I Š L J E N J E

Na mrtvom tijelu nađene se debela crna marama, crni debeli džemper, dugih rukava, debeli crni, tkani ogrtač, bez rukava, bijela pamučna majica dugih rukava, izvezena na donjem dijelu oko rubova i gornjem dijelu, crna pregača, donja bijela majica, bijele donje, duge gaće, crne pletena čarape, dokoljenice, plave terluke, te ženske gumene cipele.

Mrtvo tijelo 164 cm visoke, srednje uhranjene, starije žene.

Mrtvačka ukočenost u cijelosti izgubljena.

Koža je u cijelosti post-mortarno promjenjena, zelena, te se na trbuhu i donjim ekstremitetima površni epidermis ljušti.

Glava je srednje velika, pravilna. Kosa je spletena u pletenicu, tamno-smeda, dužina do 45 cm, prosjeda. Oči su zatvorene, zamučene, sivkasto-smedkaste. Zubalo je u cijelosti zamjenjeno s protezom.

Vrat je srednje dug, uobičajno pomičan.

Prsni koš simetričan. Trbuh ispod razine prsnog koša.

Donji i gornji ekstremiteti, simetrični.

Vanjsko spolovilo žene, uredno.

01057192

Na mrtvom tijelu nađu se slijedeće ozlijeđe:

Na 102 cm od razine stopala, u aksilarnoj liniji, vidi se s lijeve strane defekt, kružnog oblika, promjera do 1 cm, čiji su rubovi jako post-mortarno promjenjeni, a koja po svojim karakteristikama odgovara ulaznoj strijelnoj rani.

Isto tako na 115 cm od razine stopala i na 17 cm u desno od prednje središnje linije, vidi se defekt, veličine 1,7x1,5 cm, koji po svojim karakteristikama, odgovara izlaznoj strijelnoj rani.

PATO-ANATOMSKE DIJAGNOZE

Vulnus sclopetarium thoracis cum laesione organum.

Strijelna rana prsnog koša s oštećenjem organa.

M I Š L J E N J E

Vanjskim pregledom, utvrdi se da je Rajić Šima umrla nasilnom smrću, zbog zadobivene prostrijelne rane kroz prsni koš, sa oštećenjem unutrašnjih organa.

Vanjskim pregledom nađe se ulazna strijelna rana s lijeve strane prsnog koša, te izlazna strijelna rana na desnoj strani prsnog koša.

Sve opisane ozlijeđe predstavljaju cijelinu, nastale su djelovanjem projektila, ispaljenog iz ručnog vatrenog oružja, te čine tešku i po život opasnu tjelesnu povredu, koja je u konkretnom slučaju dovela do smrtnog ishoda.

Zapisničar

Crnić

Liječnik vještak



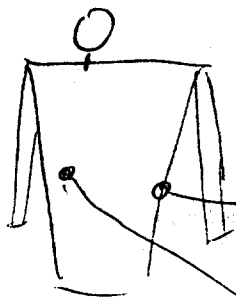

01057193

01057193

→ 102 an

A. Long

U 102

φ 1 cm

→ 115 K. 18 cm

→ P. Blm

102

1,5 x 7,7 cm

12012.

→ Vukun seljubi Humis

ODJEL ZA PATOLOGIJU KBC - SPLIT

01057194

IZVJEŠTAJ O SEKCIJI BR. 276/93. (Uzdol. 10.)

Prezime i ime: RAJIĆ ŠIMA, žena Jakovljeva

Godine starosti: 1914

Zanimanje: domaćica

Odjel: vanjski

Dan i sat smrti: 14.9.1993.god.

Dan i sat sekcije: 17.9.1993.god.

Patološko-anatomska dijagnoza

VULNUS SCLOPETARIA THORACIS.

Strijelne rane prsnog koša.

ZAPISNIK SEKCIJE Br. 277/93 (Uzdela + 11.)

Prezime i ime: Zelenika Dragica kći Godine starosti: 25. 04. 1934.
Zanimanje: (Zeni Gubur) Ante Zdravstveni zavod: vanjski
Dan i sat smrti: 14. 09. 1993 godine Odjel:
Dan i sat sekcije: 17. 09. 1993 godine Secirao:

PATOLOŠKO-ANATOMSKA DIJAGNOZA

*Vulnus scapularia thoracis
Combustiones capitis, corporis et extremitatum gr. III-IV*

KLINICKI PODACI

- donesena iz Uzdela
žena LJubiša

Truplo:	duljina:	Mozak:	Srce:	L. bubreg
	težina:	Jetra:	Slezena:	D. bubreg
		L. pluće:	D. pluće:	

Sačuvano za muzej:

Pregledano histološki:

Sekoija br: 277/93.

IZJAVA O SMRTI
od 17.IX.1993.god.

sastavljen u Prosekturi Kliničkog bolničkog centra Split, prilikom vanjskog pregleda i obdukcije mrtvog tijela pok. Zelenika Dragice, kćeri Ante, koja je smrtno stradala 14. IX 1993. godine u Uzdolu.

P r i s u t n i :

1. Mr.sc.dr. Šimun Andelinović, liječnik sudski vještak
2. Prim.dr. Jakša Ivanović, liječnik sudski vještak,
3. Ivan Čapon, pomoćnik vještaka,
4. Boro Katavić, pomoćnik vještaka,
5. Mile Čondić, pomoćnik vještaka,
6. Ante Dadić, pomoćnik vještaka,
7. Milan Stamenov, pomoćnik vještaka,
8. Ivica Rubić, fotograf,
9. Željko Jović, fotograf,
10. Smilja Vuko, zapisničar
11. Nada Čapin, pomoćnica
12. Alma Pavlić, pomoćnica,
13. Vera Bašić, pomoćnica
14. Ankica Jelaska, pomoćnica

Liječnik vještak daje slijedeći : NALAZ I MIŠLJENJE

Mrtvo tijelo 163 cm visoke, srednje uhranjene, starije žene.

Na mrtvom tijelu nađe se zelena majica kratkih rukava, zatim crni komplet od sintetike i plave hulahopke, koje su većim dijelom izigorene a isto tako čitavo mrtvo tijelo je većim dijelom ogareno i izgoreno.

Glava je srednje velika, pravilna, kosa je prosijeda, spletena u pletenicu. Koža lica je većim dijelom posmortalno promjenjena zelenkaste boje. Oči su podbuhle, zamučene, sivkaste boje. Zubi su uredno. Prsni koš je simetričan, trbuh iznad razine prsnoga koša. Koža na trbuhu i dijelu prsnog koša je rascjepljena u središnjem dijelu i sagorena. Donji i gornji ekstremiteti simetrični s tim što su ruke većim dijelom karbonizirane.

Na mrtvom tijelu nađu se slijedeće ozljede:

Na stražnjoj strani prsnoga koša, na 115 cm od razine stopala s desne strane i na 5 cm od medijalne linije vidi se ovalni defekt nagnječenih rubova, promjera do 1,5 cm, te na 122 cm od razine stopala i na 4 cm od središnje linije vidi se slični defekt promjera do 1,5 cm, s kontuzionim rubom.

Na lijevom ramenu s prednje strane vidi se defekt promjera do 2 cm iz kojeg se istiskuje tkivo, te na 104 cm s lijeve strane prsnoga koša u prednjoj aksilarnoj liniji vidi se defekt promjera do 1,7 cm, iz kojeg se istiskuje tkivo i koje po svojim karakteristikama odgovaraju izlaznim ranama.

01057197

PATO ANATOMSKE DIJAGNOZE

Carbonisatio corporis regionis thoracis, abdominis et extremitatum superioris.

Vulnera sclopetaria thoracis.

UZROK SMRTI

Vulnera sclopetaria thoracis cum laesione organum.

M I Š L J E N J E

Vanjskim pregledom i obdukcijom mrtvog tijela utvrdi se da je Dragica Zelenika, kći Ante, umrla nasilnom smrću zbog zadobivenih strijelnih rana prsnoga koša, koje su dovele do oštećenja organa.

Vanjskim pregledom nađu se dvije ulazne rane, koje se nalaze na stražnjoj strani prsnoga koša, s desne strane, na 122 cm od razine stopala i na 115 cm od razine stopala, te se nađu izlazne rane s lijeve strane na prsnom košu na 104 cm od razine stopala i na lijevom ramenu s prednje strane.

Sve opisane rane predstavljaju cjelinu i nastale su djelovanjem dva projektila ispaljena iz ručnog vatrenog oružja.

Rubovi rana su jako posmortalno promjenjeni, te se ne može govoriti o karakteristikama istih.

Zaposničar



Liječnici vještaci



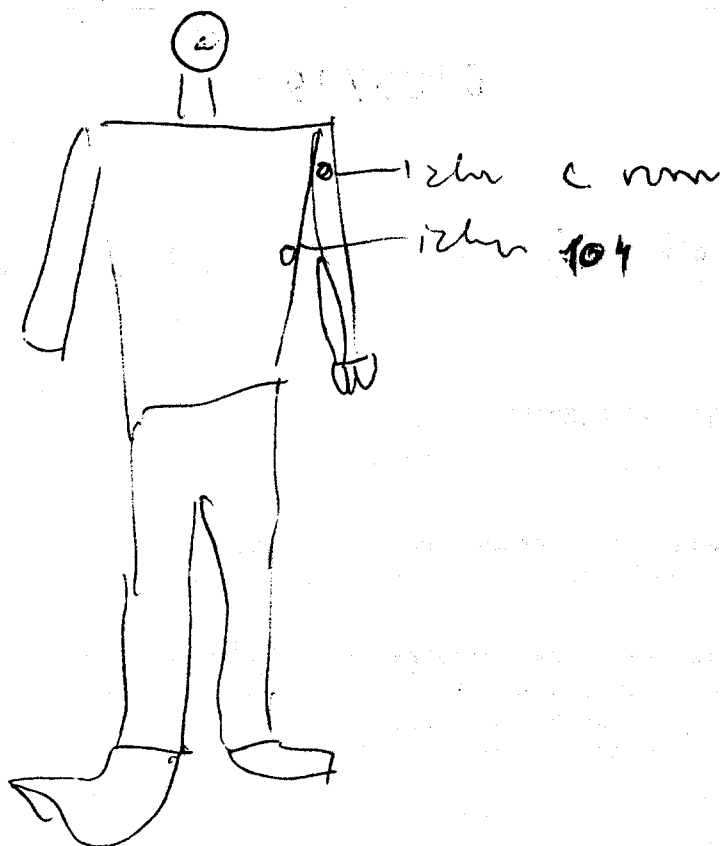

01057198



- caractéristiques corporelles particulières
 homme et chaudière
 et extraction zéro
 → volume sélectif de l'air

U.S. Volume sélectif de l'air
 homme homme zéro

IZVJEŠTAJ O SEKCIJI BR. 277/93. (Uzdol. 11.)

Prezime i ime: ZELENKA DRAGICA, kći Ante

Godine starosti: 1934

Zanimanje: 14.9.1993.god.

Odjel: vanjski

Dan i sat smrti:

Dan i sat sekcije: 17.9.1993.god.

Patološko-anatomska dijagnoza

VULNERA SCLOPETARIA THORACIS.

Strijelne rane prsnog koša.

COMBUSTIONES CAPITIS, CORPORIS ET EXTREMITATUM GR. III-IV.

Opekotine glave, tijela i udova gr. III-IV.

Prezime i ime:	ZELENIKA JADRANKA	Godine starosti:	8.01.1981
Zanimanje:	kći Kazimira	Zdravstveni zavot:	vanjski
Dan i sat smrti:	učenica	Odjel:	
Dan i sat sekcije:	14. 09. 1993.	Secirao:	
	17.09.1993 godine		

Vulnus sclopetaria thoracis et abdominis

do nesena iz Uzdela.-

Truplo:	duljina:	Mozak:	Srce:	L. bubreg
	težina:	Jetra:	Slezena:	D. bubreg
		L. pluće:	D. pluće:	

Sačuvano za muzej:
Pregledano histološki:

Sekcija broj: 278/93.

Uzdol (12)

Z A P I S N I K

od 17.IX.1993. god.

sastavljen u Prosekturi Kliničkog bolničkog centra Split, prilikom pregleda mrtvog tijela sad pok. ZELENICA JADRANKE, rod. 1981, kći Kazimira, po zanimanju učenica, koja je smrtno stradala dana 14.IX.1993.godine u Uzdlu.

P r i s u t n i:

1. Mr.sc.dr.Šimun Andelinović, liječnik sudski vještak,
2. Prim.dr.Jakša Ivanović, liječnik sudski vještak,
3. Ivan Čapin, pomoćnik vještaka,
4. Boro Katavić, pomoćnik vještaka,
5. Mile Čondić, pomoćnik vještaka,
6. Ante Dadić, pomoćnik vještaka,
7. Milan Stamenov, pomoćnik vještaka,
8. Ivica Rubić, fotograf,
9. Željko Jović, fotograf,
10. Anka Čukušić, zapisničar,
11. Nada Čapin, pomoćnica,
12. Alma Pavlić, pomoćnica,
13. Vera Bašić, pomoćnica,
14. Ankica Jelaska, pomoćnica

Liječnik vještak daje slijedeći: N A L A Z I M I Š L J E N J E

Na mrtvom tijelu nade se crvena tuta, crvena, sportska trenerka, dugih rukava, sa natpisima sprijeda, te plava majica kratkih rukava. Uz to se nade i crne, sportske gaće, crni kožni kajiš, bijela potkošulja, bijele gaćice, naušnice od žutog metala, koje je slično zlatu.

Mrtvo tijelo 153 cm visoke, srednje uhranjene djevojčice.

Mrtvačka ukočenost u cijelosti dobro izražena.

Koža je blijedo-siva, a na ledima i postranice vide se brojne mrtvačke pjegice.

Koža na vratu, ledima i prsnom košu, jako post-mortalno promjenjena.

Glava je srednje velika. Kosa je smeđa, dužine do 15 cm. Oči su zamucene, sivkasto-zelenkaste boje. Zubalo je sanirano.

Vrat je srednje dug, uobičajno pomičan.

Prsni koš, simetričan. Trbuh ispod razine prsnog koša.

Donji i gornji ekstremiteti, simetrični.

Vanjsko spolovilo žene, uredno.

Na mrtvom tijelu nade se slijedeće ozlijeede:

Na prednjoj strani, na trbuhu, na 98 cm od razine stopala i na 5 cm u lijevo od središnje linije, vidi se ulazna rana, promjera do 1 cm, kružnog oblika, nagnječenih rubova, te se na prednjoj strani prsnog koša, na 115 cm od razine stopala i na 4 cm u lijevo od središnje linije, vidi defekt, veličine 4x3 cm, koji po svojim karakteristikama odgovara izlaznoj strijelnoj rani.

Isto tako s desne strane prsnog koša, s prednje strane, na 2 cm od središnje linije i na 112 cm od razine stopala, nade se defekt, promjera do 2 cm, koji po svojim karakteristikama odgovara izlaznoj strijelnoj rani.

Na desnoj strani, postranično, na pranom kožu, u stražnjoj aksilarnoj liniji, vidi se na 105 cm od razine stopala defekt, kružnog oblika, promjera do 1 cm, koji po svojim karakteristikama odgovara ulaznoj strijelnoj rani.

S desne strane prsnog koša, postranično, nađu se još dvije ulazne rane, koje su usko grupirane. Jedna se nalazi na 100 cm od razine stopala, druga na 97 cm od razine stopala, nalaze se u skapularnoj liniji, te su promjera do 1 cm.

Osim toga u središnjoj liniji na 96 cm od razine stopala, sa stražnje strane prsnog koša, nađe se defekt, veličine 2x2 cm, koji po svojim karakteristikama odgovara izlaznoj strijelnoj rani.

S lijeve strane leđa, na 94 cm od razine stopala, nalazi se defekt, promjera do 2 cm, koji po svojim karakteristikama odgovara izlaznoj strijelnoj rani.

Sve opisane rane i koža na leđima, jako su post-mortalno promjenjeni, tako da se rubovi ne mogu detaljnije analizirati.

PATO-ANATOMSKE DIJAGNOZE

Vulnera sclopetaria thoracis et corporis cum laesione organum.

UZROK SMRTI

Vulnera sclopetaria thoracis et corporis cum laesione organum.
Strijelne rane prsnog koša i tijela, sa oštećenjem organa.

M I Š L J E N J E

Vanjskim pregledom, utvrdi se da je imenovana Zelenika Jadranka zadobila veći broj strijelnih rana, koje su nastale djelovanjem projektila, ispaljenog iz ručnog vatrenog oružja, koje su dovele do oštećenja organa, koje su takvih karakteristika da su u konkretnom slučaju dovele do smrtnog ishoda.

Osim toga na mrtvom tijelu nađu se i jače izražene truležne promjene, te su prisutni brojni crvi na svim opisanim defektima po tijelu.

Zapisničar



Liječnik vještak

01057203



V. scalythi thinnis at agyusi
 can lunn ayu

ODJEL ZA PATOLOGIJU KBC - SPLIT

IZVJEŠTAJ O SEKCIJI BR. 278/93. (Uzdo1 12)

01057204

Prezime i ime: ZELENIA JADRANKA, kćić Kazimira

Godine starosti: 1981

Zanimanje: učenica

Odjel: vanjski

Dan i sat smrti:

14.9.1993.god.

Dan i sat sekcije:

17.9.1993.god.

Patološko-anatomska dijagnoza

VULNERA SCLOPTARIA THORACIS ET ABDOMINIS.

Strjelne rane prsnog kša i trbuha.

ZAPISNIK SEKCIJE Br. 279/93. (Uzdol - 13.)

Prezime i ime: ZELENIKA LUCA

Godine starosti: 25.04.1906.

Zanimanje: žena Jozina

Zdravstveni zavot: vanjski

Dan i sat smrti: 14.IX.1993.god.

Odjel:

Dan i sat sekcije: 17.IX.1993.god.

Secirao:

PATOLOŠKO-ANATOMSKA DIJAGNOZA

lulnea sclopetans thoracis et abdominis

KLINIČKI PODACI

- donesena iz Uzdola -

Truplo:	duljina:	Mozak:	Srce:	L. bubreg
	težina:	Jetra:	Slezena:	D. bubreg
		L. pluće:	D. pluće:	

Sačuvano za muzej:

Pregledano histološki:

Sekcija broj: 279/93.

Uzdol (13)

Uzdol (13)

Uzdol (13)

Z A P I S N I K

od 17.IX.1993.god.

01057206

Uzdol (13)

Uzdol (13)

sastavljen u prosekuri Kliničkog bolničkog centra Split,prilikom pregleda mrtvog tijela sad pok. ZELENICA LUCE,žena Jozina,rod.1906.godine,koja je smrtno stradala dana 14.IX.1993. godine u Uzdolu.

P r i s u t n i:

- 1.Mr.sc.dr.Šimun Andelinović,liječnik sudski vještak
- 2.Prim.dr.Jakša Ivanović,liječnik sudski vještak,
- 3.Ivan Čapin,pomoćnik vještaka,
- 4.Boro Katavić,pomoćnik vještaka,
- 5.Mile Čondić,pomoćnik vještaka,
- 6.Ante Dadić,pomoćnik vještaka,
- 7.Milan Stamenov,pomoćnik vještaka,
- 8.Ivica Rubić,fotograf,
- 9.Željko Jović,fotograf,
- 10.Anka Čukušić,zapisničar
- 11.Nada Čapin,pomoćnica,
- 12.Alma Pavlić,pomoćnica,
- 13.Vera Bašić,pomoćnica,
- 14.Ankica Jelaska,pomoćnica,

Liječnik vještak daje slijedeći : N A L A Z I M I Š L J E N J E

Na mrtvom tijelu nadu se slijedeći odjevni predmeti: bijela marama,a ispod nje crna okrugla kapa,povezana perlicama,crni džemper dugih rukava,crni,debeli ogrtač bez rukava,crna podsuknja,bijela pamučna haljina.
Na prsima tetovaža,promjera do 5 cm,svijetlo plave gade,te isto tako na ruci tetovaža,plavkaste boje i to na desnoj i lijevoj ruci.
Nade se još i pulover,pletene,crne boje,crne pletene čarape i bijele terluke.

VANJSKI PREGLED

Mrtvo tijelo 150 visoke,jače uhranjene,starije žene.

Mrtvačka ukočenost u cijelosti izražena.

Koža je blijedo-siva,a na ledima i postranice vide se brojne mrtvačke pjeg.

Glava je pravilna,okruglasta.Kosa je sijeda,spletena u dvije pletenice,dužine do 30 cm.Oči us zatvorene,zamućene,sivkasto-smedkaste boje.Zubalo je defektno.

Vrat je srednje dug,uobičajno pomičan.

Prsni koš simetričan.

Trbuh iznad razine prsnog koša.

Donji i gornji ekstremiteti,simetrični.

Uzdol (13)

Uzdol (13)

Na mrtvom tijelu nalazimo slijedeće ozlijeđe:

Na lijevoj nadlaktici nalaze se tri postranična, ovalna defekta, promjera do 1,5 cm, koji po svojim karakteristikama odgovaraju ulaznoj rani i koji nastavljaju kroz lijevu nadlakticu, ulaze u prsni koš, gdje nalazimo u lijevoj pazušnoj jami, opsežne defekte, promjera do 10 cm, koji su dijelom post-mortarno promjenjenih rubova.

Na lijevoj strani prsnog koša, u aksilarnoj liniji, na 115 cm od razine stopala, nalazi se ovalni defekt, promjera do 4 cm, koji po svojim karakteristikama odgovara izlaznoj strijelnoj rani.

Na desnoj strani prsnog koša, na 124 cm od razine stopala, u desnoj pazušnoj jami, nalazi se defekt, veličine 8x3 cm, koji po svojim karakteristikama odgovara izlaznoj strijelnoj rani, te postranično s desne strane prsnog koša, u prednjoj i u stražnjoj aksilarnoj liniji, na 116 cm od razine stopala, te na 98 cm od razine stopala, vide se dva defekta, promjera do 3 cm, koji po svojim karakteristikama odgovaraju izlaznim strijelnim ranama.

Osim toga, na desnoj strani prsnog koša vide se i dva ovalna, međusobno usko postavljena defekta, s dijelom očuvanim kontuzionim rubovima, iako je koža na tom dijelu post-mortarno promjenjena, koji po svojim karakteristikama odgovaraju ulaznim strijelnim ranama i koji se nalaze na 116 cm od razine stopala u prednjoj aksilarnoj liniji.

Na lijevoj nadkoljenici, s prednje strane i s unutrašnje strane, na 50 cm od razine stopala, vidi se ovalni defekt, promjera do 1,5 cm, koji po svojim karakteristikama odgovara ulaznoj strijelnoj rani, te na stražnjoj strani lijeve nadkoljenice, na 48 cm od razine stopala, vidi se defekt, promjera do 1,2 cm, s istiskivanjem tkiva prema vani, koji po svojim karakteristikama odgovara izlaznoj strijelnoj rani.

PATO-ANATOMSKE DIJAGNOZE

Vulnera sclopetaria thoracis et extremitatum superioris et inferioris.

UZROK SMRTI

Vulnera sclopetaria thoracis cum laesione organum.

Strijelne rane prsnog koša s oštećenjem organa.

M I Š L J E N J E

Vanjskim pregledom utvrdi se da je imenovana Zelenika Luca umrla nasilnom smrću zbog zadobivenih, višestrukih strijelnih rana prsnog koša, te gornjih i donjih ekstremiteta, s posljedičnim oštećenjem organa.

Ulazne strijelne rane nalazimo na lijevoj nadlaktici, te s desne strane prsnog koša, te na lijevoj nadkoljenici.

Sve opisane strijelne rane predstavljaju cijelinu, te su nastale djelovanjem više projektila, ispaljenim iz ručnog, vatrenog oružja, te predstavljaju tešku i po život opasnu tjelesnu povredu, koja je bila takvih karakteristika da je u konkretnom slučaju dovela do smrtnog ishoda.

Zapisničar

Cum

Liječnik vještak

ODJEL ZA PATOLOGIJU KBC - SPLIT

IZVJEŠTAJ O SEKCIJI BR. 279/93. (Uzdo1 13)

Prezime i ime: ZELENKA LUCA, žena Jozina

Godine starosti: 1906

0105720A

Zanimanje:

Odjel: vaskulski

Dan i sat smrti: 14.9.1993.god.

Dan i sat sekcije: 17.9.1993.god.

Patološko-anatomska dijagnoza

VULNERA SCLOPETARIA THORACIS ET ABDOMINIS.

Strjelne rane prsnog koša i trbuha.

ZAPISNIK SEKCIJE Br. 280/93. (Uzdel - 14.)

Prezime i ime: RAJIĆ STANKO Godine starosti: 26. 05. 1927.
Zanimanje: sin Nike Zdravstveni zavod: vanjski
 poljoprivrednik
Dan i sat smrti: 14. 07. 1993 god. Odjel:
Dan i sat sekcije: 17. 09. 1993 godine Secirao:

PATOLOŠKO-ANATOMSKA DIJAGNOZA

Vulnere sclerotica thoracis et abdominis

KLINIČKI PODACI

- donesen iz Uzdel.-

Truplo:	duljina:	Mozak:	Srce:	L. bubreg
	težina:	Jetra:	Slezena:	D. bubreg
		L. pluće:	D. pluće:	

Sačuvano za muzej:

Pregledano histološki:

Sekcijski broj: 280/93.

Uzdol (14)

Z A P I S N I K
od 17.IX.1993. god.

01057210

sastavljen u Prosekturi Kliničkog bolničkog centra Split, prilikom pregleda mrtvog tijela sad pok. STANKU RAJIĆU, sinu Nike, koji je smrtno stradao dana 14.IX.1993. godine u Uzdlu.

P r i s u t n i:

1. Mr.sc.dr.Šimun Andelinović, liječnik sudski vještak,
2. Prim.dr.Jakša Ivanović, liječnik sudski vještak,
3. Ivn Čapin, pomoćnik vještaka,
4. Boro Katavić, pomoćnik vještaka,
5. Mile Čondić, pomoćnik vještaka,
6. Ante Dadić, pomoćnik vještaka,
7. Milan Stamenov, pomoćnik vještaka,
8. Ivica Rubić, fotograf,
9. Željko Jović, fotograf,
10. Anka Čukušić, zapisničar,
11. Nada Čapin, pomoćnica,
12. Alma Pavlić, pomoćnica,
13. Vera Bašić, pomoćnica,
14. Ankica Jelaska, pomoćnica

Liječnik vještak daje slijedeći: N A L A Z I M I Š L J E N J E

Mrtvo tijelo, obučeno u kariranu jaketu, dugih rukava, svjetlo-smeđi džemper, koji se zatvara s patentom, kariranu, crveno-bijelu majicu, kratkih rukava, sivkaste, duge gaće, ispod kojih nalaze još jedne sive gaće i bijele, duge, donje gaćice, debele, bijele, pletene čarape i crne cipele, broj 40. U džepovima se nade češalj, 100 HRD, nožić, te ručni sat.

Mrtvo tijelo 157 cm visokog, srednje uhranjenog, starijeg muškarca. Mrtvačka ukočenost u cijelosti dobro izražena. Koža je blijedo-siva, a na leđima i postranice vide se brojne ljubičaste, mrtvačke pjegice. Post-mortalne truležne promjene su srednje izražene. Koža je na vratu, donjem dijelu trbuha i uokolo testisa zelenkasta.

Glava je srednje velika, pravilna. Kosa je prosjeda, dužine do 7 cm. Oči su plave, sivkaste, zamučene. Zubalo je defektno, kariozno.

Vrat je srednje dug, uobičajno pomičan.

Prsni koš, simetričan. Trbuh ispod razine prsnog koša.

Donji i gornji ekstermiteti, simetrični.

Vanjsko spolovilo muškarca, uredno.

gledati s

gledati s

gledati s

gledati s

gledati s

gledati s

gledati s

gledati s

gledati s

gledati s

gledati s

gledati s

gledati s

gledati s

NA mrtvom tijelu nalazimo slijedeće ozlijeđe:

Na 106 od razine stopala, s prednje strane prsnog koša, na desnom rebrenom luku i na 13 cm u desno od središnje linije, vidi se ulazna strijelna rana, promjera do 1 cm, kružnog oblika, s kontuzionim rubom.

Isto tako s prednje strane prsnog koša, postranično s lijeve strane, na 94 cm od razine stopala i na 20 cm od središnje linije vidi se defekt, veličine 2x2 cm, kroz koji prolaze vijuge debelog crijeva i koji po svojim karakteristikama odgovara izlaznoj strijelnoj rani.

Isto tako u lijevoj lakatnoj jami, s unutrašnje strane, vidi se defekt, veličine 3x1,5 cm, koji može biti nastavak strijelnog kanala od prsnog koša, te odgovara ulazu, a isto tako, postranično, u visini lakatnog zgloba, s vanjske strane, vidi se defekt, veličine 4x1,5 cm.

S prednje strane, u predjelu korjena penisa, s desne strane, na 75 cm od razine stopala i na 1 cm u desno od središnje linije, vidi se defekt, promjera do 1 cm, koji po svojim karakteristikama odgovara ulaznoj strijelnoj rani.

Isto tako na lijevom kuku, na 73 cm od razine stopala, vidi se defekt, veličine 2,5x2 cm, s istiskivanjem tkiva prema vani, koji po svojim karakteristikama odgovara izlaznoj strijelnoj rani.

Opisani defekt, postavljen je postranično, na lijevom kuku.

PATO-ANATOMSKE DIJAGNOZE

Vulnera sclopetaria thoracis et extremitatis superioris et inferioris.

UZROK SMRTI

Strijelne rane prsnog koša, te donjih i gornjih ekstremiteta.

M I Š L J E N J E

Vanjskim pregledom, utvrdi se da je sada pokojni Rajić Stanko umro nasilnom smrću, zbog zadobivenih strijelnih rana prsnog koša, donjih i gornjih ekstremiteta.

Vanjskim pregledom nađu se dvije ulazne strijelne rane, koje su postavljene s desne strane tijela, te dvije izlazne rane, koje su postavljene s lijeve strane tijela.

Rane koje se nađu u lijevoj kubitalnoj regiji, odgovaraju prostrijelu kroz lijevu podlakticu i lijevi lakatni zglob, a mogle su nastat, kao nastavak strijelnog kanala s prsnog koša.

Sve opisane ozlijeđe predstavljaju cijelinu, te su nastale djelovanjem dva projektila, ispaljenog iz ručnog vatrenog oružja, te čine teške i po život opasnu tjelesnu povredu, koja je bila takvih karakteristika da je dovela do smrtnog ishoda.

Zapisničar

Alin

Liječnik vještak

01057212



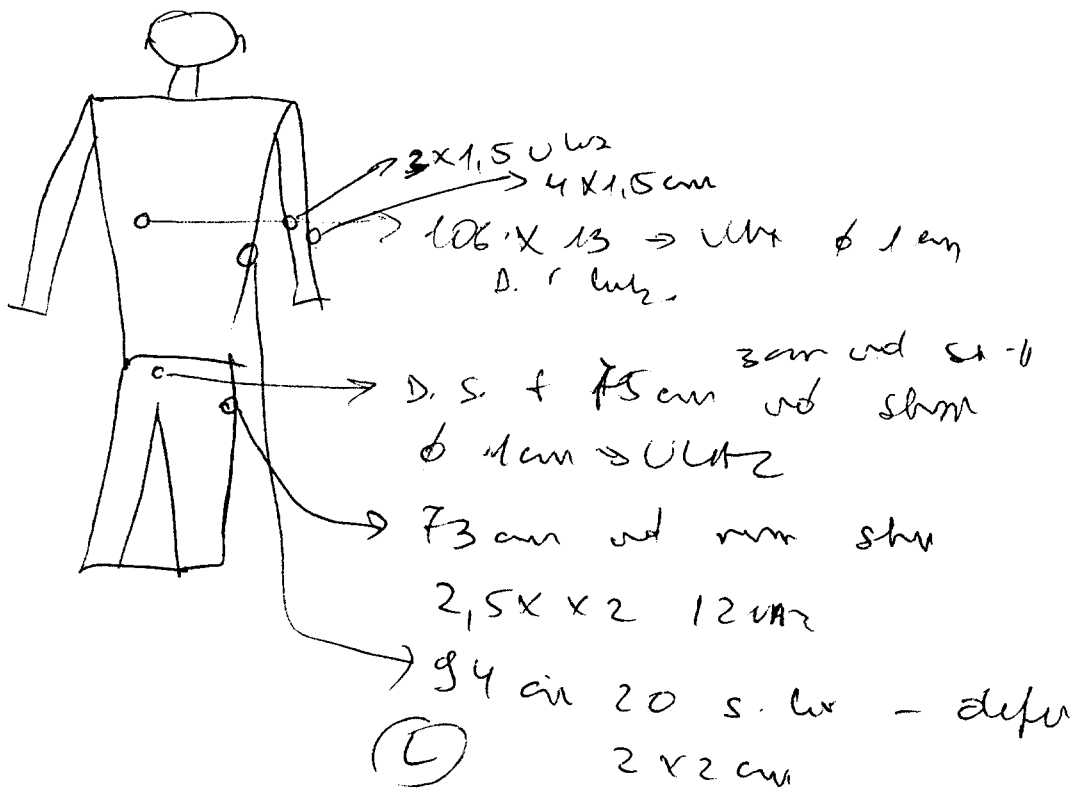

→ U. scalybri thummi at
 archmch: segmms at
 infummi.

ODJEL ZA PATOLOGIJU I SUDSKU MEDICINU

KLINIČKA BOLNICA SPLIT

Br: 270/93, 280/93, 281/93. i 283/93.

01057213

Na zahtjev obitelji pokojnika izdaje se slijedeća

P O T V R D A

kojom se potvrđuje slijedeće:

1. Prema Zapisniku sekcije br:270/93. (Uzdol - 4) Raić Ivka rod. 1934. godine preminula je 14.09.1993. godine u selu Uzdol. Obdukcija izvršena 17.09.1993. godine potvrdila je da se radi o dg:

Vulnera sclopetaria thoracis et antebrachii sinistri.
(Strijelne povrede prsnog koša i lijeve podlaktice).

Smrt je nasilna a rezultat je povreda zadobivenih strijelnim oružjem od strane drugih lica. Dakle, radi se o ubojstvu.

2. Prema Zapisniku sekcije 280/93. (Uzdol -14) Raić Stanko, rod 1927. godine preminuo je 14.07.1993. godine u selu Uzdol. Obdukcijom izvršenom 17.09.1993. godine utvrđeno je da se radi o dg:

Vulnera sclopetaria thoracis et abdominis.
(Strijelne povrede prsnog koša i trbušne šupljine).

Smrt je dakle nasilna a rezultat je povreda zadobivenih strijelnim oružjem od strane drugih lica. Radi se o ubojstvu.

3. Prema Zapisniku sekcije br:281/93. (Uzdol - 15) Radić Lucija rod. 1933. godine preminula je 14.09.1993. godine u selu Uzdol. Obdukcija izvršena 17.09.1993. godine potvrdila je da se radi o dg:

Vulnera sclopetaria thoracis et extremitatum.
(Strijelne povrede prsnoga koša i udova).

Smrt je nasilna a rezultat je povreda zadobivenih strijelnim oružjem od strane drugih lica. Dakle, radi se o ubojstvu.

4. Prema Zapisniku sekcije br:283/93. (Uzdol - 17) Radić Domin, rod. 1936. godine, preminuo je 14.09.1993. godine u selu Uzdol. Obdukcija izvršena 17.09.1993. godine potvrdila je da se radi o dg:

Vulnera sclopetaria thoracis.
(Strijelne rane prsnoga koša).

Smrt je dakle nasilna a rezultat je povreda zadobivenih strijelnim oružjem od strane drugih lica. Dakle, radi se o ubojstvu.

U Splitu, 16.05.1995. godine

Za Odjel za patologiju i sudsku medicinu

Prim.dr. Jakša Ivanović



ODJEL ZA PATOLOGIJU KBC - SPLIT
280/93. (Uzdo1 14.)

Q1057214

IZVJEŠTAJ O SEKCIJI BR.

RAJIĆ STANKO, sin Nikole

1927

Prezime i ime: poljoprivrednik

Godine starosti: vanjski

Odjel:

Zanimanje: 14.9.1993.god.

Dan i sat smrti: 17.9.1993.god.

Dan i sat sekcije:

Patološko-anatomska dijagnoza

VULNERA SCLOPETARIA THORACIS ET ABDOMINIS.

Strjelne rane prsnog koša i trbuha.

ZAPISNIK SEKCIJE Br. 281/93. (Uzdcl - 15.)

Prezime i ime: RAJIĆ LUCIJA Godine starosti: 26.09.1933
Zanimanje: žena Stankova Zdravstveni zavod:
domaćica
Dan i sat smrti: 17.09.1993 godine Odjel:
Dan i sat sekcije: 17.09.1993 godine Secirao:

PATOLOŠKO-ANATOMSKA DIJAGNOZA

Vulnus sclopitania thoracis et extremitatum

KLINICKI PODACI

- donesena iz Uzdc1a.-

Truplo:	duljina:	Mozak:	Srce:	L. bubreg
	težina:	Jetra:	Slezena:	D. bubreg
		L. pluće:	D. pluće:	

Sačuvano za muzej:

Pregledano histološki:

01057216

Sekcija br 281/93.

Uzdol br - 15.

Z A P I S N I K
od 17. IX 1993. god.

sastavljen u Prosekturi Kliničkog bolničkog centra Split, prilikom pregleda mrtvog tijela sad pok. RAČ LUCIJE, ženi Stanka, koja je rođena 1933. godine, po zanimanju domaćica, smrtno stradala dana 14. IX 1993. god.

P r i s u t n i :

1. Mr.sc.dr. Šimun Andelinović, liječnik vještak,
2. Prim.dr. Jakša Ivanović, liječnik vještak,
3. Ivan Čapin, pomoćnik vještaka,
4. Boro Katavić, pomoćnik vještaka,
5. Mile Čondić, pomoćnik vještaka,
6. Ante Dadić, pomoćnik vještaka,
7. Milan Stamenov, pomoćnik vještaka,
8. Ivica Rubić, fotograf,
9. Željko Jović, fotograf
10. Smilja Vuko, zapisničar
11. Nada Čapin, pomoćnica
12. Alma Pavlić, pomoćnica,
13. Verica Bašić, pomoćnica
14. Ankica Jelaska, pomoćnica

Liječnik vještak vrši pregled mrtvog tijela, te daje sljedeći:

N a l a z i m i š l j e n j e

Na mrtvom tijelu nade se crvena marama sa šarenim cvijetovima, smeđi pleteni demper dugih rukava, crni ogrtač bez rukava, smeđi polover, bijela vešta s ručnom izradom oko vrata, bijele duge gaćice, smeđe dokoljenice, svijetlo smeđi terluci i gumene cipele.

Mrtvo tijelo 152 cm visoke, srednje uhranjenije starije žene. Mrtvačka ukočenost cijelosti izgubljena. Koža je blijedosiva a na mjestima zelenkasto truležno promjenjena. Glava je srednje velika, pravilna, kosa je prosijeda, tamnosmeđa, spletena u dvije pletenice, dužine do 50 cm. Oči su zamucene, smeđkastosive a zubalo je većim dijelom kariozno. Vrat je srednje dug, uobičajeno pomičan. Prsni koš simetričan, trbuh ispod razine prsnoga koša, donji i gornji ekstremiteti simetrični. Vanjsko spolovilo žene uredno.

Na mrtvom tijelu nalazimo sljedeće ozljede:

- Na desnoj nadlaktici postranično nade se ulazna strijelna rana, te na desnoj nadlaktici u donjoj trećini nade se ulazna strijelna s vanjske strane, te izlazna distrijelna rana s unutarnje strane, te one predstavljaju cjelinu i čine prostrijel kroz desnu nadlakticu.

Osim toga na desnoj strani prsnoga koša u mamilarnoj liniji na 115 cm od razine stopala i na 11 cm od središnje linije vidi se kružni defekt promjera do 1 cm koji po svojim karakteristikama odgovara ulaznoj strijelnoj rani, te na 108 cm

i u desnoj aksilarnoj liniji nade se defekt promjera do 1 cm s kontuzionim rubom, koji po svojim karakteristikama odgovara ulaznoj strijelnoj rani.

Na prednjoj strani prsnoga koša s lijeve strane na 121 cm od razine stopala i na 3 cm ulijevo od središnje linije vidi se defekt promjera do 1 cm s asimetričnim kontuzionim prstenom koja po svojim karakteristikama odgovara ulaznoj strijelnoj rani.

Osim toga na 67 cm od razine stopala s prednje strane desne natkoljenice vidi se ulazna rana promjera do 1 cm u središnjoj liniji i s prednje strane lijeve natkoljenice na 60 cm od razine stopala vidi se ulazni defekt promjera do 1 cm s kontuzionim rubom, koji se nastavlja dalje u strijelni kanal i završava u izlaznoj strijelnoj rani, promjera do 1,5 cm, koji se nalazi postranično na lijevoj natkoljenici. Dužina kanala je oko 10 cm. Na stražnjoj strani tijela ispod desne lopatice vidi se na 112 cm od razine stopala i na 7 cm od središnje linije defekt vel. 3x2 cm.

Na stražnjem dijelu tijela na 97 cm od razine stopala i na 6 cm od središnje linije vidi se izlazna strijelna rana vel. 2,5x2 cm, koja po svojim karakteristikama odgovara izlaznoj strijelnoj rani.

Na desnom gluteusu vidi se opsežni defekt vel. 10 cm zvjezdolikog oblika, koji po svojim karakteristikama odgovara izlaznoj strijelnoj rani.

P a t o - a n a t o m s k e d i j a g n o z e

Vulnera sclopetaria thoracis et extremitatum superioris et inferioris.

U z r o k s m r t i

Vulnera sclopetaria thoracis cum laesionem organum.

Strijelne rane prsnoga koša s oštećenjem organa.

M i š l j e n j e

Vanjskim pregledom utvrdi se da je imenovana Raić Lucija preminula nasilnom smrću zbog zadobivenih strijelnih rana prsnoga koša, s posljedičnim oštećenjem unutrašnjih organa.

Vanjskim pregledom nade se više ulaznih rana, koje su grupirane s desne strane tijela, na desnoj nadlaktici, desnoj strani prsišta, te jedna ulazna strijelna rana s lijeve strane prsnoga koša.

Isto tako nadu se i dvije ulazne rane na lijevoj i desnoj natkoljenici.

Osim toga nade se i više izlaznih strijelnih rana .

Sve opisane ulazne i izlazne strijelne rane nastale su djelovanjem projektila ispaljenog iz ručnog vatrenog oružja, te predstavljaju cjelinu i čine tešku i po život opasnu tjelesnu povredu, koja je u konkretnom slučaju dovela do smrtnog ishoda.

Zapisničar

LIječnik vještak

01057218



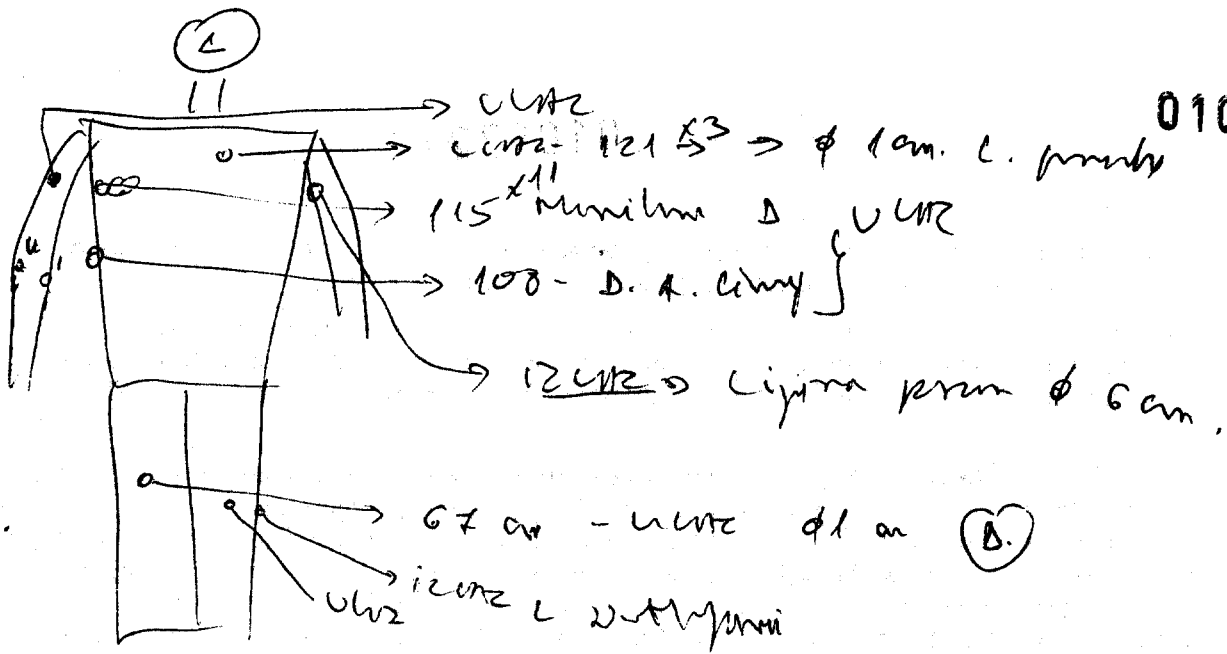

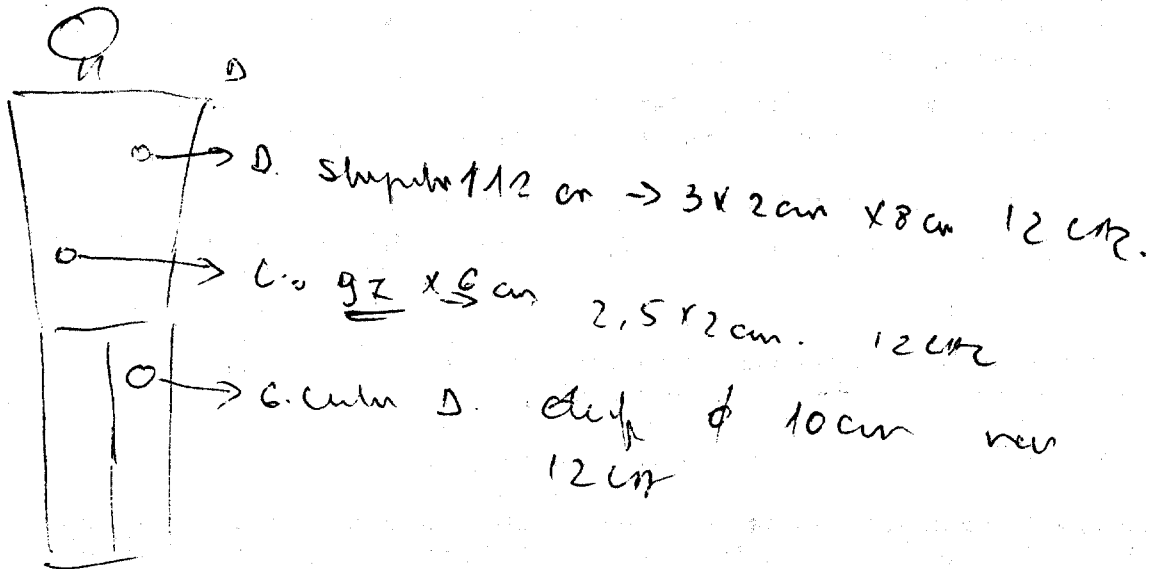

U. schybrw thmku at
exhmbhu sep. at dnfu.

ODJEL ZA PATOLOGIJU KBC - SPLIT

IZVJEŠTAJ O SEKCIJI BR.281/93..(.Uzdol.15.)

01057219

Prezime i ime: RAJIĆ LUCIJA, žena Stankova

Godine starosti: 1933

Zanimanje: domaćica

Odjel: vanjski

Dan i sat smrti: 14.9.1993.god.

Dan i sat sekcije: 17.9.1993.god.

Patološko-anatomska dijagnoza

VULNERA SCLOPETARIA THORACIS ET EXTREMITATUM.

Strijelne rane prsnog koša i udova.

ZAPISNIK SEKCIJE Br. 282/93 (Uzdac - 16.)

Prezime i ime: GLIBC ZORKA kći Mate Godine starosti: 16. 16. 1938.
Zanimanje: domaćica Zdravstveni zavod: vanjski
Dan i sat smrti: 14. 09. 1993 godine Odjel:
Dan i sat sekcije: 17. 09. 1993 godine Secirao:

PATOLOŠKO-ANATOMSKA DIJAGNOZA

*Vulnosa disocijacija capitis, thoracis
et extremitatum inferiorum*

KLINICKI PODACI

- donesena iz Uzđola
žena Markova

Truplo:	duljina:	Mozak:	Srce:	L. bubreg
	težina:	Jetra:	Slezena:	D. bubreg
		L. pluće:	D. pluće:	

Sačuvano za muzej:

Pregledano histološki:

Sekcija broj: 282/93.

Uzdol (16)

01057221

Z A P I S N I K

od 17.IX.1993. god.

ANALIZA IZJAVLJENOG SMRTNOG STRADANJA

sastavljen u Prosekturi Kliničkog bolničkog centra Split, prilikom pregleda
mrtvog tijela, sada pok. ZORKI GLIBO, kćeri Mate, rod. 1938 god, koja je smrtno stradala
dana 14.IX.1993. godine u Uzdolu.

P r i s u t n i :

1. Mr.sc.dr.Šimun Andelinović, liječnik sudski vještak,
2. Prim.dr.Jakša Ivanović, liječnik sudski vještak,
3. Ivan Čapin, pomoćnik vještaka,
4. Boro Katavić, pomoćnik vještaka,
5. Mile Čondić, pomoćnik vještaka,
6. Ante Dadić, pomoćnik vještaka,
7. Milan Stamenov, pomoćnik vještaka,
8. Ivica Rubić, fotograf,
9. Željko Jović, fotograf,
10. Anka Čukušić, zapisničar,
11. Nada Čapin, pomoćnica
12. Alma Pavlić, pomoćnica
13. Vera Bašić, pomoćnica
14. Ankica Jelaska, pomoćnica

Liječnik vještak daje slijedeći: N A L A Z I M I Š L J E N J E

Na mrtvom tijelu nade se crni, pleteni džemper, dugih rukava, pleteni pulover sa svijetlo i tamno-plavim crtama, crna haljina kratkih rukava, crni kombine, bijela potkošulja, dojne ženske pluduge gaće, sive, debele dokoljenice, šarene terluke.

Mrtvo tijelo 160 cm visoke, jače uhranjene starije žene.

Glava je srednje velika, okruglasta. Kosa je kovrdžava, dužine do 15 cm, prosjeda. Oči su zamucene, sivkasto-smedkaste. Zubalo je sanirano, ali je zbog strijelne rane donja vilica u cijelosti razmrskana.

Vrat je srednje dug, uobičajno pomičan.

Prani kož, simetričan. Trbuh ispod razine prsnog koša.

Donji i gornji ekstremiteti, simetrični.

Vanjsko spolovilo žene, uredno.

Na mrtvom tijelu su izražene post-mortalne promjene, u predjelu vrata i donjih ekstremiteta.

Na mrtvom tijelu nalazimo slijedeće ozlijeđe:

01057222

U predjelu glave i to brade s lijeve strane, na 18 cm od razine tjemena, vidi se defekt, veličine 1,3x1 cm, s kontuzionim pretenom, koji po svojim karakteristikama odgovara ulaznoj strijelnoj rani i koji se dalje nastavlja u strijelni kanal, koji završava sa izlaznom strijelnom ranom, koja je smještena s desne strane usta i na većim dijelu desne strane lica, i koja je veličine 12x5 cm, te je duža osovina usmjerena koso od dolje prema gore.

Na desnoj strani prsnog koša, postranično, u aksilarnoj liniji, vidi se dvije uskogrupsirane ulazne strijelne rane, promjera do 1 cm, kružnog oblika, a na desnom kuku vidi se uzdužna, ulazna strijelna rana, veličine 3x1 cm u kojoj nalazimo sasušenu krv, dok na lijevoj nadkoljenici nalazi se više kružnih i ovalnih defekata tkiva, koji odgovaraju strijelnim ranama, ali se sa sigurnošću ne može utvrditi da li se radi o ulaznim ili izlaznim strijelnim ranama, jer je koža na lijevog podkoljenici jako post-mortarno promjenjena.

Opisane rane grupirane su na lijevoj podkoljenici straga i postranično, a osim toga na stražnjoj strani prsnog koša, desno nalazi se izlazna rana, veličine 5x3 cm, koja je smještena desno na 135 cm od razine stopala i na 5 cm u desno od središnje linije, te po svojim karakteristikama odgovara izlaznoj rani.

Isto tako u desnoj petehijalnoj jami nalazi se opsežni defekt, promjera do 20 cm, nepravilnog oblika, koji po svojim karakteristikama odgovara izlaznoj strijelnoj rani, a isto tu uz rub opisane rane, nađe se i ulazna strijelna rana, promjera do 2 cm.

PATO-ANATOMSKE DIJAGNOZE

Vulnus sclopetarium capitis.
Strijelna rana glave.

Vulnera sclopetaria thoracis et extremitatum inferioris.
Strijelne rane prsnog koša i donjih ekstremiteta.

UZROK SMRTI

Vulnus sclopetarium capitis.
Strijelna rana glave.

M I Š L J E N J E

Vanjskim pregledom utvrdi se da je Glibo Zorka, kći Mate umrla nasilnom smrću, zbog zadobivene strijelne rane glave, koj je bila takvih karakteristika da je dovela do smrtnog ishoda.

Strijelna rana započinje s ulaznom strijelnom ranom, koja se nalazi sa lijeve strane na bradi, kroz oštećenja donje čeljusti, jezika i izlazi u izlaznoj strijelnoj rani, koja se nalazi na desnoj strani lica.

Opisana strijelna rana predstavlja prostrijel i nastala je djelovanjem projektila, ispaljenog iz ručnog vatrenog oružja iz daljine.

Osim toga vanjskim pregledom nađe se i više ulaznih i izlaznih strijelnih rana na prsnome košu te na donjim ekstremitetima, koje su nastaje djelovanjem više projektila ispaljenih iz ručnog vatrenog oružja.

Zbog brojnosti projektila i zbog jako uznapredovalih truležnih promjena ne može se sa sigurnošću govoriti o kvaliteti svake pojedinačne rane.

Sve opisane strijelne ozlijeđe na prsnom košu i donjim ekstremitetima doprinjele su smrtnom ishodu.

Zapisničar

Cuman

Liječnik vještak

01057223

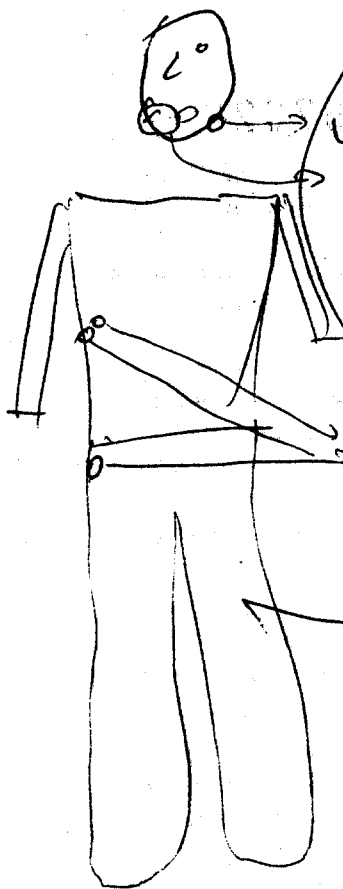

Ular 18 ad tyng 2x1 an
 PZUP - 13 - 10cm ool tyng s dany sty
 ushu i liu
 vechu - 12x5cm

ular



sa - lipny mthopnyed vni
 vnu ~~shchik~~ izhu shiplu
 vnu. vnu
 shyn.



izhu 5cm

izhu 70cm

> V. Schyuni cupbis
 - Vnu schyuni ethunni
 at ethunni inpu

V. schyuni cupbis

ODJEL ZA PATOLOGIJU KBC - SPLIT

IZVJEŠTAJ O SEKCIJI BR^{282/93.}..(Uzd^{01.16.})

Prezime i ime: GLIBO ZORKA, kći Mate

Godine starosti: 1938

01057224

Zanimanje: domaćica

Odjel: vanjski

Dan i sat smrti: 14.9.1993.god.

Dan i sat sekcije: 17.9.1993.god.

Patološko-anatomska dijagnoza

VULNERA SCLOPETARIA CAPITIS, THORACIS ET EXTREMITATUM
INFERIORUM.

Strijelne rane glave, prsnog koša, te donjih udova.

ODJEL ZA PATOLOGIJU KBC - SPLIT

ZAPISNIK SEKCIJE Br. 283/93.

01057225

(Uzdela 17.)

Prezime i ime: RAJIĆ DOMIN sin Ive Godine starosti: 21.09.1936.
Zanimanje: poljoprivrednik Zdravstveni zavod: vanjski
Dan i sat smrti: 14. 09. 1993 godine Odjel:
Dan i sat sekcije: 17. 09. 1993 godine Secirao:

PATOLOŠKO-ANATOMSKA DIJAGNOZA

Pulmonar sclerotic throsis

KLINIČKI PODACI

- donesen iz Uzdela

Truplo:	duljina:	Mozak:	Srce:	L. bubreg
	težina:	Jetra:	Slezena:	D. bubreg
		L. pluće:	D. pluće:	

Sačuvano za muzej:

Pregledano histološki:

01057226

Sekcija br. 283/93.
Uzdol br: 17.

Z A P I S N I K
od 17. IX 1993. god.

sastavljen u Prosekturi Kliničkog bolničkog centra Split, prilikom pregleda mrtvog tijela, sad pok. RAIC DOMINU, sinu Ive, koji je rod. 1936. godine, a smrtno stradao dana 14. IX 1993. god.

P r i s u t n i :

1. Mr.sc.dr. Šimun Andelinović, liječnik vještak,
2. Prim.dr. Jakša Ivanović, liječnik vještak,
3. Ivan Čapin, pomoćnik vještaka,
4. Boro Katavić, pomoćnik vještaka,
5. Mile Čondić, pomoćnik vještaka,
6. Ante Dadić, pomoćnik vještaka,
7. Milan Stamenov, pomoćnik vještaka
8. Ivica Rubić, fotograf,
9. Željko Jović, fotograf,
10. Smilja Vuko, zapisničar
11. Nada Čapin, pomoćnica,
12. Alma Pavlić, pomoćnica
13. Verica Bašić, pomoćnica,
14. Ankica Jelaska, pomoćnica.

Liječnik vještak vrši pregled mrtvog tijela, te daje sljedeći:

N a l a z i m i š l j e n j e

Na mrtvom tijelu nađe se plavi demper dugih rukava, bijela košulja dugih rukava donja potkošulja, smeđe hlače sa bijelim tankim prugama, donje kratke gaćice, pletene bijele čarape i crne cipele.

Mrtvo tijelo 168 cm visokog, srednje uhranjenog starijeg muškarca.

Mrtvačka ukočenost u cijelosti izgubljena.

Koža je blijedo siva a na ledima i postrance vide se brojne mrtvačke pjege.

Glava je srednje velika, pravilna, kosa je proćelava, prosijeda, dužine do 5 cm oči su zamućne, sivkastoplavkaste, zubalo je većim dijelom zamjenjeno protezom vrat je srednje dug, uobičajeno pomičan, prsni koš simetričan, trbuh ispod razine prsnoga koša, donji i gornji ekstremiteti simetrični, vanjsko spolovilo muškarca uredno.

Na mrtvom tijelu nalazimo sljedeće ozljede:

Na prsnome košu s prednje strane na 115 cm od razine stopala i na 3 cm ulijevo od središnje linije vidi se nepravilni defekt vel. 3x2 cm s istiskivanjem tkiva prema vani, koji po svojim karakteristikama odgovara izlaznoj strijelnoj rani.

Na stražnjoj strani na ledima u središnjoj liniji na 97 cm od razine stopala i na 104 cm od razine stopala vide se dva kružna defekta promjera do 1 cm s kontuzionim rubom, koji po svojim karakteristikama odgovaraju ulaznim strijelnim ranama.

P a t o a n a t o m s k e d i j a g n o z e

Vulnera sclopetaria corporis cum laesionem organum.
Strijelne rane tijela s oštećenjem organa.

M i š l j e n j e

Vanjskim pregledom pok. Raić Domina utvrdi se da je umro nasilnom smrću, zbog zadobivenih strijelnih rana tijela s posljedičnim oštećenjem organa.

Vanjskim pregledom na ledima nađu se dvije ulazne rane, koje su nastale djelovanjem projektila nastalog iz ručnog vatrenog oružja, te jedna od njih završava u izlaznoj strijelnoj rani na prednjoj strani prsnoga koša s lijeve strane, dok jedan strijelni kanal završava u tijelu, te se radi o ustrijelnoj strijelnoj rani.

Sve opisane ozljede nastale su djelovanjem dva projektila, te predstavljaju cjelinu i čine tešku i po život opasnu tjelesnu povredu, koja je bila takvih karakteristika da je u konkretnom slučaju dovela do smrtnog ishoda.

Zapisničar

Liječnik vještak

0

87110

01057228

flur für
vuel



→ L - 165 x 3 → vel 3 x 3 -
12cm

0



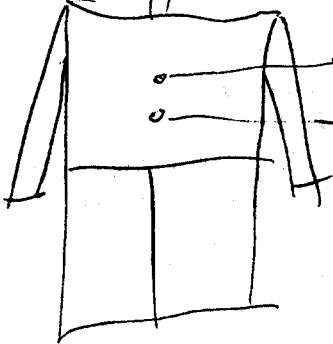

→ 104, vlor s. leri
→ 97 - ulum s. leri

1cm

v. Schyphri

~~Hant~~ ^{Arprie}

am

leser ongem

01057229

ODJEL ZA PATOLOGIJU KBC - SPLIT

IZVJEŠTAJ O SEKCIJI BR. 283/93: (•Uzdel•17)

Prezime i ime:

Zanimanje: RAJIĆ DOMIN, sin Ive

Dan i sat smrti: poljoprivrednik

Dan i sat sekcije: 14.9.1993.god.

Godine starosti:

1936

Odjel:

vanjski

17.9.1993.god.

Patološko-anatomska dijagnoza

VULNERA SCLOPETARIA THORACIS.

Strijelne rane prsnog koša.

ZAPISNIK SEKCIJE Br. 287/93. (Uzd. 1 - 18.)

Prezime i ime: LJUBIĆ MATO sin Jozin Godine starosti: 6.10.1923.
Zanimanje: poljoprivrednik Zdravstveni zavod: vanjski
Dan i sat smrti: 14. 09. 1993 godine Odjel:
Dan i sat sekcije: 17. 09. 1993 godine Secirao:

PATOLOŠKO-ANATOMSKA DIJAGNOZA

*Velikanecko oštećenje mozga, thoraxa
i jednog mišića.*

KLINICKI PODACI

- donesen iz Uzdelca -

Truplo:	duljina:	Mozak:	Srce:	L. bubreg
	težina:	Jetra:	Slezena:	D. bubreg
		L. pluća:	D. pluća:	

Sačuvano za muzej:

Pregledano histološki:

Z A P I S N I K
od 17. IX 1993. god.

sastavljen u Prosekturi Kliničkog bolničkog centra Split, prilikom vanjskog pregleda mrtvog tijela sad pok. LJUBIĆ MATE, sinu Jozе, koji je smrtno stradaо dana 14. IX 1993. godine u Uzdolu.

P r i s u t n i :

1. Mr.sc.dr. Šimun Andelinović, liječnik sudski vještak,
2. Prim.dr. Jakša Ivanović, liječnik sudski vještak,
3. Ivan Čapin, pomoćnik vještaka,
4. Boro Katavić, pomoćnik vještaka,
5. Mile Čondić, pomoćnik vještaka,
6. Ante Dadić, pomoćnik vještaka,
7. Milan Stamenov, pomoćnik vještaka,
8. Ivica Rubić, fotograf,
9. Željko Jović, fotograf,
10. Smilja Vuko, zapisničar
11. Nada Čapin, pomoćnica,
12. Alma Pavlić, pomoćnica,
13. Vera Bašić, pomoćnica,
14. Ankica Jelaska, pomoćnica

Liječnik vještak daje slijedeći : NALAZ I MIŠLJENJE

Na mrtvom tijelu nađe se svijetlo siva jaketa , zatim demper plavkastolilasti dugih rukava, žućkasta košulja zelena, zelena špalirka, samtane crne gaće, vunene bijele čarape, donje duge hlače i crne seljačke gumašice. Uz to se u džepovima nađe 57000 HRD, 100 DM i 1000 austrijskih šilinga, te vojna knjižica stara, džepni nožić i očenaši, te cigarete ronhil i upaljač.

Na hlačama se nađe smeđi kožni kaiš.

Mrtvo tijelo 165 cm visokog, srednje uhranjenog, starijeg muškarca.

Mrtvačka ukočenost na većini zglobova izgubljena a koža glave, vrata i donjih i gornjih ekstremiteta jako posmortalno truležno promjenjena, zelenkaste boje.

Glava je srednje velika, pravilna, kosa je prosijeda, dužine do 4 cm, oči su posmortalno promjenjene, nos pravilan, zubalo sanirano, vrat je srednje dug, nabijano pomičan, prani koš simetričan, trbuh ispod razine prsnog koša, roni i gornji ekstremiteti simetrični. Vanjsko spolovilo muškarca uredno.

Na mrtvom tijelu nađu se slijedeće ozljede.

Na prednjoj regiji sa stražnje strane u središnjoj liniji vidi se kružni rana promjera do 1 cm, oko kojeg se na arealu kože od 2 cm vidi tetovaža barutnim bojom. Što govori u prilog da se radi o ulaznoj strijelnoj rani, nastaloj iz blizine. Opisana rana nalazi se na 164 cm od razine stopala.

S prednje strane na korjenu nosa vidi se defekt vel. 3x4 cm, nepravilnih zvjezdolikih rubova u čijem dnu se nalazi defekt kosti i razmekšana mozgovina, koja po svojim karakteristikama odgovara izlaznoj strijelnoj rani.

Na 138 cm od razine stopala s lijeve strane prsnoga koša i na 2 cm ulijevo od središnje linije vidi se defekt vel. 3x2 cm, koja po svojim karakteristikama odgovara izlaznoj strijelnoj rani.

Na desnome kuku s vanjske strane na 74 cm od razine stopala vidi se defekt vel. 3x2 cm, s dijelom nagnječenim rubovima.

Isto tako vidi se i patološka pomičnost desne bedre.

Sa stražnje strane na prsnome košu na 144 cm od stopala vidi se defekt ovalna oblika, veličine do 2 cm s kontuzionim prstenom, koji se nalazi na 6 cm ulijevo od središnje linije koji po svojim karakteristikama odgovara ulaznoj strijelnoj rani, a na 134 cm od razine stopala vidi se kružni defekt koji je promjera do 1 cm a nalazi se na 8 cm od središnje linije i koji po svojim karakteristikama odgovara ulaznoj strijelnoj rani.

Na 100 cm od razine stopala s lijeve strane u lumbalnoj regiji i 10 cm udlijevo od središnje linije vidi se nepravilni defekt vel. 10x5 cm koji po svojim karakteristikama odgovara izlaznoj strijelnoj rani i na desnom gluteusu na 88 cm od razine stopala vidi se defekt vel. 6x7 cm koji po svojim karakteristikama odgovara izlaznoj strijelnoj rani s istiskivanjem tkiva prema vani.

Na lijevom skočnom zglobu s unutarnje strane vidi se defekt vel. 3x1 cm u čijem dnu se nalazi prijelom kostiju.

PATO ANATOMSKE DIJAGNOZE

Vulnera sclopetaria capitis, thoracis et extremitatum inferioris.

UZROK SMRTI

Vulnera sclopetaria capitis, thoracis et extremitatum inferioris cum laesione organum.

M I Š L J E N J E

Vanjskim pregledom mrtvog tijela utvrdi se da je pok. Mato Ljubić umro nasilnom smrću zbog zadobivenih strijelnih rana glave, prsnoga koša i donjih ekstremiteta. koje su bile takvih karakteristika da su dovele do smrtnog ishoda.

Vanjskim pregledom i obdukcijom nade se više ulaznih i više izlaznih strijelnih rana, koje su nastale djelovanjem projektila ispaljenog iz ručnog vatrenog oružja, dok je za posebno istaknuti rana na potiljku, koja je nastala djelovanjem projektila iz neposredne blizine i koja u svom kružnom arealu ima garežnih čestica, te se nastavlja u strijelni kanal koji prolazi kroz glavu i završava u izlaznoj strijelnoj rani na prednjoj strani glave na korjenu nosa. Opisana ozljeda zajedno sa strijelnim kanalom predstavlja cjelinu te je bila takvih karakteristika da je dovela do smrtnog ishoda.

Sve ostale opisane rane doprinjele su smrtnom ishodu.

Osim toga kod pokojnika Ljubić Mate jako su izražene posmortalne promjene.

Zapisničar

Liječnik vještak

01057233



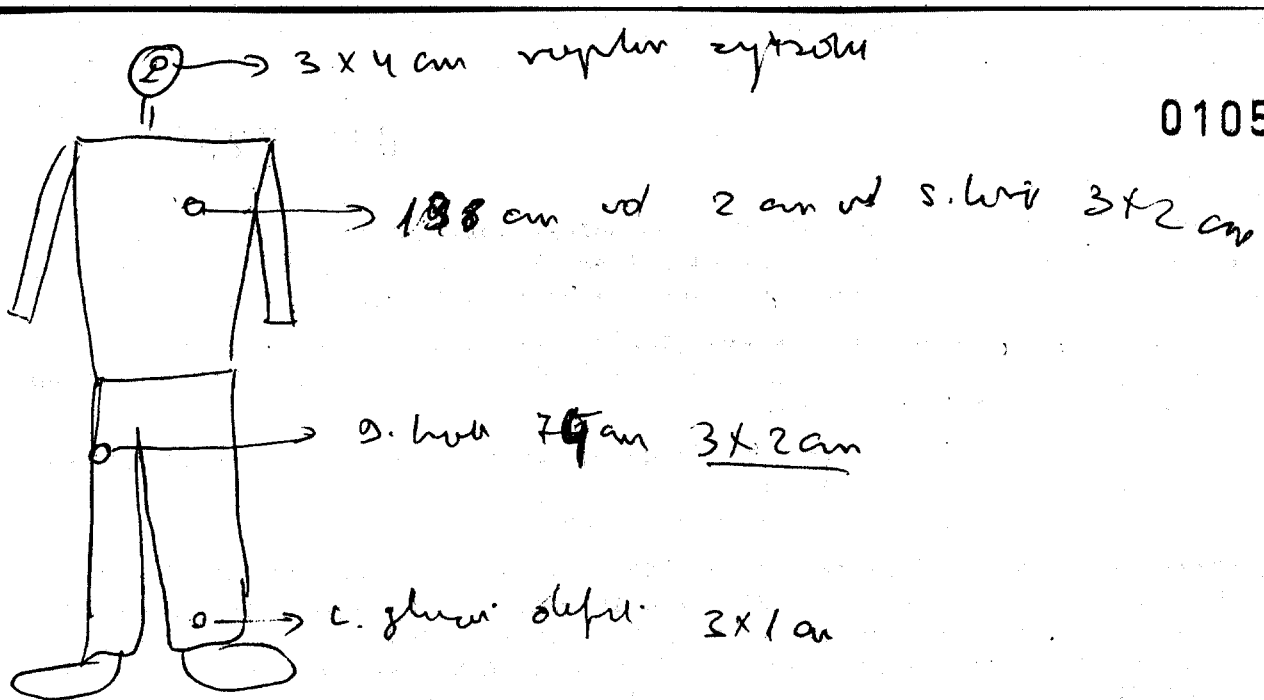

V. *chrys* *argenti*, *chlorini*
et *eximii* *i-furcata*

IZVJEŠTAJ O SEKCIJI BR. 284/93. (Uzdo1 18.)

Prezime i ime: LJUBIĆ MATO, sin Jozin

Godine starosti: 1923

01057234

Zanimanje: poljoprivrednik

Odjel: vanjski

Dan i sat smrti: 14.9.1993.god.

Dan i sat sekcije: 17.9.1993.god.

Patološko-anatomska dijagnoza

VULNERA SCLOPETARIA CAPITIS, THORACIS ET PEDIS SINISTRI.

Strijelne rane glave, prsnog koša, te lijevog stopala.

ZAPISNIK SEKCIJE Br. 286/93. (Uzdac 19.)

Prezime i ime: ZELIĆ MARIJA kći Jure Godine starosti: 12.09.1980.
Zanimanje: učenica Zdravstveni zavod: vanjski
Dan i sat smrti: 14. 09. 1993 godine
Dan i sat sekcije: 17.09.1993 godine Secirao:

PATOLOŠKO-ANATOMSKA DIJAGNOZA

Infarkt miokarda

KLINIČKI PODACI

- donesena iz Uzdača
(na drugom mjestu piše kći Jure)

Truplo:	duljina:	Mozak:	Srce:	L. bubreg
	težina:	Jetra:	Slezena:	D. bubreg
		L. pluća:	D. pluća:	

Sačuvano za muzej:

Pregledano histološki:

Sekcija br: 285/93.

Uzdol br (19)

Z A A P I S N I K
od 17. IX 1993. godine

sastavljen u Prosekturi Kliničkog bolničkog centra Split, prilikom pregleda mrtvog tijela sad pok. ZELIĆ MARIJE, kćeri Jure, koja je učenica, rod. 1980. godine.

P r i s u t n i

1. Mr.sc.dr. Šimun Andelinović, liječnik vještak
2. Prim.dr. Jakša Ivanović, liječnik vjšetak,
3. Ivan Čapin, pomoćnik vještaka,
4. Boro Katavić, pomoćnik vještaka,
5. Mile Čondić, pomoćnik vještaka,
6. Ante Dadić, pomoćnik vještaka
7. Milan Stamenov, pomoćnik vještaka
8. Ivica Rubić, fotograf
9. Željko Jović, fotograf
10. Smilja Vuko, zapisničar
11. Nada Čapin, pomoćnica
12. Alma Pavlić, pomoćnica
13. Verica Bašić, pomoćnica
14. Ankica Jelaska, pomoćnica

Liječnik vještak vrši vanjski pregled mrtvog tijela, te daje slijedeći:

N a l a z i m i š l j e n j e

Na mrtvom tijelu nađu se slijedeći odjevni predmeti: ljubičasta majica kratkih rukava, crne duge gaće, majica bijela na špaline, donje bijele gaćice. Osim toga

Mrtvo tijelo 180 cm visoke, srednje uhranjene mladje djevojčice. Mrtvačka ukočenost izražena u cijelosti. Koža je blijedo siva a na ledima i postrance vide se ljubičaste mrtvačke pjege, dok se na prednjim dijelovima tijela vide posmortalne promjene na koži tijela trbuha i donjih ekstremiteta.

Osim toga u ranama koje ima i na ustima vide se brojni crvi.

Glava je pravilna, duguljasta, kosa je smeđa, dužine do 15 cm, oči su smeđe, zamučene, zubalo je uredno.

Vrat je srednje dug, uobičajeno pomičan. Prsni koš simetričan, trbuh ispod razine prsnoga koša, donji i gornji ekstremiteti simetrični.

Vanjsko spolovilo djevojčice uredno.

Na mrtvom tijelu nalazimo slijedeće ozljede:

- Na lijevome oku vidi se krvni podljev s oguljotinama promjera do 5 cm, a isto tako i na licu s lijeve strane vidi se oguljotina kože s krvnim poodljevom promjera do 7 cm.

- Na mrtvom tijelu sa stražnje strane prsnoga koša na 134 cm od razine stopala i na 8 cm udesno od središnje linije vidi se kružni defekt promjera do 1 cm i na 139 cm od razine stopala i na 9 cm udeso od središnje linije vidi se ulazna

rana kružnoga oblika promjera do 1 cm.

Na prsnoj koži s lijeve strane sprijeda ispred lijeve pazušne jame, na 140 cm od razine stopala i 13 cm od ulijevo od središnje linije vidi se defekt vel. 10x5 cm koji po svojim karakteristikama odgovara izlaznoj strijelnoj rani.

P a t o a n a t o m s k e d i j a g n o z e

Haematoma et excoriations cutis regionis oculi lateris sinistri et faciei sinistri.

Vulnera sclopetaria thoracis.

U z r o k s m r t i

Vulnera sclopetaria thoracis cum laesione organum.

Strijelne rane prsnoga koša s oštećenjem organa.

M i š l j e n j e

Vanjskim pregledom utvrdi se da je imenovana Marija Zelić, kći Jure umrla nasilnom smrću, zbog zadobivenih strijelnih rana prsnoga koša, s posljedičnim oštećenjem organa, koje su bile takvih karakteristika da su dovele do smrtnog ishoda.

Vanjskim pregledom nade se krvni podljev i oguljotine na koži lijevoga oka i na licu s lijeve strane.

Sve opisane povrede predstavljaju cjelinu i čine laku tjelesnu povredu.

Osim toga nade se i dvije ulazne rane na stražnjoj strani prsnoga koša, koje su usko grupirane i po svojim karakteristikama odgovaraju ulaznim strijelnim ranama nastalim djelovanjem projektila ispaljenog iz ručnog vatrenog oružja a na prednjoj strani prsnoga koša s lijeve strane nade se izlazna rana vel. 10x5 cm, koja zajedno sa ulaznim strijelnim ranama čini cjelinu, te predstavljaju tešku i po život opasnu tjelesnu povredu, koja je bila takvih karakteristika da je u konkretnom slučaju dovela do smrtnog ishoda.

Zapisničar

Sudski vještak



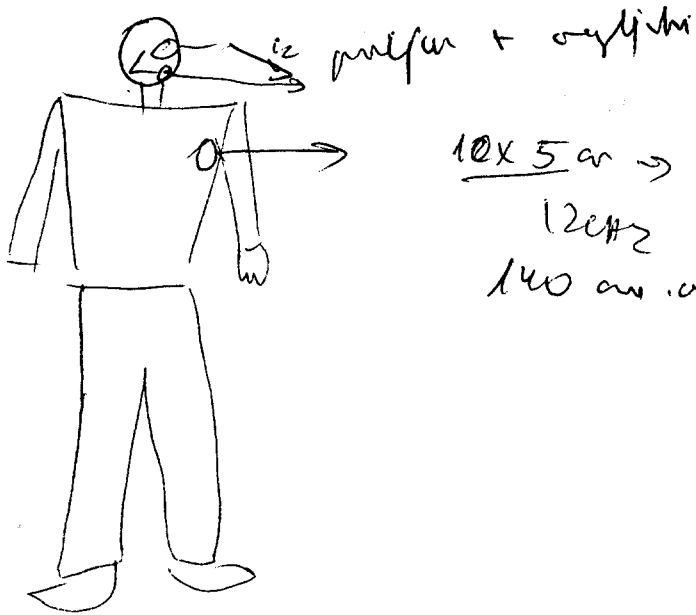

01057238

10x5 ar → pousse l'air
12cpz

140 cm. ar. sfo 13 cm c. l'air



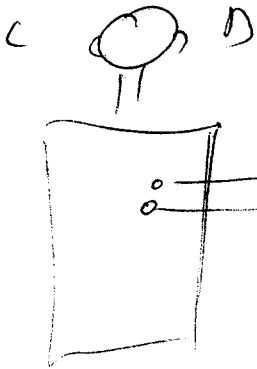

139 - 134-8

} VLRZ
φ du 1 cm

→ fumer et extirper oculi
sens et fumer

→ v. schyphus thummi tot.
~~et~~

v. schi plus en sur
organes

IZVJEŠTAJ O SEKCIJI BR. 285/93. (Uzdo1 19.)

01057239

Prezime i ime: ZELIĆ MARIJAKĆI Jure

Godine starosti: 1980

Zanimanje: učenica

Odjel: vanjski

Dan i sat smrti: 14.9.1993.god.

Dan i sat sekcije: 17.9.1993.god.

Patološko-anatomska dijagnoza

VULNERA SCLOPETARIA THORACIS.

Strijelne rane prsnog koša.

ZAPISNIK SEKCIJE Br. 286/93 (Uzdel 20.)

Prezime i ime: ZELENIKA IVAN sin. Matin Godine starosti: 1. 06. 1930.
Zanimanje: poljoprivrednik Zdravstveni zavod: vanjski
Dan i sat smrti: 14. 09. 1993 godine Odjel:
Dan i sat sekcije: 17. 09. 1993 godine Secirao:

PATOLOŠKO-ANATOMSKA DIJAGNOZA

*bulvar slobodan cirkulaciju, cirkulacija
et extremitatum*

KLINIČKI PODACI

- doneset iz Uzdel. -

Truplo:	duljina:	Mozak:	Srce:	L. bubreg
	težina:	Jetra:	Slezena:	D. bubreg
		L. pluća:	D. pluća:	

Sačuvano za muzej:

Pregledano histološki:

Z A P I S N I K

od 17. IX-1993. god.

sastavljen u Prosekturi Kliničkog bolničkog centra Split, prilikom pregleda mrtvog tijela sad pok. ZELENİKA IVANA, sina Mate, koji je rođen 1930 godine a smrtno stradao 14. IX 1993. godine

P r i s u t n i

1. Mr.sc.dr. Šimun Andelinović, liječnik vještak
2. Prim.dr. Jakša Ivanović, liječnik vještak
3. Ivan Čapin, pomoćnik vještaka,
4. Boro Katavić, pomoćnik vještaka
5. Mile Čondić, pomoćnik vještaka
6. Ante Dadić, pomoćnik vještaka
7. Milan Stamenov, pomoćnik vještaka
8. Ivica Rubić, fotograf,
9. Željko Jović, fotograf,
10. Smilja Vuko, zapisničar
11. Nada Čapin, pomoćnica
12. Alma Pavlić, pomoćnica
13. Verica Bašić, pomoćnica
14. Ankica Jelaska, pomoćnica

Liječnik vještak vrši pregled mrtvog tijela, te daje slijedeći:

N a l a z i m i š l j e n j e

Na mrtvom tijelu nađe se karirana plava košulja, kafeni kožni kaiš, jeans plave hlače, donje bijele duge muška hlače, smeđe čarape.

Mrtvo tijelo 173 cm visokog, jače uhranjenog, starijeg muškarca.

Mrtvačka ukočenost u cijelosti izgubljena.

Koža je zelenkastosiva s jako izraženim posmortalnim promjenama i ljuštenjem površnog epidermisa.

Glava je srednje velika, okruglasta, kosa je tamnosmeđa, dijelom prosijeda, oči su zamucene, sivkastosmeđe, zubalo je defektno, vrat je srednje dug, uobičajeno pomičan, prsni koš simetričan, trbuh iznad razine prsnoga koša, donji i gornji ekstremiteti simetrični, vanjsko spolovilo muškarca uredno, s tim što je jako napuhnuo s posmortalnim truležnim plinovima.

Na mrtvom tijelu nalazimo slijedeće ozljede:

8 desne strane sljepoočno na 8 cm od razine tjemena vidi se kružni defekt promjera do 1 cm, koji odgovara ulaznoj strijelnoj rani a s lijeve strane zatiljno tjemeno, na 3 cm od razine tjemena vidi se defekt promjera 4 cm, zvjezdolikog oblika, kroz koji prolazi mozgovina i koji odgovara izlaznoj strijelnoj rani. Na lijevoj strani ramenu nalazi se defekt promjera do 2 cm s gornje strane s istiskivanjem tkiva prema vani, koji odgovara izlaznoj strijelnoj rani.

Na trbuhu s desne strane nalazi se defekt promjera do 5 cm s istiskivanjem crijeva prema vani i na trbušnoj stijenci nade se s lijeve strane dva defekta promjera do 2,5 cm. Sva tri otvora odgovaraju izlaznim strijelnim ranama.

Na desnoj nadlaktici postranično i to u njenoj gornjoj trećini nade se okrugli defekt s kontuzionim prstenom koji odgovara ulaznoj strijelnoj rani, dok se na desnoj podlaktici nade nepravilni defekt promjera do 11 cm, nagnječenih rubova, oko kojeg se nade više defekata promjera do 3 cm.

Opisane ozljede odgovaraju izlaznoj strijelnoj rani te ulaznim strijelnim ranama desne podlaktice.

Na ledima u medijalnoj liniji, te na ledima s desne strane nade se dvije ulazne rane, promjera do 1 cm, a na desnoj natkoljenci s prednje strane nade se ulazna rana promjera do 1 cm s očuvanim kontuzionim rubom.

P a t o a n a t o m s k e d i j a g n o z e

Vulnus sclopetarium capitis.

Strijelna rana glave.

Vulnera sclopetaria thoracis et extremitatum inferioris.

Strijelne rane prsnog koša i donjih ekstremiteta.

U z r o k s m r t i

Vulnus sclopetarium capitis cum laesione cerebri.

Strijelna rana glave sa oštećenjem mozga.

M i š l j e n j e

Vanjskim pregledom utvrdi se da je Ivan Zelenika sin Mate, umro nasilnom smrću zbog zadobivenih strijelnih rana glave, s posljedičnim oštećenjem mozga.

Isto tako vanjskim pregledom nade se i veći broj ulaznih izlaznih strijelnih rana, koje su nastale djelovanjem projektila ispaljenog iz ručnog vatrenog oružja, te predstavljaju cjelinu i čine tešku i po život opasnu tjelesnu povredu, koja je doprinjela u konkretnom slučaju smrtnom ishodu.

Zapisničar

Liječnik vještak

$V_{UAC} - \phi 1 \text{ cm} \rightarrow$ složená sušička na 8 cm od kůže
 $12 \text{ cm} \phi 3,5 \text{ cm} \rightarrow$ od kůže 3 cm.
 zohřívá kůži $\rightarrow$

01057243



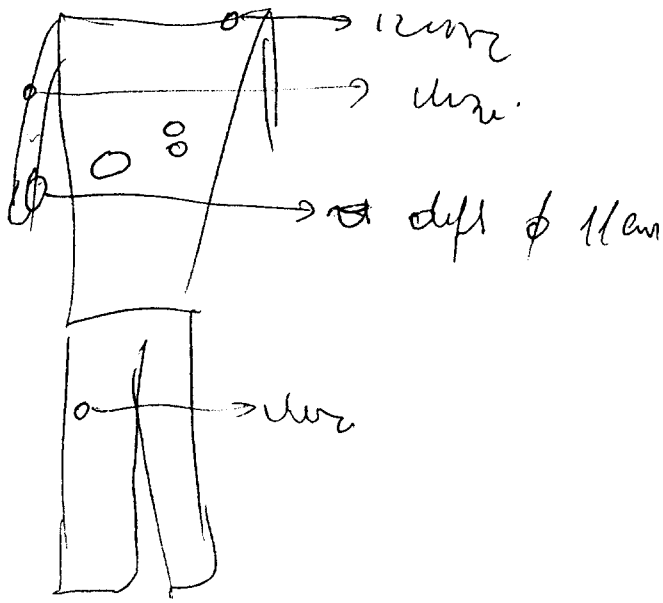

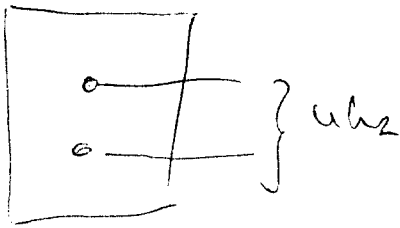

$\rightarrow V_{UAC}$ seřizování cívky ~~od~~
 $\rightarrow V_{UAC}$ seřizování kůže od
 ex. inflexion.

Vlastní seřizování cívky od
 kůže.

IZVJEŠTAJ O SEKCIJI BR. 286/93. (Uzdo1.20).

Prezime i ime: ZELENKA IVAN, sin Martina

Godine starosti: 1930 01057244

Zanimanje: poljoprivrednik

Odjel: vanjski

Dan i sat smrti: 14.9.1993.god.

Dan i sat sekcije: 17.9.1993.god.

Patološko-anatomska dijagnoza

VULNERA SCLOPETARIA CAPITIS, CORPORIS ET EXTREMITATUM.

Strijelne rane glave, tijela, te udova.

ZAPISNIK SEKCIJE Br. 287/93 (Uzdcl 21.)

Prezime i ime: RAJIĆ MIRA kći Jakova Godine starosti: 26.11.1938.
Zanimanje: domaćica Zdravstveni zavod: vanjski
Dan i sat smrti: 14. 09. 1993 godine Odjel:
Dan i sat sekcije: 17. 09. 1993 godine Secirao:

PATOLOŠKO-ANATOMSKA DIJAGNOZA

Vulvovaginitis atrophicus et abdominalis

KLINIČKI PODACI

- donesena iz Uzdel.-

Truplo:	duljina:	Mozak:	Srce:	L. bubreg
	težina:	Jetra:	Slezena:	D. bubreg
		L. pluća:	D. pluća:	

Sačuvano za muzej:

Pregledano histološki:

Sekcija br: 287/93.

Uzdol br. 21.

Z A P I S N I K

Od 17.IX 1993. god.

sastavljen u Prosekturi Kliničkog bolničkog centra Split, prilikom pregleda mrtvog tijela sad pok. RAJIĆ MARE, kćeri Jakova, rod. 1938 godine, po zanimanju domaćić, smrtno stradala dana 14. IX 1993. godine u Uzdolu.

P r i s u t n i :

1. Mr.sc.dr. Šimun Andelinović, liječnik vještak,
2. Prim. dr Jakša Ivanović, liječnik vještak,
3. Ivan Ćapin, pomoćnik vještaka,
4. Boro Katavić, pomoćnik vještaka,
5. Ante Dadić, pomoćnik vještaka,
6. Mile Čondić, pomoćnik vještaka,
7. Milan Stamenov, pomoćnik vještaka,
8. Ivica Rubić, fotograf,
9. Željko Jović, fotograf,
10. Smilja Vuko, zapisničar
11. Nada Ćapin, pomoćnica
12. Alma Pavlić, pomoćnica,
13. Verica Bašić, pomoćnica,
14. Ankica Jelaska, pomoćnica

Liječnik vještak vrši pregled mrtvog tijela, te daje sljedeći:

N a l a z i m i š l j e n j e

Na mrtvom tijelu nađe se plavi pleteni polover, ljubičasta majica dugih rukava, grudnjak bijele boje, crna suknja, smeđe hulahopke, crne ženske papuče.

Mrtvo tijelo 170 cm visoke, jače uhranjene starije žene.

Mrtvačka ukočenost u cijelosti izgubljena.

Koža je većim dijelom posmortalno promjenjena, zelenkaste boje. Posmortalne promjene su najjače izražene na glavi, vratu, trbuhu i donjim ekstremitetima.

Glava je srednje velika, pravilna, kosa je prosijeda, tamnosmeda, kosa je spletena u pletenice, oči su zamućene, sivkastosmede, zubalo je dijelom defektno a dijeom očuvano, vrat je srednje dug, uobičajeno pomičan, prsni koš simetričan, trbuh ispod razine prsnoga koša, donji i gornji ekstremiteti simetrični.

Na mrtvom tijelu nalazimo sljedeće ozljede:

Na desnoj strani trbuha na 103 cm od razine stopala i na 13 cm udesno od središnje linije, nađe se defekt kružnog oblika, promjera do 1 cm, koji po svojim karakteristikama odgovara ulaznoj strijelnoj rani.

Isto tako na trbuhu s lijeve strane na 91 cm od razine stopala i na 4 cm ulijevo od središnje linije vidi se defek kružnog oblika, promjera do 1 cm, koji odgovara ulaznoj strijelnoj rani.

S lijeve strane na 83 cm od razine stopala postranično, vidi se oguljotina dužine do 5 cm koja se nastavlja u defekt tkiva promjera do 9 cm i koja je

nastala tangencijalnim djelovanjem projektila, a nastavlja se strijelni kanal dužine do 5 cm, koji završava u defektu tkiva, promjera do 4 cm koji se nalazi gore i desno.

Isto tako iznad toga nalazimo dvije rane na lijevoj dojci, koje su međusobno povezane strijelnim kanalom i koje su nastale djelovanjem istog projektila.

Na leđima s lijeve strane na 121 cm od razine stopala i na 14 cm od središnje linije nalazi se defekt vel. 3x1,5 cm koji po svojim karakteristikama odgovara izlaznoj strijelnoj rani.

Na lijevom gluteusu sa stražnje strane u središnjoj liniji nalazi se rana vel. 2x1,5 cm koja po svojim karakteristikama odgovara izlaznoj strijelnoj rani.

P a t o a n a t o m s k e d i j a g n o z e

Vulnera sclopetaria corporis et extremitatum inferioris.

Strijelne rane tijela i donjih ekstremiteta.

M i š l j e n j e

Vanjskim pregledom utvrdi se da je imenovana Rajić Mara, kći Jakova, umrla nasilnom smrću zbog zadobivenih strijelnih rana po tijelu i donjim ekstremitetima.

Vanjskim pregledom nađu se tri ulazna strijelne rane i tri izlazne strijelne rane, te se zaključuje da se radi o tri prostrijela, koji su nastali djelovanjem projektila, ispaljenog iz ručnog vatrenog oružja.

Sve opisane ozljede čine cjelinu i predstavljaju tešku i po život opasnu tjelesnu povredu, koja je bila takvih karakteristika da je u konkretnom slučaju dovela do smrtnog ishoda.

Zapisničar

LIječnik vještak

01057248



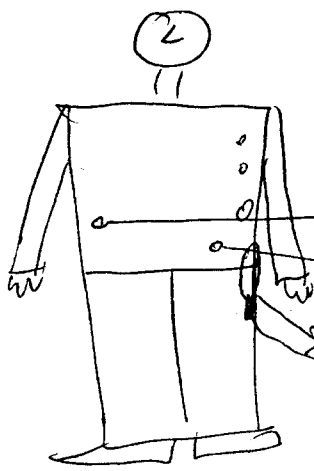

$\times 18 \text{ cm}$
 $\rightarrow \text{vkr} - 103 \rightarrow \text{A. Gm} \quad \phi 1 \text{ cm}$

$\rightarrow \text{vkr} \text{ cipi } 91 \times 4 \text{ cm.} \rightarrow \phi 1 \text{ cm.}$

83 cm *fupeciplu*
 $\rightarrow$ *kurur ozon na kurri i jidi kur*
hipu chym



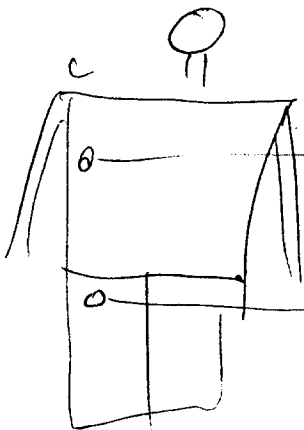

$\rightarrow 121. \text{ S. long} \rightarrow \text{S. long } 14 \text{ cm. od. long.}$
 $\text{vaki } 3 \times 1.5 \text{ cm}$

$\rightarrow 12 \text{ cm. stypu. ren}$

V. schylni ~~thara~~ anysi at
 ekstruon infumms.

IZVJEŠTAJ O SEKCIJI BR.^{287/93.} (Uzdo1 21.)

01057249

Prezime i ime: RAJIĆ MARA, kć1 Jakova

Godine starosti: 1938

Zanimanje: domaćica

Odjel: vanjski

Dan i sat smrti: 14.9.1993.god.

Dan i sat sekcije: 17.9.1993.god.

Patološko-anatomska dijagnoza

VULNERA SCLOPETARIA THORAVIS ET ABDOMINIS.

Strjelne rane prsnog koša i trbuha.

ZAPISNIK SEKCIJE Br. 288/93. (Uzdel 22.)

Prezime i ime: STOJANČIĆ SERAFINA Godine starosti: starija osoba
Zanimanje: domaćica Zdravstveni zavod:
Dan i sat smrti: 14. 09. 1993 godine Odjel:
Dan i sat sekcije: 17. 09. 1993 godine Secirao:

PATOLOŠKO-ANATOMSKA DIJAGNOZA

Vulnus sciatum apertum

KLINIČKI PODACI

- donesena iz Uzdel 22.-

Truplo:	duljina:	Mozak:	Srce:	L. bubreg
	težina:	Jetra:	Slezena:	D. bubreg
		L. pluće:	D. pluće:	

Sačuvano za muzej:

Pregledano histološki:

Sekcija br: 288/93.

Uzdol br (22)

Z A P I S N I K
od 17. IX 1993. god.

sastavljen u Prosekturi Kliničkog bolničkog centra Split, prilikom pregleda mrtvog tijela sad pok.STOJANOVIĆ SERAFINE, domaćice, koja je smrtno stradala 14. IX 1993. godine.

P r i s u t n i :

1. Mr.sc.dr. Šimun Andelinović, liječnik vještak,
2. Prim.dr. Jakša Ivanović, liječnik vještak,
3. Ivan Čapin, pomoćnik vještaka,
4. Boro Katavić, pomoćnik vještaka,
5. Mile Čondić, pomoćnik vještaka
6. Ante Dadić, pomoćnik vještaka,
7. Milan Stamenov, pomoćnik vještaka,
8. Ivica Rubić, fotograf,
9. Željko Jović, fotograf,
10. Smilja Vuko, zapisničar,
11. Nada Čapin, pomoćnica
12. Alma Pavlić, pomoćnica
13. Verica Bašić, pomoćnica
14. Ankica Jelaska, pomoćnica

Liječnik vještak vrši vanjski pregled mrtvog tijela i daje sljedeći:

N a l a z i m i š l j e n j e

Na mrtvom tijelu nađe se crna haljina sa žućkastim piknicama, crni dilet bez rukava, šarena marama, plave duge donje gaće, bijele kratke crne čarape, zatim bijelo smeđe čizmice i bijela potkošulja, te duge bijele donje gaće.

Mrtvo tijelo 162 cm visoke, srednje uhranjene, starije žene.

Mrtvačka ukočenost u cijelosti dobro izražena.

Koža blijedosiva a na leđima i postrance vide se brojne mrtvačke pjege.

Glava srednje velika, pravilna, kosa je prosijeda, dužine do 15 cm, spletena u rep, oči su zamučene, sivkastosmedkaste, zubalo je defektno, te se nade proteza gornja i donja.

Vrat je srednje dug, uobičajeno pomičan, prsni koš simetričan, trbuh ispod razine prsnoga koša, donji i gornji ekstremiteti su simetrični.

Vanjsko spolovilo žene uredno.

Na mrtvom tijelu nalazimo sljedeće ozljede.

Na zatiljnom dijelu glav eu središnjoj liniji na 2 cm od razine tjemena pa do 12 cm od razine tjemena, vidi se opsežni defekt vel. 10x3 cm, čiji su rubovi nagnječeni, zvjezdolikog oblika i u čijem dnu nalazimo prijelom kostiju svoda lubanje, te nalazimo nagnječenje mozgovine koja je dijelom razmekšana.

Osim toga pored ovog opisanog defekta čija je duža osovina od gore prema dolje, vidi se i jedan paralelni manji defek s lijeve strane zatiljno tjemeno, koji je

veliĉine 6x2 cm, u ĉijem dnu ne nalazimo defekt kosti a ĉiji su rubovi podliveni krvlju i oko kojeg u krunom dijelu nalazimo krvni podljev.

PATO ANATOMSKE DIJAGNOZE

Vulnera secata capitis, cum laesione cerebri.

M I Š L J E N J E

Vanjskim pregledom utvrdi se da je imenovana Serafina Stojanović umrla nasilnom smrću, zbog zadobivenih rana sjekotina na glavi, koje su dovele do oštećenja mozga.

Vanjskim pregledom na zatiljnom dijelu glave nađu se dvije rane koje imaju nagnječene rubove. Jedna je zvjezdolikog oblika i takve rane mogle su nastati jakim udarcem mehaniĉkog sredstva, koje osim oštrog dijela ima i tupe dijelove, kojim dolazi do gnjećenja okolnog tkiva.

Sve opisane ozljede ĉine cjelinu i predstavljaju tešku i po život opasnu tjelesnu povredu, koja je u konkretnom sluĉaju bila takvih karakteristika da je dovela do smrtnog ishoda.

Zapisničar

LIjeĉnik vještak



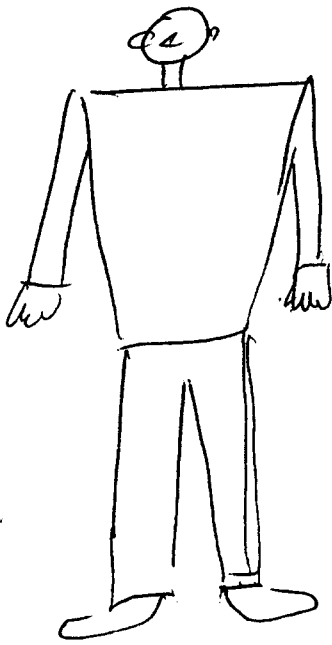

01057253



10 K7 an
~~measured~~

Dy. Ulmann sonder
cypis am bur
am

Prezime i ime: STOJANOVIĆ SERAFINA

Godine starosti: starija osoba

Zanimanje: domaćica

Odjel: vanjski

Dan i sat smrti: 14.9.1993.god.

Dan i sat sekcije: 17.9.1993.god.

Patološko-anatomska dijagnoza

VULNUS SECATUM CAPITIS.

Rana sjekotina glave.

ZAPISNIK SEKCIJE Br. 289/93. (Uzdol 23.)

Prezime i ime: RATKIĆ MARTIN Godine starosti: starija osoba
Zanimanje: poljoprivrednik Zdravstveni zavod:
Dan i sat smrti: 14. 09. 1993 godine Odjel:
Dan i sat sekcije: 17. 09. 1993 godine Secirao:

PATOLOŠKO-ANATOMSKA DIJAGNOZA

Vulnus sclopetarium thoracis
Amputatio traumatica auricular lateris utriusque

KLINIČKI PODACI

- donesen iz Uzdola.-

Truplo:	duljina:	Mozak:	Srce:	L. bubreg
	težina:	Jetra:	Slezena:	D. bubreg
		L. pluće:	D. pluće:	

Sačuvano za muzej:

Pregledano histološki:

01057256

Sekcija br: 289/93.

Uzdol br 23.

ZNA P I S N I K

od 17.IX 1993. god.

sastavljen u Prosekturi Kliničkog bolničkog centra Split, prilikom pregleda mrtvog tijela sad pok. RATKIĆ MARTINA, starijoj osobi, po zanimanju poljoprivrednik, koji je smrtno stradao dana 14. IX 1993. god.

P r i s u t n i :

1. Mr.sc.dr Šimun Andelinović, liječnik sudski vještak
2. Prim.dr. Jakša Ivanović, liječnik, sudski vještak
3. Ivan Čapin, pomoćnik vještaka
4. Boro Katavić, pomoćnik vještaka,
5. Mile Čondić, pomoćnik vještaka,
6. Ante Dadić, pomoćnik vještaka,
7. Milan Stamenov, pomoćnik vještaka,
8. Ivica Rubić, fotograf,
9. Željko Jović, fotograf,
10. Smilja Vuko, zapisničar,
11. Nada Čapin, pomoćnica
12. Alma Pavlić, pomoćnica
13. Verica Bašić, pomoćnica
14. Ankica Jelaska, pomoćnica

Liječnik vještak vrši pregled mrtvog tijela, te daje slijedeći:

N a l a z i m i š l j e n j e

Na mrtvom tijelu nalazimo kariranu jaknu, svijetloplavu košulju, bijelu majicu špalirku, crni kožni kaiš, sive duge hlače, bijele duge donje hlače, pletene bijele vunene čarape i gumene crne cipele.

Mrtvo tijelo 170 cm visokog, srednje uhranjenog, starijeg muškarca.

Mrtvačka ukočenost dijelom očuvana.

Koža je jako posmortalno promjenjena, zelenkasta, naročito na prsnom košu, vratu i donjim ekstremitetima. Glava je srednj evelika, pravilna, kosa je rijetka, sa izraženom čeonom čelavošću, prosijeda, svijetlo smeda, dužine do 7 , oči su zamučene, plavosive boje, zubalo je defektno, dok se promjene vide na uskama. Desna uška u cijelosti nedostaje, te lijeva uška nedostaje u svom većem dijelu, naročito u gornjem dijelu, dok je samo donji dio desne uške očuvan.

Vrat je srednje dug, uobičajeno pomičan, prsni koš simetričani, trbuh ispod razine prsnoga koša, donji i gornji ekstremiteti simetrični, vanjsko spolovilo muškarca uredno.

Na mrtvom tijelu osim opisanih ozljeda na uskama nade se i na 122 cm od razine stopala s desne strane u pazušnoj liniji defekt vel. 3x3 cm s dijelom očuvanim kontuzionim rubom na donjem rubu rane, koja po svojim karakteristikama odgovara ulaznoj strijelnoj rani.

Izlaznih strijelnih rana na mrtvom tijelu se ne nade.

Osim toga nalazi na njegovoj jakni udgovaraju defektima koji su nastali od projektila.

Uz mrtvo tijelo nade se i ručni sat.

P a t o - a n a t o m s k e d i j a g n o z e

Amputatio auriculae lateris utriusque.

Vulnus sclopetarium thoracis lateris dextril.

U z r o k s m r t i

Vulnu sclopetarium thoracis lateris dextri cum laesione organu.

M i š l j e n j e

Vanjskim pregledom utvrdi se da je imenovani Martin Ratkić umro nasilnom smrću, zbog zadobivene strijele rane prsnoga koša s desne strane sa posljedičnim oštećenjem organa.

Vanjskim pregledom nade se i amputirane obje uške s tim što je desna amputirana u cijelosti a lijeva je amputirana samo djelomično.

Vanjskim pregledom nade se i ulazna strijelna rana s desne strane prsnoga koša, kojoj je dijelom očuvan kontuzioni prsten i koja se nalazi u denoj aksilarnoj liniji na 122 cm od razine stopala, te prema karakteristikama rane radi se o ustrelu, koji je nastao djelovanjem projektila, ili više projektila.

Zapisničar

Liječnik vještak



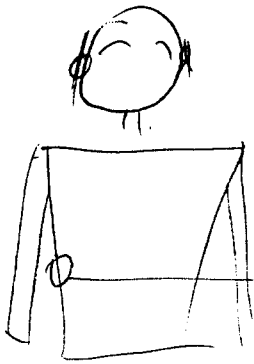

→ 128 cm - 3 x 3 A. lami

Ulusu shijiku wamu.

- Angulitor aumiclor det.
cibingam.

- ^{us} Schylmani thmi det.
dex.

→ Ulusu schylman thm det.
dextri. am
laxum organ

lami det mider.

IZVJEŠTAJ O SEKCIJI BR. 289/93. (Uzdo1 23.)

Prezime i ime: RATKIĆ MARTIN
Zanimanje: poljoprivrednik
Dan i sat smrti: 14.9.1993.god.
Dan i sat sekcije: 17.9.1993.god.

Godine starosti: 01057259
starija osoba
Odjel: vanjski

Patološko-anatomska dijagnoza

VULNUS SCLOPETARIUM THORACIS.

Strijelna rana prsnog koša.

AMPUTATIO TRAUMATICA AURICULAE LATERIS UTRIUSQUAE.

Traumatsko otrgnuće uške obostrano.

ZAPISNIK SEKCIJE Br. 290/93. (Uz ~~de~~ 1 24.)

Prezime i ime: Stojanović Ante sin Jozin
Godine starosti: 5. 03. 1920.
Zanimanje: poljoprivrednik Zdravstveni zavod:
Dan i sat smrti: 14. 09. 1993 g. Odjel: vanjski
Dan i sat sekcije: 17. 09. 1993 god. Secirao:

PATOLOŠKO-ANATOMSKA DIJAGNOZA

*bulbus sclopetaria thoracis, abdominis
et femoris dextra.*

KLINIČKI PODACI

- donesen iz Uzdale

Truplo:	duljina:	Mozak:	Srce:	L. bubreg
	težina:	Jetra:	Slezena:	D. bubreg
		L. pluće:	D. pluće:	

Sačuvano za muzej:

Pregledano histološki:

01057261

Sekcija br. 290/93.

Uzdol br. 24

IZVJEŠTAJ O POSREDOVANJU

od 17. IX 1993. god.

sastavljen u Prosekturi Kliničkog bolničkog centra Split, prilikom pregleda mrtvog tijela sad pok. STOJANOVIĆ ANTE, sinu Jozu, koji je smrtno stradao dana 14. IX 1993. god.

Prisutni :

1. Mr.sc.dr. Šimun Andelinović, liječnik vještak
2. Prim.dr. Jakša Ivanović, liječnik vještak
3. Ivan Čapin, pomoćnik vještaka,
4. Boro Katavić, pomoćnik vještaka
5. Mile Čondić, pomoćnik vještaka
6. Ante Dadić, pomoćnik vještaka
7. Milan Stamenov, pomoćnik vještaka,
8. Ivica Rubić, fotograf,
9. Željko Jović, fotograf,
10. Smilja Vuko, zapisničar
11. Nada Čapin, pomoćnica
12. Alma Pavlić, pomoćnica
13. Verica Baršić,
14. Ankica Jelaska, pomoćnica

Liječnik vještak vrši pregled mrtvog tijela, te daje sljedeći:

Nalaz i mišljenje

Na mrtvom tijelu nade se karirana košulja dugih rukava, donje pave duge hlače, bijele pletene čarape.

Mrtvo tijelo 172 cm visokog, jače uhranjenog, starijeg muškarca. Mrtvačka ukočenost u cijelosti izgubljena.

Koža je blijedosiva a na vratu i prsnome košu vide se jake posmortalne promjene, te je koža na tim mjestima zelenkastosivkasta.

Glava je srednje velika, pravilna, kosa je sijeda, sa izračenom čeonom ćelavošću. Oči su zamucene, sivkastosmede, zubalo je u cijelosti defktno a brkovi prosijedi, dužine do 1 cm.

Vrat je srednje dug, uobičajeno pomičan, prsni koš simetričan, trbuh ispod razine prsnoga koša, donji i gornji ekstremiteti simetrični.

Na mrtvom tijelu nađu se sljedeće ozljede.

U predjelu prsnoga koša, na 132 cm od razine stopala i 5 cm udesno od središnje linije vidi se defekt promjera do 1,3 cm koji po svojim karakteristikama odgovara ulaznoj strijelnoj rani, te s desne strane prsnoga koša na 125 cm od razine stopala i na 13 cm od središnje linije vidi se ulazna rana promjera do 1 cm s kontuzionim prstenom.

Na desnom ramenu postranično vidi se defekt promjera do 1,5 cm s istiskivanjem tkiva prema vani.

Na lijevoj strani trbuha na 87 cm od razine stopala i na 5 cm ulijevo od središnje linije vidi se kružni defekt promjera do 1 cm koji odgovara ulaznoj strijelnoj rani koja se nastavlja u strijelni kanal koji završava u izlaznoj strijelnoj rani na lijevom kuku na 77 cm od razine stopala i koja je vel. 10x7 cm.

Na leđima s lijeve strane na 132 cm od razine stopala i na 10 cm ulijevo od središnje linije vidi se defekt nepravilnog oblika vel. 3x1,5 cm, koji po svojim karakteristikama odgovara izlaznoj strijelnoj rani.

Na desnoj natkoljenci na 50 cm od razine stopala s prednje strane vidi se ulazna strijelna rana promjera do 1 cm s kontuzionim rubom u središnjoj liniji a postranično na desnoj natkoljenici vidi se izlazna rana promjera do 2 cm s istiskivanjem tkiva prema vani, koja je smještena više postranično a 54 cm od razine stopala.

P a t o - a n a t o m s k e d i j a g n o z e

Vulnera sclopetaria corporis extremitatum superioris et inferioris.

U z r o k s m r t i

Vulnera sclopetaria corporis cum laesionem organum.

Strijelne rane tijela s oštećenjima organa.

M i š l j e n j e

Vanjski pregledom utvrdi se da je Ante Stojanović sin Joze umro nasilnom smrću zbog zadobivenih strijelnih rana tijela sa posljedičnim oštećenjem organa.

Vanjskim pregledom nadu se četiri ulazne strijelne rane i četiri izlazne strijelne rane, što gotovi u prilog da je imenovani zadobio četiri prostrijelne rane, koje su nastale djelovanjem četiri projektila ispaljenog iz ručnog vatrenog oružja i koje su dovele do oštećenja tkiva i unutrašnjih organa, te su bili takvih karakteristika da su u konkretnom slučaju doveli do smrtnog ishoda.

Zapisničar

LIječnik vještak

01057263



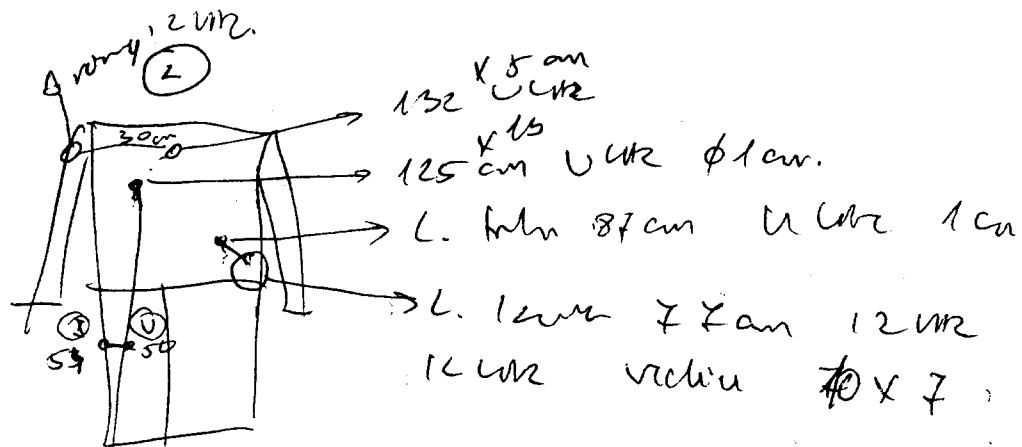

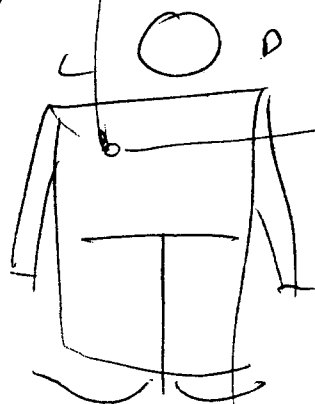

132 x 10 - (C) Crotch 3 x 1.5

9. When
4, 2, 2

V. Schylni cupri, ~~exhumer~~
superior at cupri.

IZVJEŠTAJ O SEKCIJI BR. 290/93 (Uzdo1 24.)

01057264

Prezime i ime: STOJANOVIĆ ANTE, sin Jozin

Godine starosti: 1920

Zanimanje: poljoprivrednik

Odjel: vanjski

Dan i sat smrti: 14.9.1993.god.

Dan i sat sekcije: 17.9.1993.god.

Patološko-anatomska dijagnoza

VULNERA SCLOPETARIA THORACIS, ABDOMINIS ET FEMORIS DEXTRI.

Strijelne rane prsnog koša, trbuha, te desne nadkoljenice.

ZAPISNIK SEKCIJE Br. 291/93. (Uzd. 25.)

Prezime i ime: RATKIĆ KATA žena Martina Godine starosti: starija osoba
Zanimanje: domaćica Zdravstveni zavod:
Dan i sat smrti: 14. 09. 1993 god. Odjel: vanjski
Dan i sat sekcije: 17. 09. 1993 god. Secirao:

PATOLOŠKO-ANATOMSKA DIJAGNOZA

*Vulva, pelvis abdominis, thoracis et
extremities superiorum*

KLINIČKI PODACI

- donesena iz Uzda

Truplo:	duljina:	Mozak:	Srce:	L. bubreg
	težina:	Jetra:	Slezena:	D. bubreg
		L. pluća:	D. pluća:	

Sačuvano za muzej:

Pregledano histološki:

01057266

Sekcija br: 291/93.

Uzdol br. 25.

Z A P I S N I K
od 17.IX 1993. god.

sastavljen u Prosekturi Kliničkog bolničkog centra Split, prilikom pregleda mrtvog tijela sad pok. RATKIĆ KATE, žene Martina, po zanimanju domaćici koja je smrtno stradala dana 14. IX 1993. godine u Uzdolu.

P r i s u t n i

1. Mr.sc.dr. Šimun Andelinović, liječnik vještak,
2. Prim.dr. Jakša Ivanović, liječnik vještak,
3. Ivan Čapin, pomoćnik vještaka,
4. Boro Katavić, pomoćnik vještaka,
5. Mile Čondić, pomoćnik vještaka,
6. Ante Dadić, pomoćnik vještaka,
7. Mialn Stamenov, pomoćnik vještaka,
8. Ivica Rubić, fotograf,
9. Željko Jović, fotograf,
10. Smilja Vuko, zapisničar
11. Nada Čapin, pomoćnica
12. Alma Pavlić, pomoćnica
13. Verica Bašić, pomoćnica
14. Anica Jelaska, pomoćnica

Liječnik vještak vrši pregled mrtvog tijela, te daje slijedeći:

N a l a z i m i š l j e n j e

Na mrtvom tijelu nade se crni ogrtač bez rukava, crna pregača, bijela haljina koja je dijelom izvezena plavocrvenim vezom oko vrata, donje bijele gaće s narančastim prugama, bijele platnene čarape, crne gumene cipele.

Mrtvo tijelo 162 cm visoke, jače uhranjene starije žene.

Mrtvačka ukočenost u cijelosti izgubljena.

Koža je blijedosiva, a na prsnom košu i trbuhu, te leđima jako izražene truležne zelenkastosičkaste promjene.

Glava je srednje velika, kosa je svijetlosmeđa, dužine do 50 cm, spletena u dvije pletenice, a oči su sivozelenkaste, zubalo u cijelosti defektno, vrat srednje dug, uobičajeno pomičan, prsni koš simetričan, trbuh iznad razine prsnoga koša, donji i gornji ekstremiteti simetrični, vanjsko spolovilo žene uredno.

Od ozljeda na mrtvom tijelu s desne strane glave nalazimo opsežnu ranu, vel. 18x15 cm u čijem dnu nalazimo prijelome kostiju lica a koja započinje s desne strane na jagodici, gdje se u tom dijelu nalaze nakupine barutnih čestica i najvjerojatnije se radi o ozljedi nastaloj djelovanjem projektila iz apsolutne blizine. Sva tkiva i kosti usmjerene su od naprijed prema vani.

Na prednjoj strani prsnoga koša u središnjoj liniji na 120 cm od razine stopala nalazi se izlazna strijelna rana vel. 4x2,5 cm, s istakivanjem tkiva prema vani.

Na lijevome ramenu s prednje strane nalazimo kružni defekt promjera do 1 cm, koji odgovara ulaznoj strijelnoj rani a izlaznu strijelnu ranu nalazimo na

stražnjoj strani lijevojga ramena vel. 4x1,5 cm.

Sa stražnje strane na leđima, na 139 cm od razine stopala i u središnjoj liniji vidi se defekt promjera do 1,5 cm s izraženim kontuzionim rubom, koji po svojim karakteristikama odgovara ulaznoj strijelnoj rani i može se povezati izlaznom strijelnom ranom na prednjoj strani prsnoga koša.

Na desnoj šaci vide se ulazna i izlazna strijelna rana koje su međusobno udaljene 5 cm, te se radi o tangencijalnom prostrelu kroz desnu šaku.

P a t o a n a t o m s k e d i j a g n o z e

Vulnus sclopetarim capitis.

Strijelna rana glave.

Vulnera sclopetaria thoracis et extremitatum superioris.

Strijelna rana prsnoga koša i gornjih ekstremiteta.

U z r o k s m r t i

V u l n u s s c l o p e t a r i u m c a p i t i s , c u m l a e s i o n e c e r e b r i .

Strijelna rana glave s oštećenjem mozgovine.

Mišljenje

Vanjskim pregledom utvrdi se da je imenovana Ratkić Kata, umrla nasilnom smrću zbog zadobivene strijelne rane glave sa posljedičnim oštećenjem mozga.

Vanjskim pregledom nađe se opsežni defekt kože, potkožnog tkiva, kostiju sa oštećenjem i razemkšanjem mozgovine, koji se nalazi s desne strane glave a započinje na desnoj jagodičnoj kosti, gdje unutar defekta nalazimo tetažu barutnim česticama. Opisani defekt veličine je 18x15 cm i nastao je djelovanjem projektila iz apsolutne blizine, te je bio takvih karakteristika da je u konkretno slučaju doveo do smrtnog ishoda.

Osim toga nađu se i ulazne strijelne rane na leđima, te na lijevom ramenu, te strijelne rane na prednjoj strani prsnoga koša i na lijevom ramenu.

Sve opisane strijelne rane nastale su djelovanjem projektila ispaljenog iz ručnog vatrenog oružja te su sve opisane ozljede doprinjele smrtnom ishodu.

Osim toga kao uzgredni nalaz nađu se ulazna i izlazna strijelna rana na desnoj šaci, koje predstavljaju tangencijalni prostrijel kroz desnu šaku.

Zapisničar

LIječnik vještak



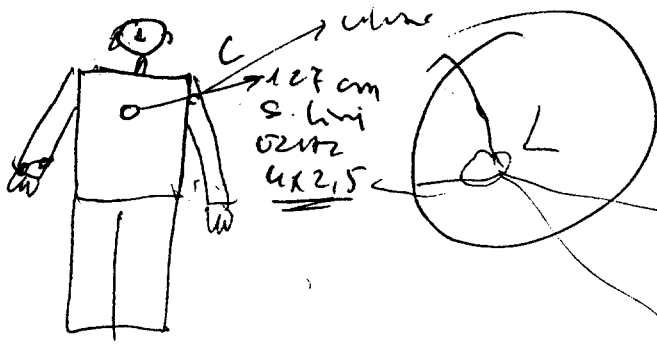

01057268

Defekt -> radius 18x15 cm
 there from
 brachycephalic



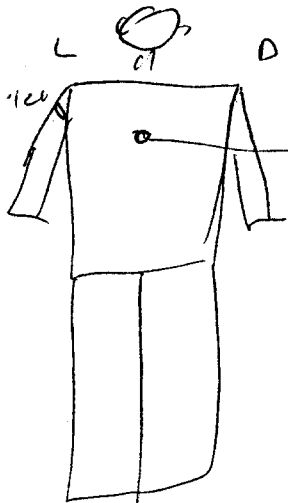

139 - S. longi -

A. pluri

U. V. Schyni aperti

U. V. Schyni thinnus et
 rursu extrinse tot. Sygn.

U. S. V. Schyni aperti
 lorum cerebrum

IZVJEŠTAJ O SEKCIJI BR.291/93 (Uzdol 25.)

01057269

Prezime i ime: RATKIĆ KATA, žena Martina

Godine starosti: starija osoba

Zanimanje: domaćica

Odjel: vannjski

Dan i sat smrti: 14.9.1993.god.

Dan i sat sekcije: 17.9.1993.god.

Patološko-anatomska dijagnoza

VULNERA SCLOPETARIA CAPITIS, THORACIS ET EXTREMITATUM SUPERIORUM.

Strijelne rane glave, prsnog koša i gornjih ekstremiteta.

ZAPISNIK SEKCIJE Br. 292/93 (Uzdel 26.)

Prezime i ime: Stojanović Anica žena
Zanimanje: domaćica here
Dan i sat smrti: 14. 09. 1993 god. mjesto:
Dan i sat sekcije: 17. 09. 1993 god. Secirao:
Godine starosti: 4. 11. 1949.
Zdravstveni zavod: vanjski

PATOLOŠKO-ANATOMSKA DIJAGNOZA

Vulva sclerotica capitis, thoracis et cruris dextri.

KLINICKI PODACI

- donesena iz Uzdel.-
kći Stipe

Truplo:	duljina:	Mozak:	Srce:	L. bubreg
	težina:	Jetra:	Slezena:	D. bubreg
		L. pluće:	D. pluće:	

Sačuvano za muzej:

Pregledano histološki:

01057271

Sekoja br: 292/93.

Uzdol br. 26.

Z A P I S N I K

od 17. IX 1993. god.

sastavljen u Prosekturi Kliničkog bolničkog centra Split, prilikom pregleda mrtvog tijela sad pok. STOJANOVIĆ ANICE, žene Pere, koja je smrtno stradala dana 14. IX 1993. godine u Uzdolu.

P r i s u t n i :

1. Mr.sc.dr. Šimun Andelinović, liječnik vještak
2. Prim.dr. Jakša Ivanović, liječnik vještak,
3. Ivan Čapin, pomoćnik vještaka,
4. Boro Katavić, pomoćnik vještaka,
5. Ante Dadić, pomoćnik vještaka,
6. Mile Čondić, pomoćnik vještaka,
7. Milan Stamenov, pomoćnik vještaka,
8. Ivica Rubić, pomoćnik vještaka,
9. Željko Jović, pomoćnik vještaka,
10. Smilja Vuko, zapisničar
11. Nada Čapin, pomoćnica
12. Alma Pavlić, pomoćnica
13. Verica Bašić, pomoćnica
14. Ankica Jelaska, pomoćnica

Liječnik vještak vrši vanjski pregled mrtvog tijela, te daje sljedeći:

N a l a z i m i š l j e n j e

Na mrtvom tijelu nalazimo crni pleteni polover, šarenu vestu dugih rukava, donji tanki kombine na tirake, bijele ženske gaćice, nallon čarape svijetle boje, pletene bijele čarape, crne gumene cipele, te naušnice od žutog metala sličnog zlatu.

Mrtvo tijelo 164 cm visoke, jače uhranjene starije žene.

Mrtvačka ukočenost u cijelosti izgubljena.

Koža je blijedosiva a u predjelu glave i vrata jako izražene posmortalne promjene, te je koža zelenkaste boje.

Glava je većim dijelom deformirana, te se području cijelog zatiljka, prednjeg čeonog dijela, te tjemeno i zatiljno nađe defekt kože, potkožnog tkiva i kostiju, te mozgovina u cijelosti nedostaje a u šupljini glave vide se brojni crvi. Rubovi opsane rane su jako posmortalno promijenjeni, a na nosnicama i ustima nalaze se brojni crvi.

Isto tako u predjelu lijeve strane lica vidi se kružni defekt, promjera do 1 cm s kontuzionim prstenom i s tetažom barutnim česticama, koje se nalaze u promjeru do 1,5 cm. Radi se o ulaznoj strijelnoj rani iz relativne blizine.

Vrat je srednje dug, uobičajeno pomičan, prsni koš je simetričan, donji i gornji ekstremiteti simetrični, trbuh ispod razine prsnoga koša, vanjsko spolovilo žene uredno.

Na prsnom košu s prednje strane desno na 115 cm od razine stopala i na 13 cm udesno od središnje linije nade se defekt kože, potkožnog tkiva, promjera do 1,5 cm, koji po svojim karakteristikama odgovara izlaznoj strijelnoj rani.

Na ledima na 112 cm od stopala i na 4 cm ulijevo od središnje linije vidi se ulazna strijelna rana promjera do 1 cm.

Na desnoj potkoljenici postranično vidi se opsežni defekt tkiva promjera do 10 cm, bez vitalne reakcije, koji odgovara rani nastaloj zbog ujeda životinja, najvjerojatnije sitnih glodavaca.

Ispod opisanog defekta nade se i strijelna rana promjera do 1,5 cm s slabo očuvanim kontuzionim prstenom.

P a t o a n a t o m s k e d i j a g n o z e

Vulnus sclopetarium capitis.

Strijelna rana galve.

Vulnus sclopetarium thoracis,

Strijelna rana prsnog koša.

Vulnus morsum cruris lateris dextri.

Ujedi žitoginja na desnoj potkoljenici.

Vulnus sclopetarium cruris lateris dextri.

Strijelna rana desne potkoljenice.

U z r o k s m r t i

Vulnus sclopetarium capitis cum laesione cerebri.

Strijelna rana glave sa oštećenjem mozga.

M i š l j e n j e

Vanjskim pregledom utvrdi se da je imenovana Stojanović Anica, umrla nasilnom smrću zbog strijelne rane glave, sa oštećenjem mozga.

Vanjskim pregledom na licu s lijeve strane nade se ulazna strijelna rana koja je nastala djelovanjem projektila ispaljenog iz ručnog vatrenog oružja iz relativne blizine, te se nastavlja u strijelni kanal i završava u izlaznoj strijelnoj rani tjemenozatiljno u opsežnom defektu kože, potkožnog tkiva i kostiju.

Opisane ozljede čine cjelinu i predstavljaju tešku tjelesnu po život opasnu povredu, koja je bila takvih karakteristika da je dovela do smrtnog ishoda.

Vanjskim pregledom nadu se i ulazna strijelna rana sa stražnje strane na ledima lijevo, te izlazna strijelna rana na prsnom košu s desne strane.

Opisane ozljede predstavljaju cjelinu te čine prostrel kroz prsni koš i nastale su djelovanjem projektila ispaljenog iz ručnog vatrenog oružja.

Na desnoj potkoljenici nade se i strijelna rana, te rane koje su nastale ugrizima životinja, najvjerojatnije sitnih glodavaca.

Zapisničar

LIječnik vještak

→ depth of 10 cm + cm
 → above some R. Glaser



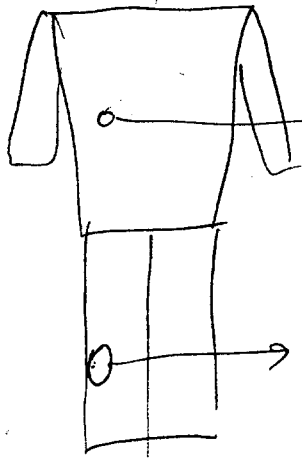

→ 1.5 cm . 115 x 13 cm

(12 cm)

01057273

→ ϕ 10 cm

(V. more cm. lt. dya)



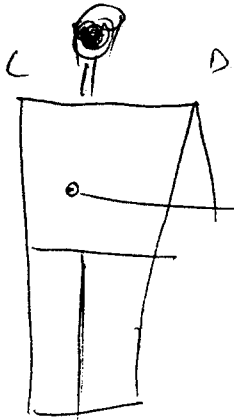

→ 112 x 4 - cm ϕ 1 cm
 cm

→ Valves ^{sol.} V. cephalis

→ V. sol. thumi

→ Valves ~~more~~ cm. lt. dya

u.s. u.us sol. cephalis can
 having curvature.

Prezime i ime:

Zanimanje: STOJANOVIĆ ANICA, žena Pere

Dan i sat smrti: domaćica

14.9.1993.god.

Dan i sat sekcije:

17.9.1993.god.

Godine starosti: 1949

Odjel: vanjski

Patološko-anatomska dijagnoza

VULNERA SCLOPETARIA CAPITIS, THORACIS ET CRURIS DEXTRI.

Strjelne rane glave, prsnog koša, te desne potkoljenice.

ZAPISNIK SEKCIJE Br. 293/93. (Uzd. 27.)

Prezime i ime: STOJANVIĆ FRANJO Godine starosti: 6. el. 1916.
Zanimanje: poljoprivrednik Zdravstveni zavod: vanjski
Dan i sat smrti: 14. 09. 1993 god. Odjel:
Dan i sat sekcije: 17. 09. 1993 godi. Secirao:

PATOLOŠKO-ANATOMSKA DIJAGNOZA

bulusio neoplasma thoracis

KLINIČKI PODACI

✕ donesen iz Uzdača

Truplo:	duljina:	Mozak:	Srce:	L. bubreg
	težina:	Jetra:	Slezena:	D. bubreg
		L. pluće:	D. pluće:	

Sačuvano za muzej:

Pregledano histološki:

01057276

Sekcija br: 293/93.

Uzdol br.(27)

Z A P I S N I K

od 17.IX 1993. god.

sastavljen u Prosekturi Kliničkog bolničkog centra Split, prilikom pregleda mrtvog tijela sad pok. STOJANOVIĆ FRANJE, rod. 1916 godine, poljoprivredniku iz Uzdola.

P r i s u t n i

1. Mr.sc.dr. Šimun Andelinović, liječnik vještak,
2. Prim.dr. Jakša Ivanović, liječnik vještak,
3. Ivan Čapin, pomoćnik vještaka,
4. Boro Katavić, pomoćnik vještaka,
5. Mile Čondić, pomoćnik vještaka,
6. Ante Dadić, pomoćnik vještaka,
7. Milan Stamenov, pomoćnik vještaka,
8. Ivica Rubić, fotograf,
9. Željko Jović, fotograf,
10. Smilja Vuko, zapisničar
11. Nada Čapin, pomoćnica
12. Alma Pavlić, pomoćnica
13. Verica Bašić, pomoćnica,
14. Ankica Jelaska, pomoćnica

Liječnik vještak vrši pregled mrtvog tijela, i daje slijedeći

N a l a z i m i š l j e n j e

Na mrtvom tijelu nade se plavi polover bez rukava, svijetlo siva košulja dugih rukava, bijela majica bez rukava, sive hlače samtane s plavim tregerima, te duge bijele gaće i na nogama bijele vunene čarape.

U džepovima se nadu naočale, 390 DM, 22 000 HRD, pisma, novčanik i kemijska olovka, te naočale svedkaste bez stakla.

Mrtvo tijelo 172 cm visokog, srednje uhranjenog, starijeg muškarca.

Mrtvačka ukočenost većim dijelom izgubljena na velikim zglobovima. Koža je blijedo siva, na ledima i postrance nadu se brojne mrtvačke pjege.

Glava je srednje velika, pravilna, kosa je prosijeda, dužine do 7 cm, sa izraženom čeonom čelavošću. Oči su zamucenice, sivkastoplavkaste, zubalo je defektno a brkovi dužine do 4 cm.

Vrat srednje dug, uobičajeno pomičan, prsni koš simetričan, trbuh ispod razine prsnoga koša, donji i gornji ekstremiteti simetrični.

Od znakova za raspoznavanje nade se istetovirani znak na desnoj podlaktici u obliku srca i križa.

Na mrtvom tijelu nadu se slijedeće ozljede:

S lijeve strane prsnoga koša, na 112 cm od razine stopala u prednjoj aksilarnoj liniji, te na 120 cm od razine stopala u stražnjoj aksilarnoj liniji, te na 130 cm od razine stopala u lijevoj pazušnoj jami, te na 143 cm od razine stopala na desnom ramenu nalaze se ulazne strijelne rane, promjera do 1 cm.

Sve opisane ulazne strijelne rane grupirane su na jednom uskom području, te su nastale ulaskom projektila i fazi relativnog mirovanja tijela.

Na desnoj strani prsnoga koša na 113 cm od razine stopala u stražnjoj aksilarnoj liniji vidi se defekt vel. 3x2 cm, koji po svojim karakteristikama odgovara izlaznoj strijelnoj rani i na 135 cm od razine stopala u desnoj pazušnoj jami vidi se opsežni defekt vel. 10x10 cm, koji odgovara izlaznoj strijelnoj rani.

Na 145 cm od razine stopala s desne strane vrata vidi se defekt 7x3 cm oko kojeg se nalazi nekrotično područje, te odgovara izlaznoj strijelnoj rani.

Na desnom ramenu postranično na 135 cm od razine stopala vidi se defekt vel. 3x3 cm sa istiskivanjem tkiva prema vani, koji odgovara izlaznoj strijelnoj rani.

PATO ANATOMSKE DIJAGNOZE

Vulnera sclopetaria thoracis cum laesionem organum.

M I Š L J E N J E

Vanjskim pregledom utvrdi se da je imenovani Stojanović Franjo, umro nasilnom smrću, zbog zadobivenih strijelnih rana prsnoga koša, koje su dovele do oštećenja organa.

Vanjskim pregledom nadu se četiri ulazne rane i četiri izlazne rane, pa se može zaključiti da se radi o četiri prostrijela, koja su nastala djelovanjem projektila iz ručnog vatrenog oružja, te da su ulazne strijelne rane grupirane s lijeve strane prsnoga koša s izlazne strijelne rane s desne strane prsnoga koša.

Sve opisane strijelne rane čine cjelinu, te predstavljaju tešku i po život opasnu tjelesnu povredu, koja je bila takvih karakteristika da je dovela do smrtnog ishoda.

Osim toga kod pokojnika su nađene i srednje izražene truležne promjene.

Zapisničar

LIječnici vještaci



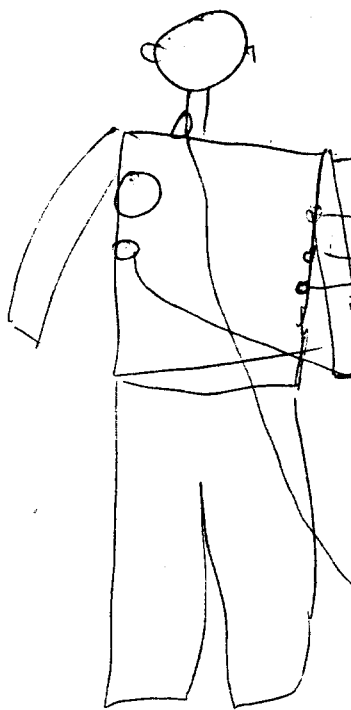

01057278

→ 143 cm D. vent VLTZ

→ 132 cm p. vent VLTZ

→ 120 cm S. Humeri VLTZ

→ VLTZ P. Humeri VLTZ

112 cm ϕ 1 cm.

→ 120 cm 13 cm 3x2 cm S. Humeri

→ 135 cm p. vent 10x10
120 cm

→ 145 cm 7x3 cm

VLTZ
D. Humeri

→ C. vent 135 cm 120 cm
3x3

[V. Schyns ~~et al~~ Thunberg

IZVJEŠTAJ O SEKCIJI BR. 293/93.(Uzdol 27).

Prezime i ime: STOJANOVIĆ FRANJO

Godine starosti: 1916

01057279

Zanimanje: poljoprivrednik

Odjel: vanjski

Dan i sat smrti: 14.9.1993.god.

Dan i sat sekcije: 17.9.1993.god.

Patološko-anatomska dijagnoza

VULNERA SCLOPETARIA THORACIS.

Strijelne rane prsnog koša.